

資料 2-2 結核感染後 6 週のカニクイザルを用いた MOT 皮内接種試験
(投与 72 時間後の投与部位の状況)



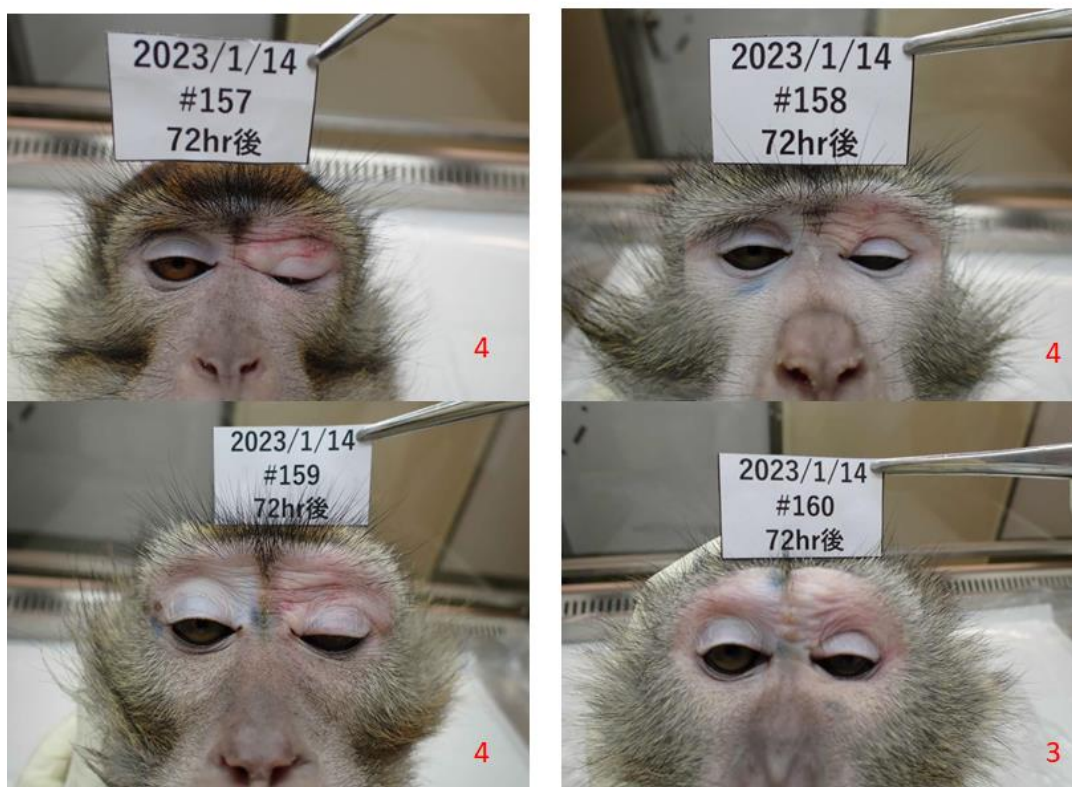

結核感染ザルの MOT 皮内接種試験の実際の写真。赤色の数字は判定値。

左上、右上、左下の 3 頭は赤みと腫れ、さらに眼瞼下垂が認められ陽性と判定された。

右下は擬陽性と判定された。