異常臓器の写真の収集(山口県の猟友会)

イノシシ 14-210 2014/11/22 ♀ 75kg 125cm

肝臓に結節



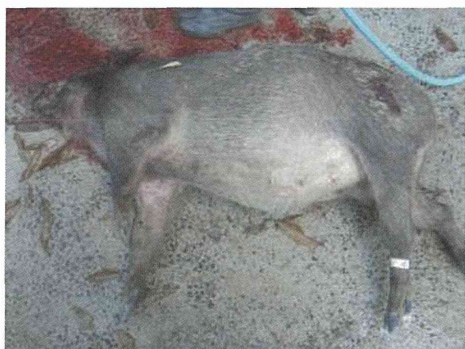

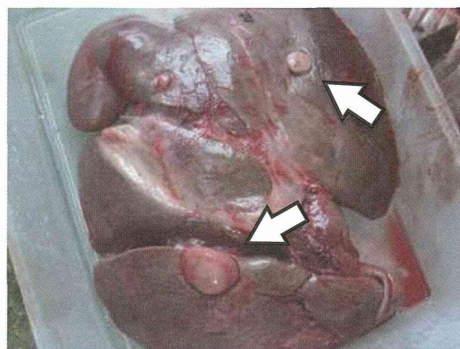

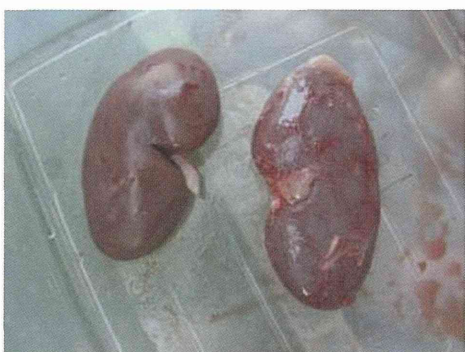

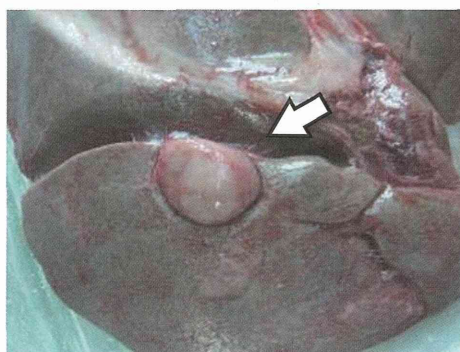

異常臓器の写真の収集(山口県の猟友会)

イノシシ 14-211 2014/11/22 ♀ 65kg 128cm

肝臓に結節



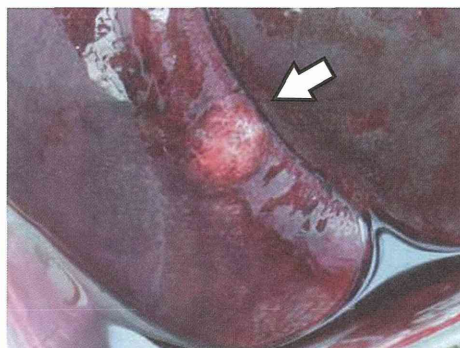

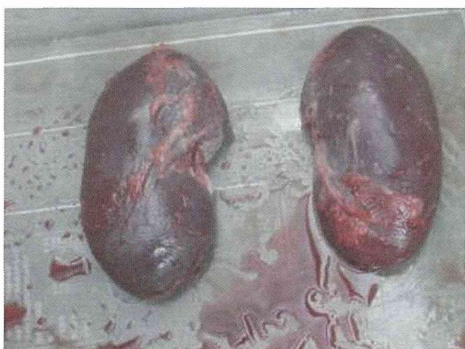

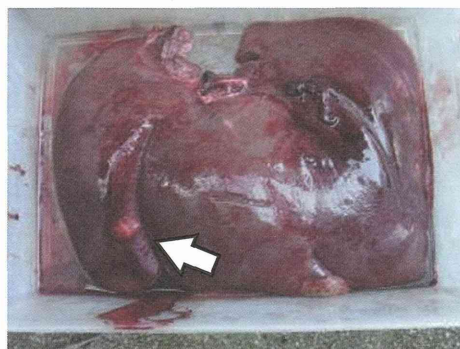

異常臓器の写真の収集(山口県の猟友会)

イノシシ 14-225 2014/12/13 ♀ 70kg 140cm

肝蛭



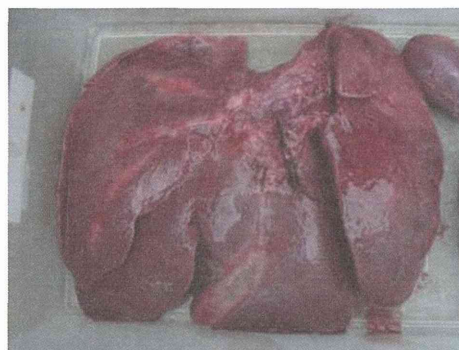

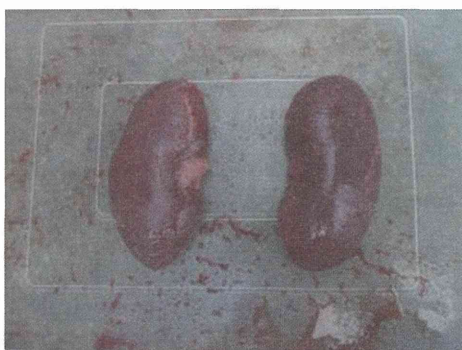

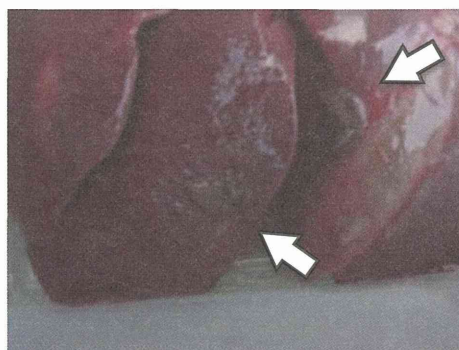

異常臓器の写真の収集(山口県の猟友会)

イノシシ 14-227 2014/12/13 ♂ 20kg 120cm

肝臓に結節



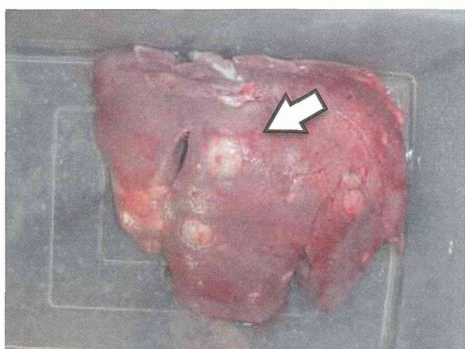

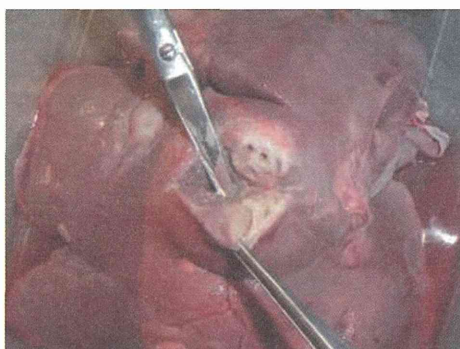

異常臓器の写真の収集(山口県の猟友会)

シカ 14-258 2015/2/21 ♀ 45kg 145cm

肝臓に結節



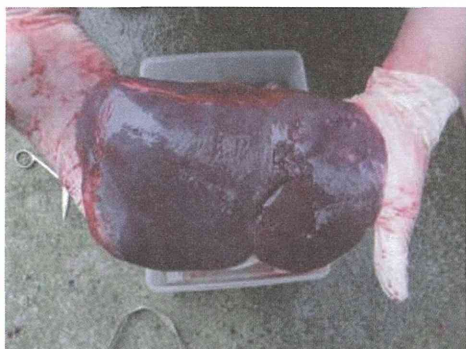

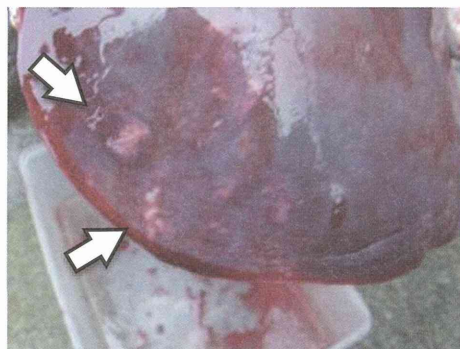

異常臓器の写真の収集(山口県の猟友会)

シカ 14-259 2015/2/21 ♂ 55kg 150cm

肝蛭、肝臓に結節



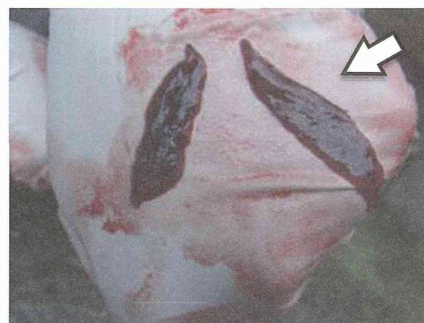

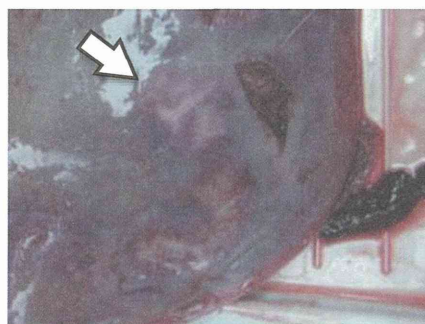

異常臓器の写真の収集(山口県の猟友会)

イノシシ 14-260 2015/2/21 ♀ 60kg 125cm

肝蛭



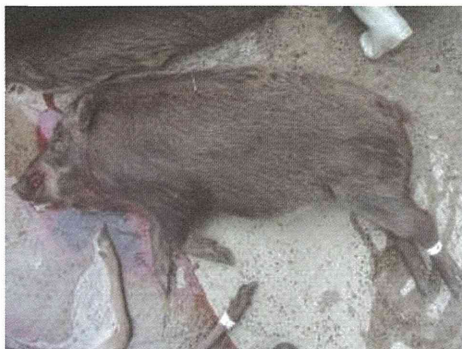

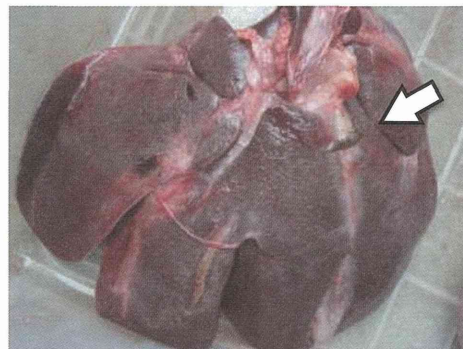

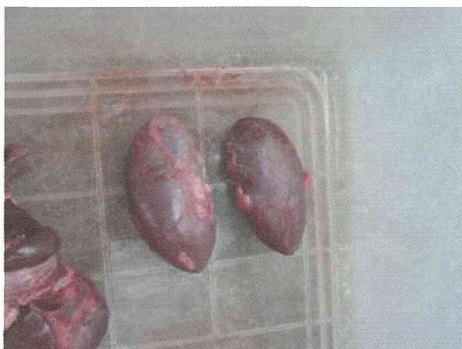

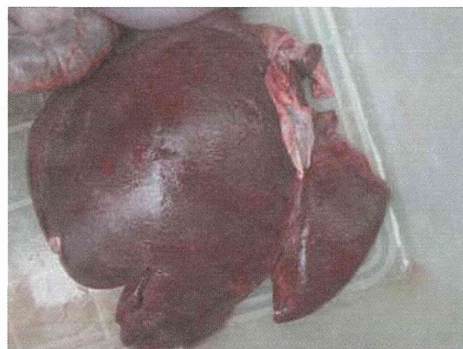

異常臓器の写真の収集(山口県の猟友会)

イノシシ 14-265 2015/3/7 ♂ 27.3kg 101cm

腎臓病変、肝臓に結節



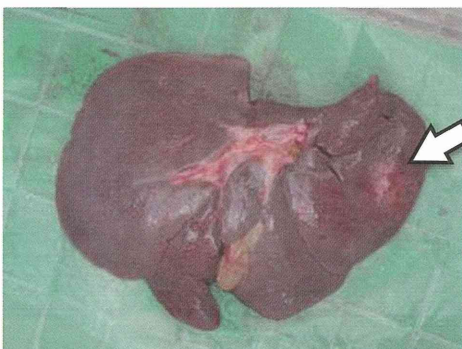

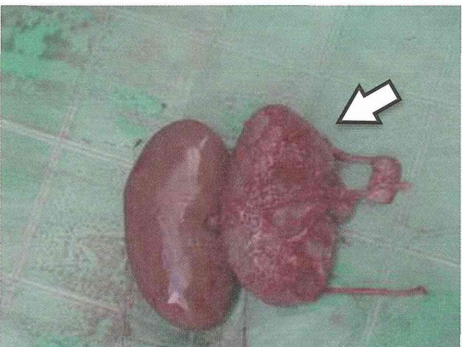

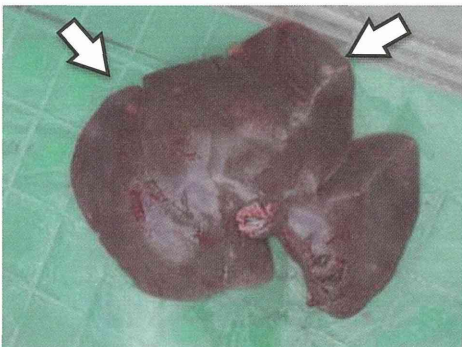

異常臓器の写真の収集(山口県の猟友会)

イノシシ 14-267 2015/3/7 ♂ 23kg 86cm

肝臓に結節



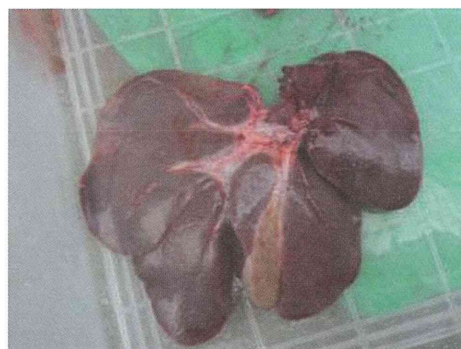

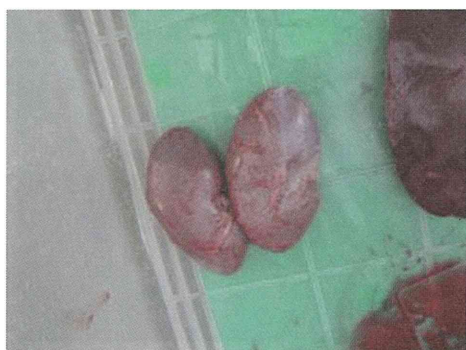

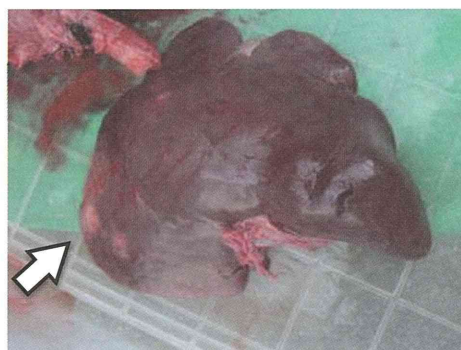

異常臓器の写真の収集(山口県の猟友会)

イノシシ 14-278 2015/3/21 ♀ 40kg 103cm

肝蛭



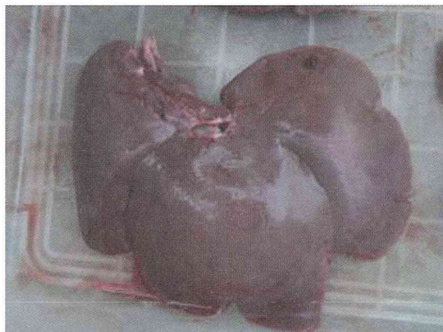

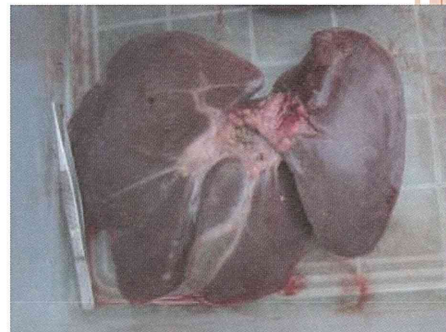

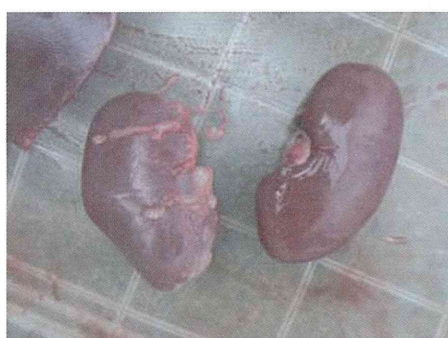

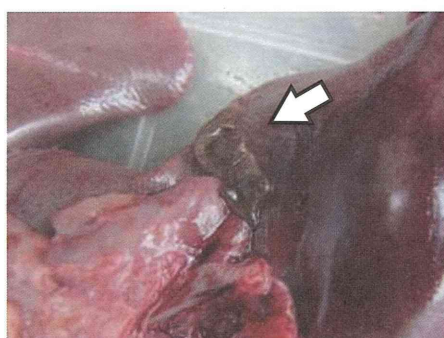

異常臓器の写真の収集(山口県の猟友会)

シカ 14-280 2015/3/21 ♂ 50kg 135cm

肝蛭



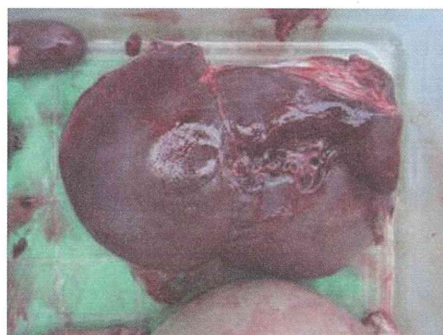

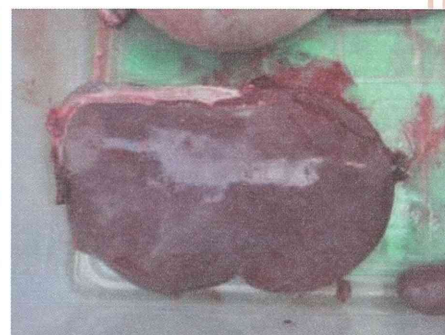

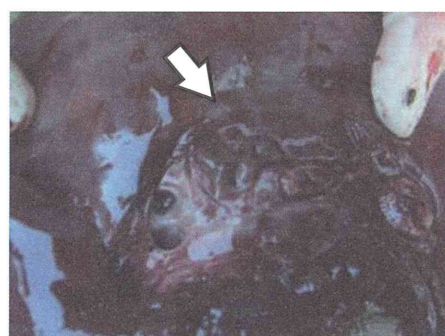

異常臓器の写真の収集(山口県の猟友会)

シカ 15-10 2015/4/11 ♀ 25kg 100cm

肝蛭



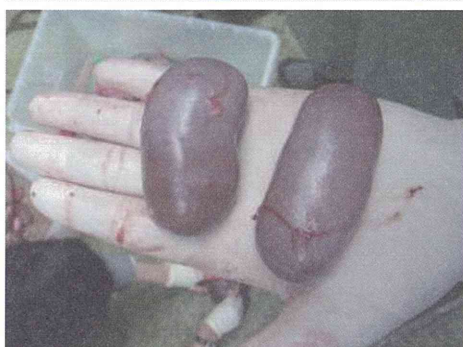

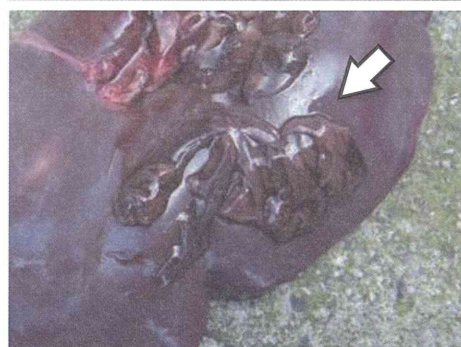

異常臓器の写真の収集(山口県の猟友会)

シカ 15-11 2015/4/11 ♀ 40kg 120cm

腎虫



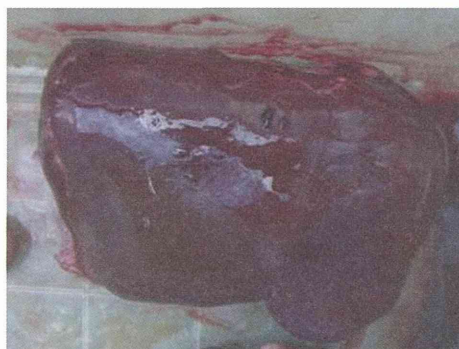

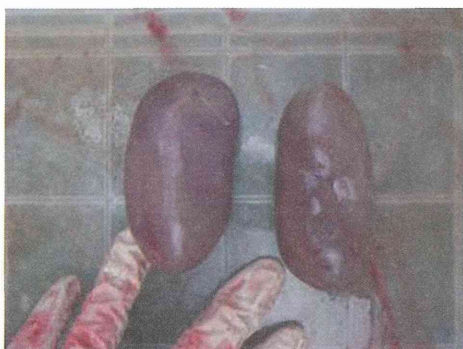

異常臓器の写真の収集(山口県の猟友会)

イノシシ 15-21 2015/5/23 ♂ 85kg 130cm

腎臓病変



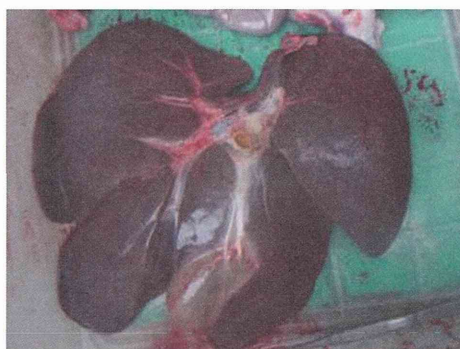

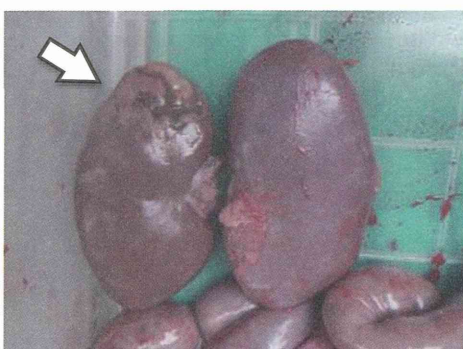

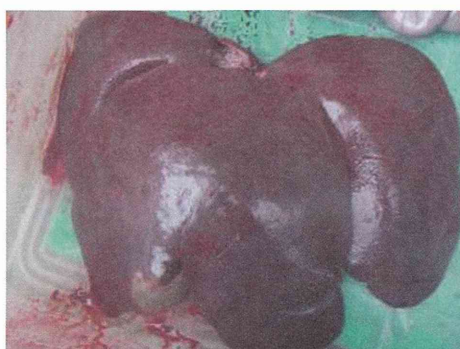

異常臓器の写真の収集(山口県の猟友会)

イノシシ 15-36 2015/6/13 ♀ 55kg 124cm

腎臓病変



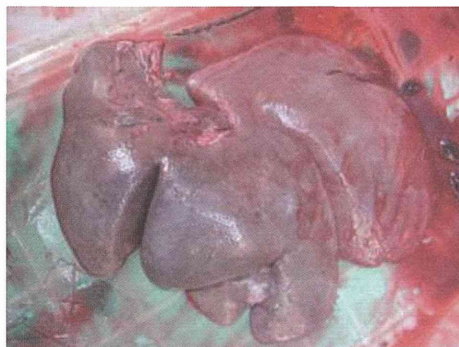

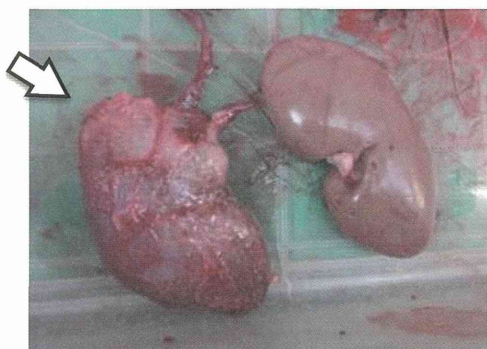

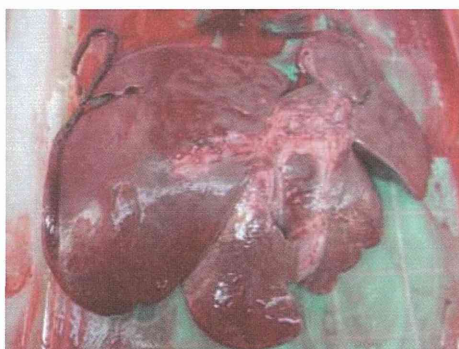

異常臓器の写真の収集(山口県の猟友会)

シカ 15-37 2015/6/13 ♂ 70kg 144cm

肝臓に結節



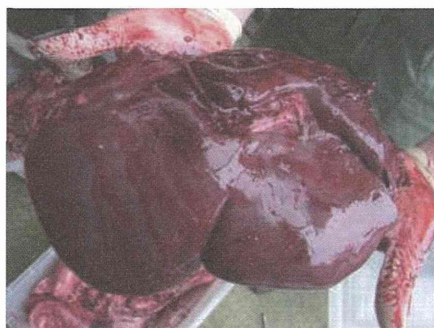

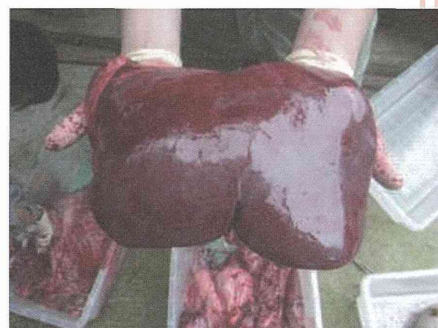

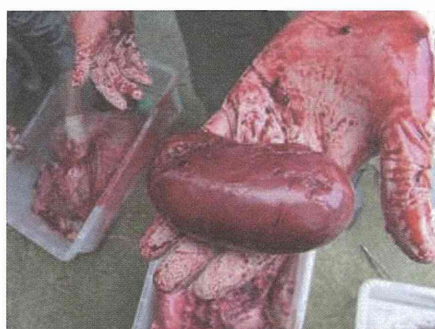

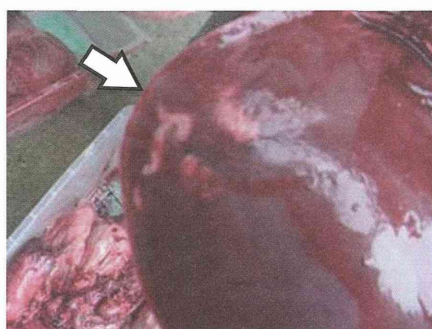

異常臓器の写真の収集(山口県の猟友会)

イノシシ 15-46 2015/7/4 ♀ 25kg 100cm

腎臓病変



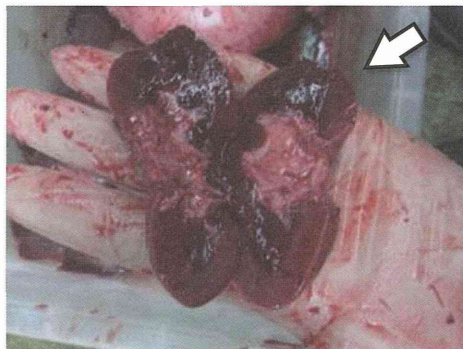

異常臓器の写真の収集(山口県の猟友会)

シカ 15-49 2015/7/4 ♂ 45kg 120cm

肝臓に結節



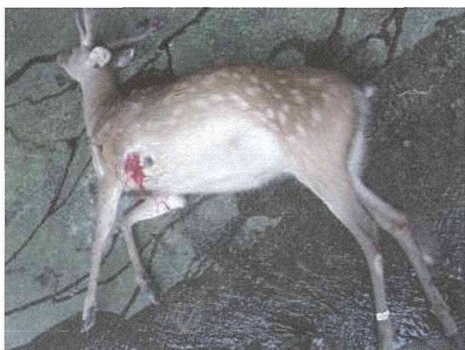

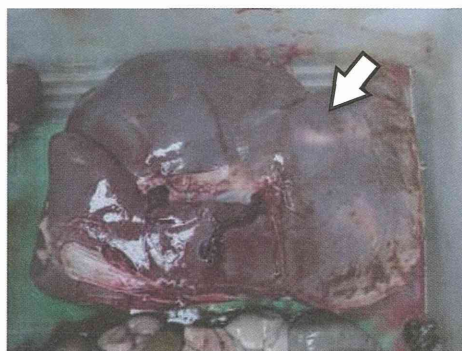

異常臓器の写真の収集(山口県の猟友会)

イノシシ 15-53 2015/7/25 ♀ 45kg 115cm

腎臓病変



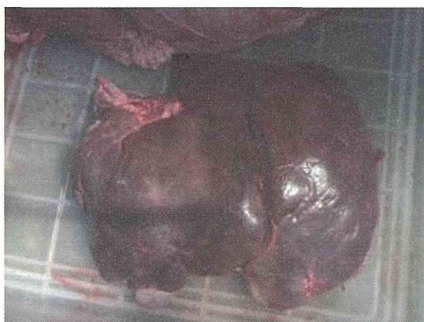

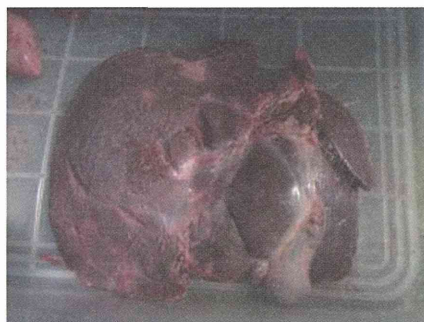

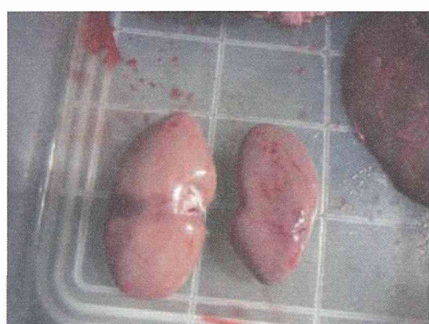

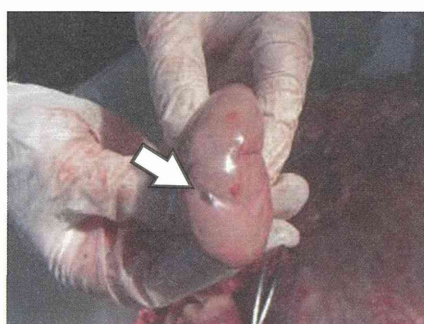

異常臓器の写真の収集(山口県の猟友会)

イノシシ 15-58 2015/8/22 ♂ 60kg 135cm

肝臓に結節

