

201434017A

厚生労働科学研究費委託費
医療機器開発推進研究事業

在宅医療に応用可能な簡易型
眼底観察装置の開発

平成 26 年度 委託業務成果報告書

業務主任者 角田 和繁

平成 27(2015)年 3 月

委託業務成果報告書への標記について

委託業務に係る成果報告書の表紙裏に、次の標記を行うものとする。

本報告書は、厚生労働省の科学研究委託事業による委託業務として、武田純三（国立病院機構東京医療センター）が実施した平成26年度「在宅医療に応用可能な簡易型眼底装置の開発（契約書第1条で定めた委託業務題目）」の成果を取りまとめたものです。

厚生労働科学研究費委託費
医療機器開発推進研究事業

在宅医療に応用可能な簡易型
眼底観察装置の開発

平成 26 年度 委託業務成果報告書

業務主任者 角田 和繁

平成 27 (2015) 年 3 月

目 次

I. 委託業務成果報告書（総括）

在宅医療に応用可能な簡易型眼底観察装置の開発

角田和繁

II. 委託業務成果報告書（業務項目）

試作機のデザインおよび製作

大島 進

III. 学会等発表実績

IV. 研究成果の刊行物・別刷

I . 委託業務成果報告書（総括）

在宅医療に応用可能な簡易型眼底観察装置の開発

業務主任者 角田和繁 東京医療センター臨床研究センター視覚研究部長

研究要旨： 社会の高齢化に伴い糖尿病網膜症、加齢黄斑変性症、緑内障など、失明の恐れのある眼科疾患の早期発見、治療がますます重要視されている。しかし、詳細な眼科的検査には様々な種類の検査機器が必要不可欠であり、病院および診療所以外で主要な検査を正確に行うことは困難である。

一方、在宅での介護・診療が必要な高齢者が増加するのに伴い、診療所において適切な通院検査・治療を受けることができなくなる高齢者は今後さらに増加していくものと考えられる。実際に、これまで外来通院していた患者が在宅医療に移行したため、それ以降、眼科的検査や治療の機会が失われているケースは頻繁に生じている。上記の主要疾患の診察において、とくに重要なのが眼底検査である。通常眼底検査は、倒像型眼底観察鏡および非接触前置レンズを組み合わせて行われるが、操作に熟練を要し、眼科医以外が行うことは困難である。

我々は、在宅医療の現場において眼科的な技術を持たずとも眼底を詳細に記録することができる簡便な眼底観察装置を開発し、実際の在宅医療現場での応用を目指す。

研究代表者、トーマコーポレーションおよびトラステック社と共同で、観察光源と対物レンズを一体化した新規の眼底観察器具を開発中である。これを用いると、眼科医以外でも熟練を要さずに詳細な眼底観察を行うことができる。また本機器にアタッチメントを装着することで、簡易な眼底カメラの機能を持たせることができる。これにより、在宅医療用のみならず遠隔医療用の検査機器として使用することも可能となる。

H26 年度には、患者眼底を観察する場合に行う構成（システム）を光学的に検証出来る実験装置を作製し、光学的シミュレーションを行ったうえで、1次試作機的设计をおこなった。

研究代表者：

東京医療センター 角田和繁：

研究総括。操作性・画質確認等の確認。
臨床応用の実施。

研究分担者：

株式会社トーマコーポレーション

大島進：マネジメントおよびデザイン、
電気設計、光学設計およびメカ設計。

A. 研究目的

社会の高齢化に伴い、失明の恐れのある眼科疾患（糖尿病網膜症、加齢黄斑変性症、緑内障等）の管理はますます重要性を増し

ている。これらの診断・治療には専門機関における眼科的検査が不可欠である。

なかでも眼底検査は最重要な検査であるが、現行の眼底検査法には熟練を要し、在宅の現場において眼科医以外が行うことは困難である。本研究では、在宅医療の現場において、誰もが簡単に眼底観察をすることができる簡便な眼底観察装置の新規開発・応用を目指す。これにより、遠隔診断による質の高い診断や必要に応じた治療も可能となり、在宅医療を受ける高齢者の Quality of Life を向上させることができる。

従来までの一般的な機器の操作方法は、患者眼前で対物レンズを保持し、さらにもう片手で光源を保持し、両者の角度、距離を様々な位置に変えて眼底観察を行うというものである。これは世界的にも一般的な眼底観察法であるが、検査には熟練を要し

眼科医以外が行うことは不可能である。そこで我々は、各構成を一つに収納し、片手で保持、微調整ができる機器の開発を計画した。これによって操作性は格段に向上し、眼科的訓練を受けていない者でも眼底観察が可能となる。また、本機器にカメラ部を装着することにより眼底カメラとして機能させることができ、在宅医療用、遠隔医療用の検査機器として使用することが可能となる。

眼底観察装置は日々進歩しており、様々な機能を持つ装置が各医療機器メーカーから提供されているが、眼底を広範囲にかつ容易に観察できる装置は存在しない。また、これまでも手持型眼底カメラ、およびスマートフォンを利用した眼底観察法等が開発されてきたが、操作に熟練を要する、あるいは診断に必要な画像解像度が得られないなどの理由により、実際の在宅医療現場では応用されていなかった。

本機器は、投光部、観察部、レンズからなる従来の眼底観察機器を一体化し、片手で保持したまま眼底を容易に観察できる。また、本機器に眼底カメラ機能を持たせることにより在宅医療のほか遠隔医療への応用も可能になる。

- ・筐体デザイン：片手で保持、操作ができることとアタッチメント装着のためのデザインを検討する。
- ・光源の選定：従来からある倒像鏡の光源特性を評価し、本機器用光源に反映させる。
- ・光学部材の選定：不要な反射を防止するためのコーティングと最適な光軸を検討する。
- ・上記を踏まえ、一次試作のデザイン、組み立てを行う。

2) 在宅医療の現場での眼科計測機器の利便性について知見を得るために、新規に開発された小型手持ち網膜電図を導入し、患者および正常者での計測を試みた。これにより、小型機器を現場で用いる際の機械構成、適正な利用状況を検討した。

(倫理面への配慮)

本機器は、従来の眼底カメラの基本原則(対物レンズ、倒像鏡)を変更し、操作性を向上した機器であるため、倫理上の問題はない。レーザー光源の使用も検討していないが、眼底観察光による網膜障害を防ぐために従来機器の安全値を参考に最大限の注意をはらう。

また、二次試作機の完成後、患者眼において性能を評価する際には、東京医療センター倫理委員会の承認を得てから行うものとする。

C. 研究結果

1) 分担研究者、大島の報告を参照。

2) フリッカー網膜電位計(レチバル™)は、無散瞳下、皮膚電極で簡便にフリッカーERGを測定することが可能であり、全視野網膜電図(ERG)検査が困難な施設における網膜疾患のスクリーニングとしての活用が期待される。我々は全視野ERGで錐体機能異常が認められた網膜疾患に対して、レチバル™による簡易スクリーニングの有用性についての検討を行った。

全視野ERGで錐体機能低下と判定した8~61歳の患者33名33眼(杆体一色覚、錐体ジストロフィ、錐体・杆体ジストロフィ、網膜色素変性、網脈絡膜萎縮症、癌関連網膜症)を対象とした。全視野刺激による30HzフリッカーERGは、患者眼では全例正常範囲(平均-2SD)以下であった。レチ

在宅医療に应用可能な簡易型眼底観察装置の開発

現状の眼底観察機器(右図)
 * 倒像式検眼鏡(双眼、単眼)
 * 対物レンズ(20D、28D)
 * 眼底カメラ

(欠点)
 今後必要性の増加する、在宅医療現場での利用は困難
 ① 眼底観察には熟練が必要のため
 ② 眼底カメラは大型のため



新たな眼底観察機器の開発
 * 投光機器と対物レンズの一体化、小型化
 * カメラ撮像による画像の転送

- ① 在宅医療現場における質の高い眼底検査の実現
- ② 遠隔医療への応用

B. 研究方法

1) 眼底観察のシミュレーション、および光学系デザイン、パーツ構成(対物レンズ、倒像鏡)について(トーマーにて)。

- ・機器構成：対物レンズ、光源、ハーフミラー、光源周辺回路を検討する。

バル™は無散瞳下、刺激強度 3.0cds/mm、背景光なし、刺激周波数 28Hz の条件で測定した。健常者 30 名 30 眼をコントロールとした。

健常者の平均振幅は $22.8 \pm 5.4 \mu\text{V}$ 、潜時は $30.9 \pm 1.5 \text{msec}$ であった。患者群の平均振幅は $2.4 \pm 3.4 \mu\text{V}$ 、潜時は $34.4 \pm 3.2 \text{msec}$ であった。ともに患者眼において有意な反応低下が見られた ($p < 0.01$, Mann Whitney U test)。患者眼においては、32 眼で振幅が健常者平均値より 2SD 以上低下していた。頂点潜時は 33 眼中 13 眼において振幅低値のため測定不能であった。

本システムでは、全年齢の被験者から安定した記録が可能であり、得られた結果も信頼性の高いものであった。

D. 考察

1) 後述のごとく、トーマー社における検討により、明瞭な眼底像を得るための各構成要素の位置関係がある程度、特定できた。これにより、簡易型眼底観察装置が実現出来る可能性が出て来た。

また簡易型眼底観察装置に求められる要素として、現場で手軽に扱えるためのコンパクトさが重要なものとして挙げられた。

これらをもとに 1 次試作機のデザイン、パーツ収集を開始した。

2) 在宅医療における網膜検査においては、高齢者、とくに身体の動きが不自由な状況を想定する必要がある。今回用いた、簡易型網膜電図は、手持ち小型機である点、眼底にフラッシュ光を照射する点、および網膜の計測を行う点において、本研究の開発目的と良く一致している。今回の計測においては、通常 ERG 検査が困難な 8 歳小児でも安定した記録が可能であった。本来なら、固視移動、頭部ブレが最も懸念される状況であったが、①測定を座位ではなく仰臥位で行うこと、②眼瞼部、および前額部と本体の固定を確実にし、手ぶれを防ぐこと、によってこれを克服できたものと思われる。

レチバルの計測法、および筐体構成は、本研究の眼底カメラ構成に大きく参考になると考えられた。

E. 結論

初年度の約半年間の研究機関において、当初の目的はほぼ達成された。

F. 健康危険情報

特になし

G. 研究発表

1. 論文発表

Kazuki Kuniyoshi, Hiroyuki Sakuramoto, Kazutoshi Yoshitake, Kosuke Abe, Kazuho Ikeo, Masaaki Furuno, Kazushige Tsunoda, Shunji Kusaka, Yoshikazu Shimomura, Takeshi Iwata

Longitudinal clinical course of three Japanese patients with Leber congenital amaurosis/early onset retinal dystrophy with RDH12 mutation
Documenta Ophthalmologica, June 2014, Volume 128, Issue 3, pp 219-228

Fujinami K, Zernant J, Chana RK, Wright GA, Tsunoda K, Ozawa Y, Tsubota K, Robson AG, Holder GE, Allikmets R, Michaelides M, Moore AT.

Clinical and Molecular Characteristics of Childhood-Onset Stargardt Disease.

Ophthalmology. 2014 Oct 12. [Epub ahead of print]

Kazuki Kuniyoshi, Kazuho Ikeo, Hiroyuki Sakuramoto, Masaaki Furuno, Kazutoshi Yoshitake, Yoshikazu Hatsukawa, Akira Nakao, Kazushige Tsunoda, Shunji Kusaka, Yoshikazu Shimomura, Takeshi Iwata

Novel nonsense and splice site mutations in CRB1 gene in two Japanese patients with early-onset retinal dystrophy

Documenta Ophthalmologica, 2014 Oct 17 (ahead of print)

Katagiri S, Akahori M, Sergeev Y, Yoshitake K, Ikeo K, Furuno M, Hayashi T, Kondo M, Ueno S, Tsunoda K, Shinoda K, Kuniyoshi K,

Tsurusaki Y, Matsumoto N, Tsuneoka H, Iwata T.

Whole exome analysis identifies frequent CNGA1 mutations in Japanese population with autosomal recessive retinitis pigmentosa. PLoS One. 2014 Sep 30;9(9):e108721.

Nishikawa Y, Fujinami K, Watanabe K, Noda T, Tsunoda K, Akiyama K.

Clinical course of focal choroidal excavation in Vogt-Koyanagi-Harada disease. Clin Ophthalmol. 2014 Dec 4;8:2461-5..

Miyake Y and Tsunoda K

Occult macular dystrophy Japanese Journal of Ophthalmology, 2015, in press

Satoshi Katagiri, Takaaki Hayashi, Kazutoshi Yoshitake, Yuri Sergeev, Masakazu Akahori, Masaaki Furuno, Jo Nishino, Kazuho Ikee, Kazushige Tsunoda, Hiroshi Tsuneoka, and Takeshi Iwata

Congenital achromatopsia and macular atrophy caused by a novel recessive PDE6C mutation (p.E591K) Ophthalmic Genetics, Early Online, 1–8, 2015

Risa Yamazaki, Kazushige Tsunoda, Kaoru Fujinami, Toru Noda, Kazuo Tsubota.

‘Fundus autofluorescence imaging in patient with juvenile form of galactosialidosis’ Ophthalmic Surgery Lasers & Imaging Retina. May/June 2014 · Vol. 45, No. 3

Yu Kato, Kazushige Tsunoda, Kaoru Fujinami, Takeshi Iwata, Masamichi Saga, Yoshihisa Oguchi
‘Association of retinal artery and other inner

retinal structures with distribution of tapetal-like reflex in Oguchi's disease’ Invest Ophthalmol Vis Sci. 2015, in press

(総説)

角田和繁、藤波芳

「黄斑ジストロフィ (三宅病を含めて)」

眼科 Vol. 56, No. 5, 2014; 575-584

角田和繁

「黄斑ジストロフィと ERG」

オクリスタ、No. 20; 57-67, 2014

角田和繁

「オカルト黄斑ジストロフィ (三宅病) の OCT 所見」

臨床眼科、68 巻 5 号 ; 624-628、2014

藤波芳、中村奈津子、角田和繁

「黄斑部局所 ERG」

眼科 56(4): 511-521、2014.4

鈴木航、角田和繁、谷藤学

「Functional OCT」

臨床眼科 第 68 巻、第 11 号 (増刊号) 298-304
2014 年 10 月 30 日

角田和繁

「卵黄様黄斑ジストロフィ」

眼科 2015 年臨時増刊号

(書籍)

「Chapter 10. Fundus Autofluorescence in occult macular dystrophy」

Luis and Forrester, “Fundus Autofluorescence”

Lippincott, Williams and Wilkins

角田和繁 「網膜電図 (ERG)」
眼科臨床クローズアップ
2014年4月10日発行メジカルビュー社

角田和繁 「網膜遺伝性疾患」
眼科グラフィックメディカ出版

角田和繁 「オカルト黄斑ジストロフィ / 新版
どうとる? どう読む? ERG」
メジカルビュー社

2. 学会発表

Toshihiko Hirakata, Kaoru Fujinami, Kazunori Tsunoda, Akito Hirakata, Yozo Miyake
「Case report of Monocular rod-cone dystrophy, which suspected Melanoma associated retinopathy.」
World Ophthalmology Congress of the International Council of Ophthalmology, Tokyo, 4.2-4.6 2014

Ikko Iehisa, Kaoru Fujinami, Natsuko Nakamura, Toru Noda, Kazushige Tsunoda
「Siblings with Childhood-Onset Stargardt Disease Associated with External Limiting Membrane Thickening.」
World Ophthalmology Congress of the International Council of Ophthalmology, Tokyo, 4.2-4.6 2014

Kato Y, Fujinami K, Noda T, Miyake Y, Tsunoda K.
「Fundus Manifestations of Hereditary Hemorrhagic Telangiectasia (Rendu-Osler-Weber Disease).」
WOC 2014 (World Ophthalmic Congress), Tokyo, Japan, April, 2nd-6th, 2014

Nakanishi A, Ueno S, Kawano K, Ito Y, Tsunoda K, Akahori M, Iwata T, Terasaki H
「Observations of cone photoreceptor by adaptive optics fundus camera in eyes with occult macular dystrophy」
ARVO 2014 Annual Meeting, Orlando, 2014.5.4-8

Toshiaki Hirakata, Yuko Nishikawa, Kaoru Fujinami, Ken Watanabe, Kazushige Tsunoda, Toru Noda, Kunihiko Akiyama.
「Efficacy of Aflibercept in Japanese Patients with Polypoidal Choroidal Vasculopathy Insensitive to Ranibizumab Treatment (poster).」
ARVO 2014 Annual Meeting, Orlando, 2014.5.4-8

Fujinami K, Zernant J, Ozawa Y, Tsubota K, Robson AG, Holder GE, Webster AR, Alikmets R, Michaelides M, Moore AT
「Clinical and Genetic Characteristics of Childhood-onset Stargardt Disease」
ARVO annual meeting 2014 (The Association for Research in Vision and Ophthalmology), Orlando, FL, USA, April, 4th-8th, 2014

Kato Y, Fujinami K, Noda T, Akahori M, Iwata T, Miyake Y, Tsunoda K.
「The case of occult macular dystrophy which developed local retinal detachment at fovea with vitreous traction」
ARVO annual meeting 2014, Orlando, FL, USA, April, 4th-8th, 2014

Nakanishi A, Ueno S, Kawano K, Ito Y, Tsunoda K, Akahori M, Iwata T, Terasaki H
「Observations of cone photoreceptor by adaptive optics fundus camera in eyes with

occult macular dystrophy]

ARVO 2014 Annual Meeting、Orlando、
2014.5.4-8

Toshihiko Hirakata, Kaoru Fujinami, Yu Kato,
Natsuko Nakamura, Toru Noda, Akito
Hirakata, Shinji Ueno, Hiroshi Ohguro, Yozo
Miyake, Kazushige Tsunoda

「Unilateral Cone-rod Dysfunction associated
with Electronegative bright flash
Electroretinography」

ISCEV, Boston, 2014/7/20

Fujinami K, Zernant J, Ozawa Y, Tsunoda K,
Tsubota K, Robson AG., Alikmets R,
Michaelides M, Moore AT, Holder GE.

「Clinical and Genetic Characteristics of
Childhood-onset Stargardt Disease.」

ISCEV symposium 2014 (International Society
for Clinical Electrophysiology of Vision),
Boston, MA, USA, July, 21st-24th, 2014

Kato Y, Tsunoda K, Fujinami K, Noda T,
Oguchi Y.

「Novel fundusoscopic features in patients with
Oguchi's disease.」

ISCEV symposium 2014, Boston, MA, USA,
July, 21st-24th, 2014

角田和繁

シンポジウム、「遺伝性網膜疾患、最新の
genotyping」

「オカルト黄斑ジストロフィー」

第 62 回日本臨床視覚電気生理学学会 東京都墨田
区、2014 年 10 月 3 日-10 月 4 日

藤波芳、後藤聡、赤堀正和、小沢洋子、坪田一男、
野田徹、岩田岳、三宅養三、角田和繁

「中心窩機能温存型黄斑ジストロフィー」(ミニシ

ンポジウム)

第 62 回日本臨床視覚電気生理学学会 東京都墨田
区、2014 年 10 月 3 日-10 月 4 日

平形寿彬、藤波芳、中村奈津子、加藤悠、福井正
樹、野田徹、角田和繁、三宅養三

「黄斑分離の自然消失と共に改善を認めた黄斑
部局所律動様小波」(ミニシンポジウム)

第 62 回日本臨床視覚電気生理学学会 東京都墨田
区、2014 年 10 月 3 日-10 月 4 日

中村奈津子、藤波芳、野田徹、角田和繁、三宅養
三

「GUCY2D 遺伝子変異を伴う錐体杆体ジストロフ
ィーの 2 例」

第 62 回日本臨床視覚電気生理学学会 東京都墨田
区、2014 年 10 月 3 日-10 月 4 日

近藤峰生、宇治幸隆、杉本昌彦、久瀬真奈美、加
藤久美子、松原央、角田和繁、赤堀正和、岩田岳
「遅視症 (Bradyopsia) における暗順応下赤色刺
激 ERG」

第 62 回日本臨床視覚電気生理学学会 東京都墨田
区、2014 年 10 月 3 日-10 月 4 日

角田和繁

シンポジウム 7、「黄斑・網膜変性 一病態解明か
ら治療への発展」

「オカルト黄斑ジストロフィー (三宅病) の病態と
将来の治療。Pathogenesis of occult macular
dystrophy (Miyake's disease) and its
therapeutic approach.」

第 68 回日本臨床眼科学会、神戸、2014.11.13

角田和繁、飯田知弘、石龍鉄樹、丸子一朗、古泉
秀樹

インストラクションコース「眼底自発蛍光を使い
こなす」

第 68 回日本臨床眼科学会、神戸、2014.11.13

中村奈津子、藤波芳、水野嘉信、野田徹、角田和繁

「簡易型フリッカー網膜電位計（レチバル R）による錐体機能評価」

第 68 回日本臨床眼科学会、神戸、2014.11.13

加藤悠、佐々木真理子、平形寿彬、藤波芳、渡辺健、秋山邦彦、角田和繁、野田徹

「加齢性黄斑変性症の再発予測における網膜色素上皮病変測定の有用性」

第 68 回日本臨床眼科学会、神戸、2014.11.13

平形寿彬、佐々木真理子、加藤悠、藤波芳、渡辺健、秋山邦彦、角田和繁、野田徹

「滲出性加齢黄斑変性に対するアフリバルセプト硝子体内注射の 1 年治療成績」

第 68 回日本臨床眼科学会、神戸、2014.11.15

渡辺健 藤波芳 秋山邦彦 角田和繁 野田徹

「Macular coloboma に合併した網膜剥離」

第 53 回日本網膜硝子体学会総会、大阪、2014.11.28-30

H. 知的財産権の出願・登録状況 (予定を含む。)

1. 特許取得
なし

2. 実用新案登録
なし

3. その他
なし

Ⅱ. 委託業務成果報告書（業務項目）

厚生労働科学研究委託費（医療機器開発推進研究事業）
委託業務成果報告（業務項目）

試作機のデザインおよび製作

担当責任者 大島 進 株式会社トーマコーポレーション

研究要旨： 在宅医療の現場において眼科的な技術を持たずとも眼底を詳細に記録することができる簡便な眼底観察装置を開発し、実際の在宅医療現場での応用を目指す。本機器の開発、応用により、これまで在宅医療の現場で放置されてきた眼疾患患者の診断・治療が可能となる。また失明を予防することで、在宅医療を受ける高齢者のQuality of lifeを向上させることができる。

分担研究者 大島 進
(株) トーマコーポレーション
開発企画室 室長

特定する実験装置を製作し、その評価を行なう。

A. 研究目的

在宅医療の現場において眼科的な技術を持たずとも眼底を詳細に記録することができる簡便な眼底観察装置を開発し、実際の在宅医療現場での応用を目指す。

B. 研究方法

簡易型眼底観察装置の具体的な実現に向け、必要となるデータの収集を行う。

図 1 実験装置

◇眼底を観察する際の状況を再現する実験装置の製作

光源(単眼倒像鏡)、倒像レンズ、被検眼(模擬眼)、検者眼(CCDカメラ)を構成要素として、眼底観察時の状態がよくわかるように各部品に関連性を

◇明瞭な眼底像を得る条件の特定

単眼倒像鏡を用いて眼底観察を行う際には、倒像鏡や倒像レンズを稼働させ眼底像が見られる位置を探る。その際に明瞭な眼底像が得られる位置は限られていることから、その位置関

係には何らかの関連性があると考えられる。

この位置関係は実験装置（図1）の装置においても光源の配置を決定する際の重要な要素となるため、明瞭な眼底像を得る為には各構成要素間の位置関係の特定が必要となる。

◇光源の配置の検討

簡易型眼底観察装置の製作に当たり、光源の配置は装置全体のサイズに大きく影響を与える。

従来の単眼倒像鏡の位置に光源を配置することがまず考えられるが、それ以外の位置への配置についても実験を行い検討する。

（倫理面への配慮）

本研究においては人体、あるいは他の動物等を用いた研究を行っておらず、倫理面に関しての問題はない。

C. 研究結果

◇明瞭な眼底像を得る条件の特定

実験装置（図1）を用いて明瞭な眼底像が得られるときの各構成要素の位置関係を求めた結果、最適な結果が得られる際の条件が判明した。

図2 明瞭な眼底像が得られた時の状態

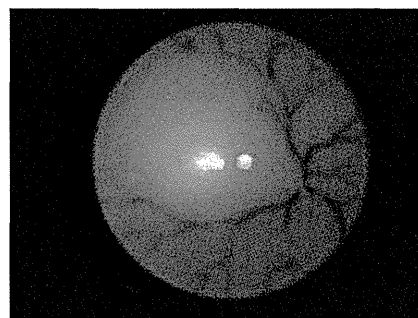

図3 上記状態での眼底画像

倒像レンズを用いて眼底を観察した際、眼底像は倒像レンズの手前にできる。

その眼底像の中心を光源からの光線が通過するように配置した際に、最も明瞭な眼底像が得られた。

◇光源の配置の検討

実験装置（1）を用いて眼底観察をする際に適した光源の配置について、以下の方法が有用であることが確かめられた。

1. 光源を直線的に配置する方法

単眼倒像鏡を使用して眼底を観察する際には、目の横側の位置(図4-1、位置A)に単眼倒像鏡を保持して観察を行うが、それと同様の位置関係に光源を配置する。

前述のようにこの関係では光源から出た光が眼底像の中心を通過し、倒像レンズを通過して被検眼に到達するように配置することにより、明瞭な眼底像が得られる。



図 4-1 光源を直線的に配置する方法

光源の配置は直線上であればよいことになるが、被検眼から戻ってくる光束に対して干渉すると眼底像の視野欠けが生じる。そのため、光源は直線上かつ干渉が起こらない位置(図4-1、位置B)よりも検者側におく必要がある。

この方法では各部品が従来と同等の位置関係にあるため安定した結果が得られるが、配置上の制限から装置全体が比較的長いものとなる。

2. ハーフミラーを利用して光源を配置する方法

倒像レンズの手前にハーフミラーを配置する。このハーフミラーを利用することにより、光線を途中で反射させることが可能となり自由な位置に光源の配置ができる。

この結果、視野欠落の原因になる干渉を防ぐことが可能になる。

図 4-2 ハーフミラーを利用して光源を配置する方法

倒像レンズ付近に光源を配置することも可能であるため、装置全体の大きさをコンパクトにできる。一方で、

ハーフミラーを用いることにより光量の低下が発生するため、光源の光量はより大きくする必要がある。

3. 倒像レンズ側面に光源を配置する方法

上記2つの方法では光源からの光を倒像レンズを通して被検眼を照らしていたが、倒像レンズの側面から直接被検眼を照らすように配置する。

図 4-3 倒像レンズ側面に光源を配置する方法

このように配置することで、レンズと光源の一体化が容易となりコンパクト化に適している。さらに、倒像レンズを通さないためレンズ表面での光の反射がなくなりよりよい眼底像が得られるといったメリットもある(図5参照)。



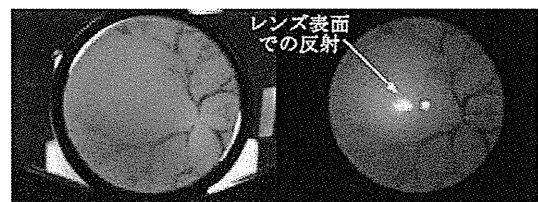

図 5 レンズ側面配置(左)と直線配置(右)での眼底像の比較

但し、この方法では光源位置の許容範囲が狭くなり、少しのずれで眼底像が不鮮明となるため、光源の最適な位置を特定することがポイントとなる。

D. 考察

従来の倒像検眼鏡では、眼底を観察する際に検者の熟練が必要である。

今回の研究により、明瞭な眼底像を得るための各構成要素の位置関係がある程度、特定できたことにより、簡易型眼底観察装置が実現出来る可能性が出て来た。

また簡易型眼底観察装置に求められる要素として、現場で手軽に扱えるためのコンパクトさが挙げられる。この点を重視した際に、光源配置の3案から一番良いと考えられるのが倒像レンズ側面に光源を配置する方法である。この方法はメリットが多い代わりに構成要素の配置の許容範囲が狭くなる為、その点についてはより正確な位置関係を把握する必要がある。

E. 結論

今回の結果から、眼底像の観察に必要な要素や、実際の装置の実現に向けその方向性が確認できた。

この結果を元にさらに細かい条件の調査や次に製作する試作機の評価を進めていく。

F. 健康危険情報

該当する危険 なし

G. 研究発表

1. 論文発表
なし

2. 学会発表
なし

H. 知的財産権の出願・登録状況 (予定を含む。)

1. 特許取得
なし
2. 実用新案登録
なし
3. その他
なし

Ⅲ. 学会等発表実績

委託業務題目「在宅医療に応用可能な簡易型眼底観察装置の開発」

機関名 東京医療センター

1. 学会等における口頭・ポスター発表

発表した成果（発表題目、口頭・ポスター発表の別）	発表者氏名	発表した場所（学会等名）	発表した時期	国内・外の別
「Case report of Monocular rod-cone dystrophy, which suspected Melanoma associated retinopathy.」	Toshihiko Hirakata, Kaoru Fujinami, <u>Kazunori Tsunoda</u> , Akito Hirakata, Yozo Miyake	World Ophthalmology Congress of the International Council of Ophthalmology, Tokyo	4.2-4.6 2014	国内
「 Siblings with Childhood-Onset Stargardt Disease Associated with External Limiting Membrane Thickening.」	Ikko Iehisa, Kaoru Fujinami, Natsuko Nakamura, Toru Noda, <u>Kazushige Tsunoda</u>	World Ophthalmology Congress of the International Council of Ophthalmology, Tokyo	4.2-4.6 2014	国内
「Fundus Manifestations of Hereditary Hemorrhagic Telangiectasia (Rendu-Osler-Weber Disease).」	Kato Y, Fujinami K, Noda T, Miyake Y, <u>Tsunoda K.</u>	World Ophthalmology Congress of the International Council of Ophthalmology, Tokyo	4.2-4.6 2014	国内
「 Observations of cone photoreceptor by adaptive optics fundus camera in eyes with occult macular dystrophy」	Nakanishi A, Ueno S, Kawano K, Ito Y, <u>Tsunoda K</u> , Akahori M, Iwata T, Terasaki H	ARVO 2014 Annual Meeting, Orlando	2014.5.4-8	国外
「 Efficacy of Aflibercept in Japanese Patients with Polypoidal Choroidal Vasculopathy Insensitive to Ranibizumab Treatment (poster).」	Toshiaki Hirakata, Yuko Nishikawa, Kaoru Fujinami, Ken Watanabe, <u>Kazushige Tsunoda</u> , Toru Noda, Kunihiko Akiyama.	ARVO 2014 Annual Meeting, Orlando	2014.5.4-8	国外
「Clinical and Genetic Characteristics of Childhood-onset Stargardt Disease」	Fujinami K, Zernant J, Ozawa Y, <u>Tsubota K</u> , Robson AG, Holder GE, Webster AR, Alkmetz R, Michaelides M, Moore AT	ARVO annual meeting 2014, Orlando	2014.5.4-8	国外
「The case of occult macular dystrophy which developed local retinal detachment at fovea with vitreous traction」	Kato Y, Fujinami K, Noda T, Akahori M, Iwata T, Miyake Y, <u>Tsunoda K.</u>	ARVO annual meeting 2014, Orlando	2014.5.4-8	国外
「 Observations of cone photoreceptor by adaptive optics fundus camera in eyes with occult macular dystrophy」	Nakanishi A, Ueno S, Kawano K, Ito Y, <u>Tsunoda K</u> , Akahori M, Iwata T, Terasaki H	ARVO 2014 Annual Meeting, Orlando	2014.5.4-8	国外
「 Unilateral Cone-rod Dysfunction associated with Electronegative bright flash Electroretinography」	Toshihiko Hirakata, Kaoru Fujinami, Yu Kato, Natsuko Nakamura, Toru Noda, Akito Hirakata, Shinji Ueno, Hiroshi Ohguro, Yozo Miyake, <u>Kazushige Tsunoda</u>	ISCEV, Boston	2014/7/20	国外

「Clinical and Genetic Characteristi	Fujinami K, Zernant J, Ozawa Y, <u>Tsunoda K</u> , Tsubota K, Robson AG., Alikmets R, Michaelides M, Moore AT, Holder GE.	ISCEV, Boston	July, 21st-24th, 2014	国外
「 Novel fundusoscopic features in patients with Oguchi's disease.」	Kato Y, <u>Tsunoda K</u> , Fujinami K, Noda T, Oguchi Y.	ISCEV symposium 2014, Boston	July, 21st-24th, 2014	国外
「オカルト黄斑ジストロフィー」	角田和繁	第62回日本臨床視覚電気生理学学会シンポジウム、「遺伝性網膜疾患、最新のgenotyping」	2014.10.3-4	国内
「中心窩機能温存型黄斑ジストロフィ」(ミニシンポジウム)	藤波芳、後藤聡、赤堀正和、小沢洋子、坪田一男、野田徹、岩田岳、三宅養三、 <u>角田和繁</u>	第62回日本臨床視覚電気生理学学会	2014.10.3-4	国内
「黄斑分離の自然消失と伴に改善を認めた黄斑部局所律動様小波」(ミニシンポジウム)	平形寿彬、藤波芳、中村奈津子、加藤悠、福井正樹、野田徹、 <u>角田和繁</u> 、三宅養三	第62回日本臨床視覚電気生理学学会	2014.10.3-4	国内
「GUCY2D 遺伝子変異を伴う錐体杆体ジストロフィーの2例」	中村奈津子、藤波芳、野田徹、 <u>角田和繁</u> 、三宅養三	第62回日本臨床視覚電気生理学学会	2014.10.3-4	国内
「遅視症 (Bradyopsia) における暗順応下赤色刺激ERG」	近藤峰生、宇治幸隆、杉本昌彦、久瀬真奈美、加藤久美子、松原史、 <u>角田和繁</u> 、赤堀正和、岩田岳	第62回日本臨床視覚電気生理学学会	2014.10.3-4	国内
「オカルト黄斑ジストロフィ(三宅病)の病態と将来の治療。Pathogenesis of occult macular dystrophy (Miyake's disease) and its therapeutic approach.」	<u>角田和繁</u>	第68回日本臨床眼科学会 シンポジウム7、「黄斑・網膜変性 ー病態解明から治療への発展ー」	2014.11.13	国内
インストラクションコース「眼底自発蛍光を使いこなす」	<u>角田和繁</u> 、飯田知弘、石龍鉄樹、丸子一朗、古泉秀樹	第68回日本臨床眼科学会	2014.11.13	国内
「簡易型フリッカー網膜電位計(レチバルR)による錐体機能評価」	中村奈津子、藤波芳、水野嘉信、野田徹、 <u>角田和繁</u>	第68回日本臨床眼科学会	2014.11.13	国内
「加齢性黄斑変性症の再発予測における網膜色素上皮病変測定の有用性」	加藤悠、佐々木真理子、平形寿彬、藤波芳、渡辺健、秋山邦彦、 <u>角田和繁</u> 、野田徹	第68回日本臨床眼科学会	2014.11.13	国内
「滲出性加齢黄斑変性に対するアフリパルセプト硝子体内注射の1年治療成績」	平形寿彬、佐々木真理子、加藤悠、藤波芳、渡辺健、秋山邦彦、 <u>角田和繁</u> 、野田徹	第68回日本臨床眼科学会	2014.11.15	国内
「Macular colobomaに合併した網膜剥離」	渡辺健 藤波芳 秋山邦彦 <u>角田和繁</u> 野田徹	第53回日本網膜硝子体学会総会	2014.11.28-30	国内