図 1 目標到達率の推移

基本的臨床知識・技術・態度：「自信を持ってできる」「できる」の割合



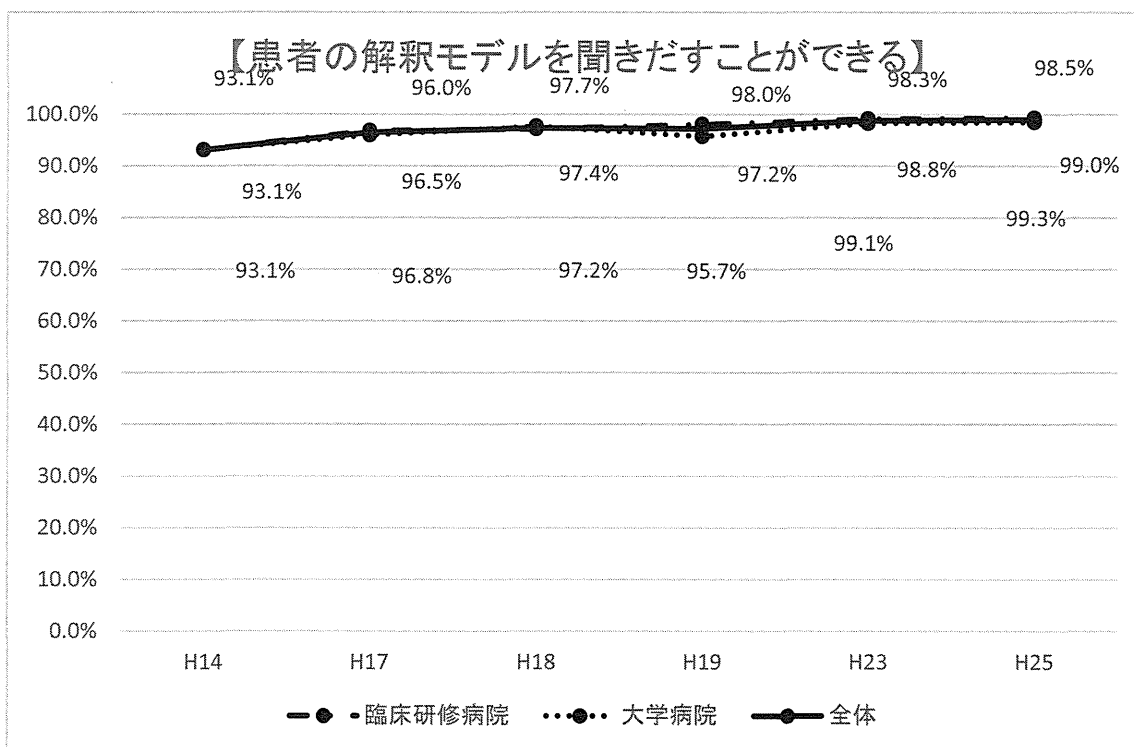

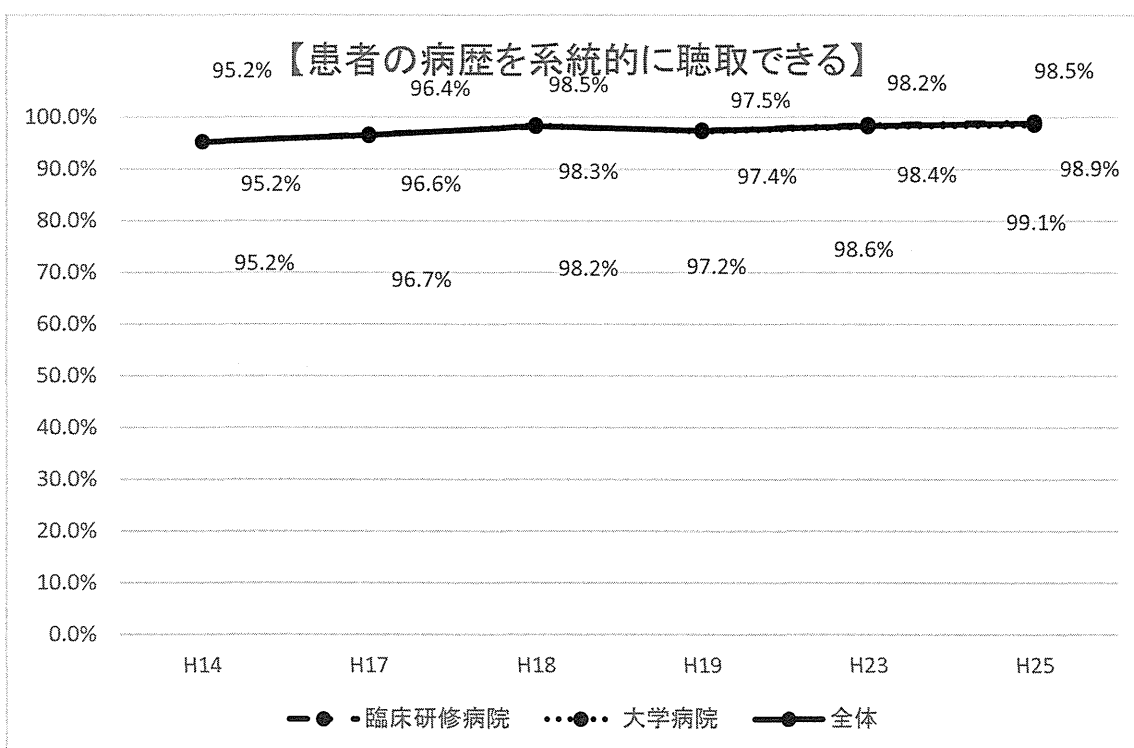

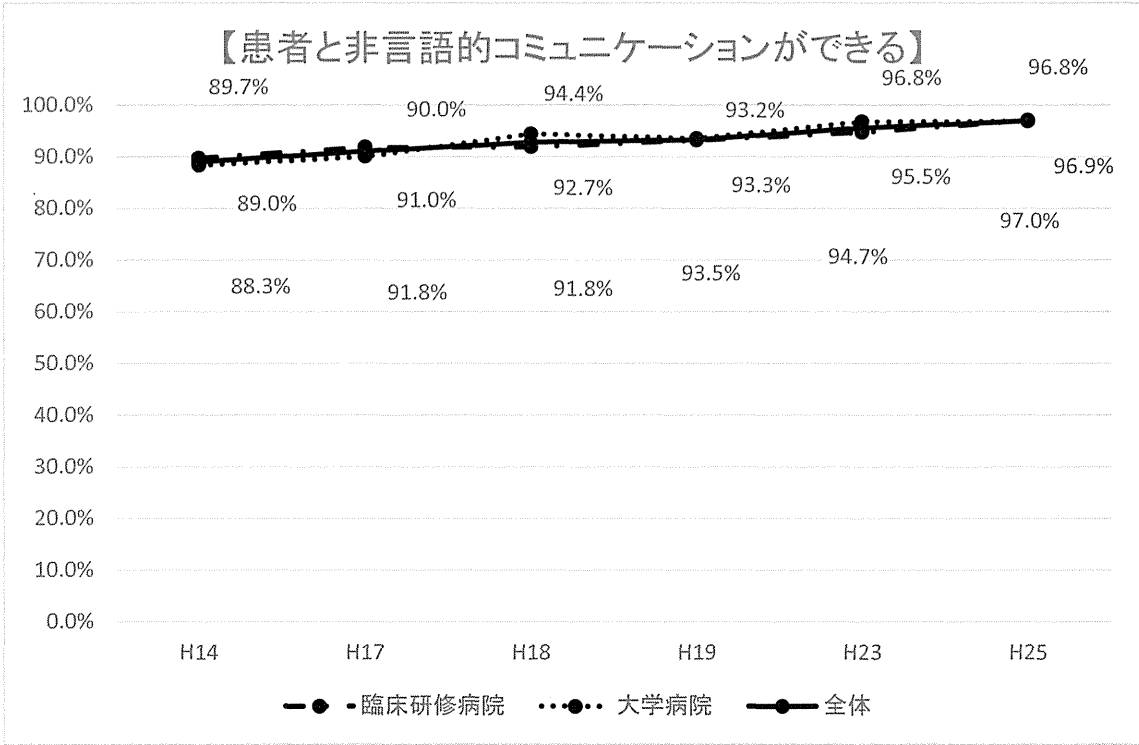

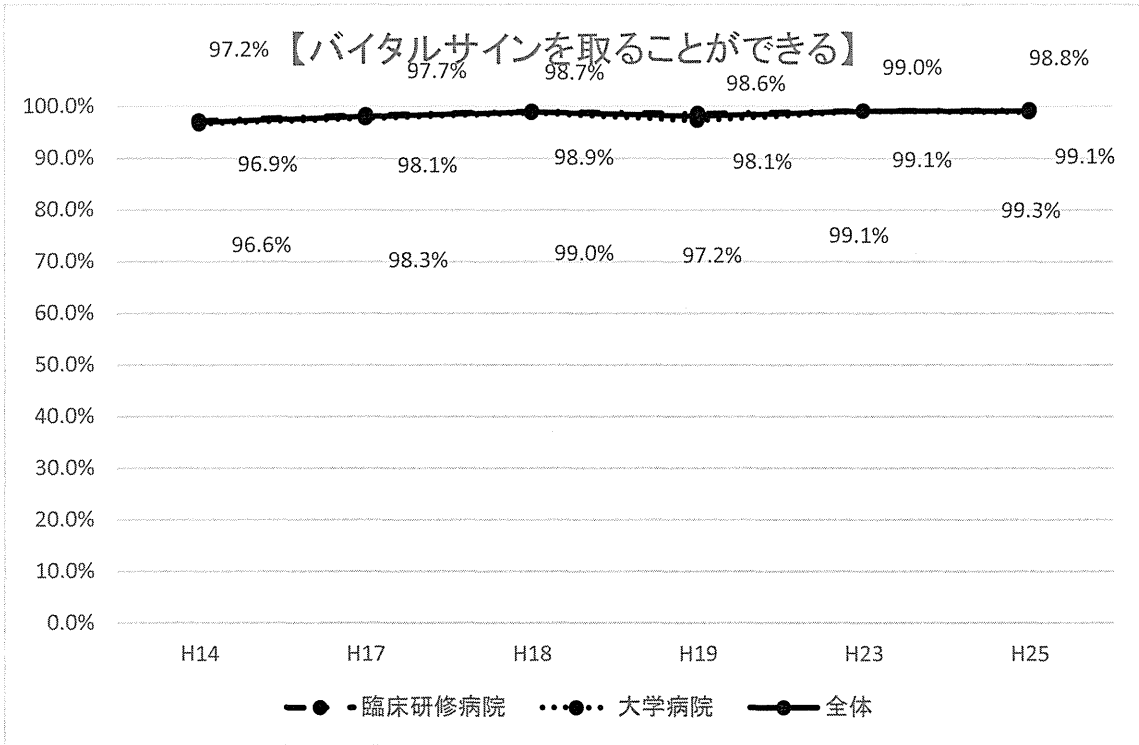

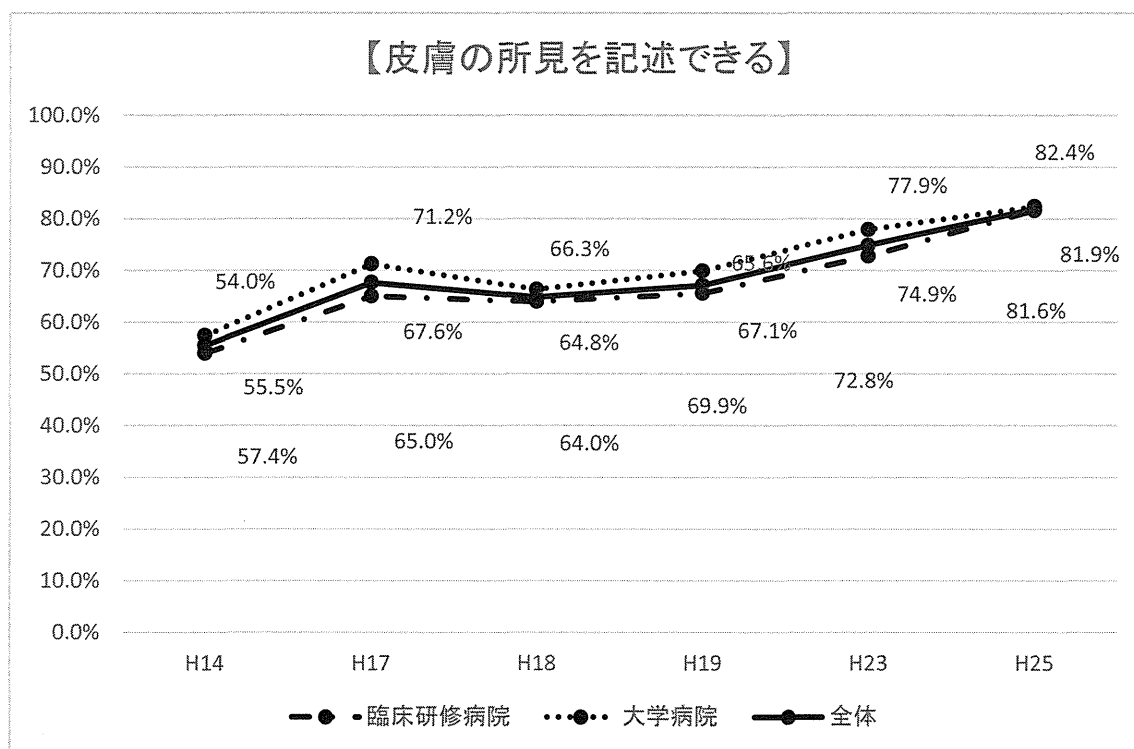

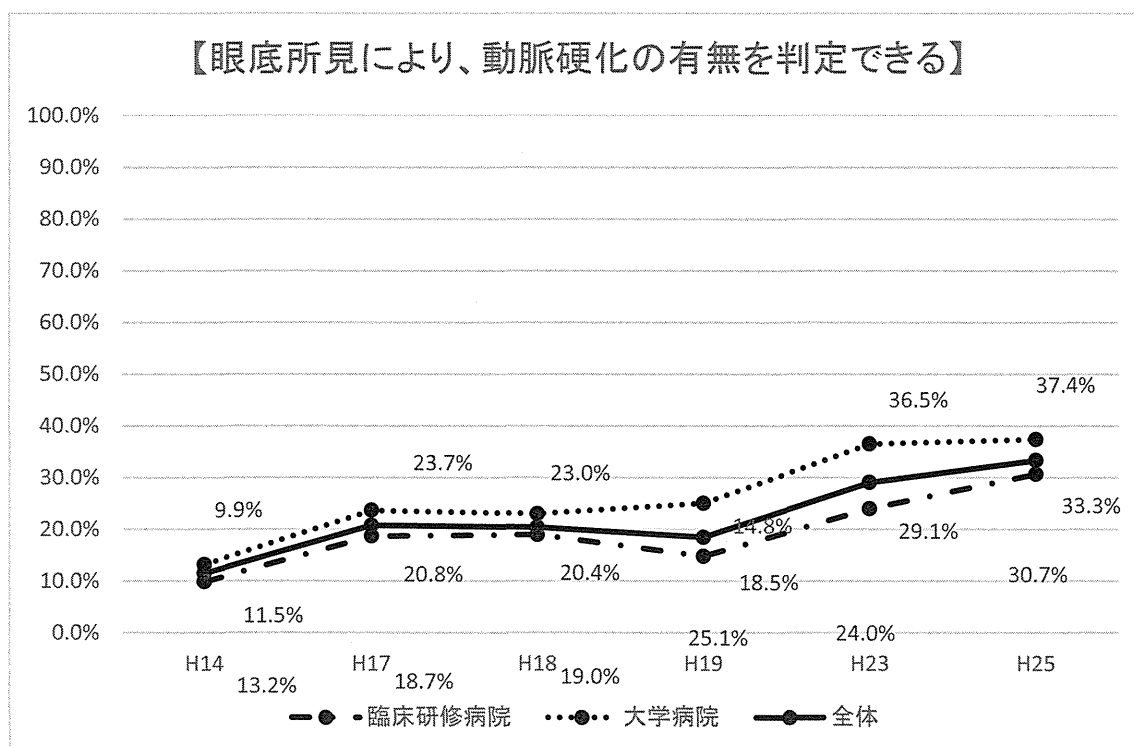

【鼓膜を観察し、異常の有無を判定できる】



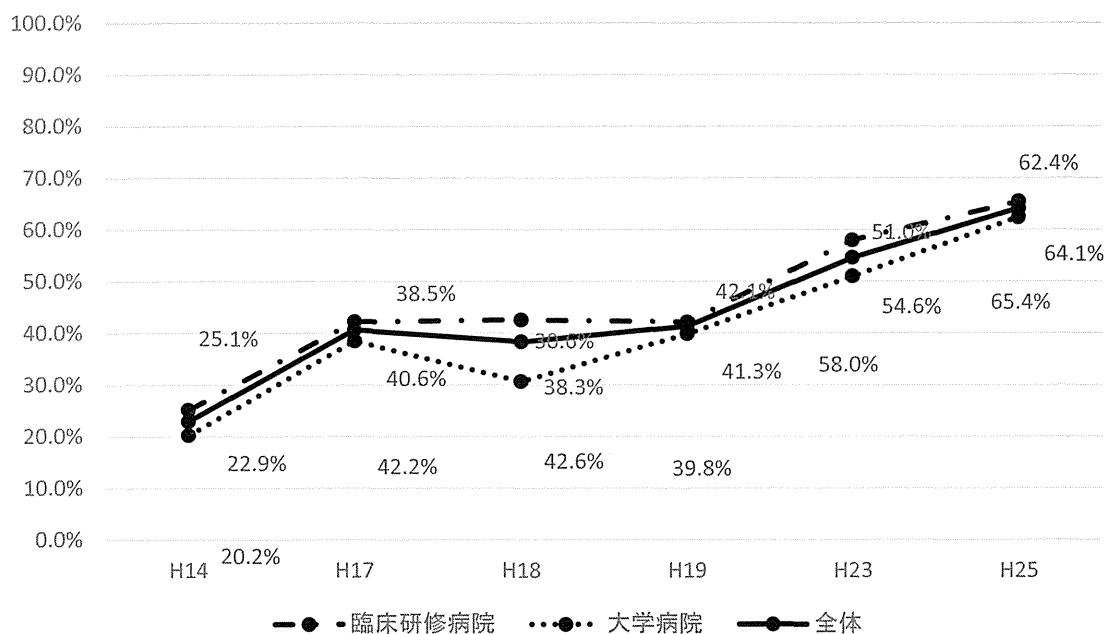

【甲状腺の触診ができる】



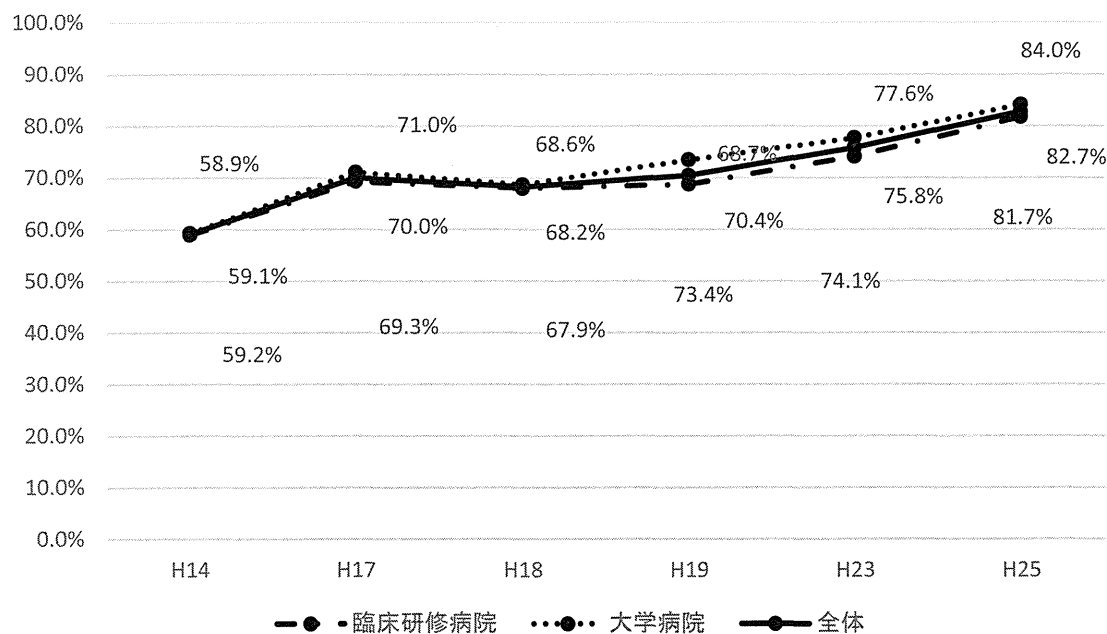

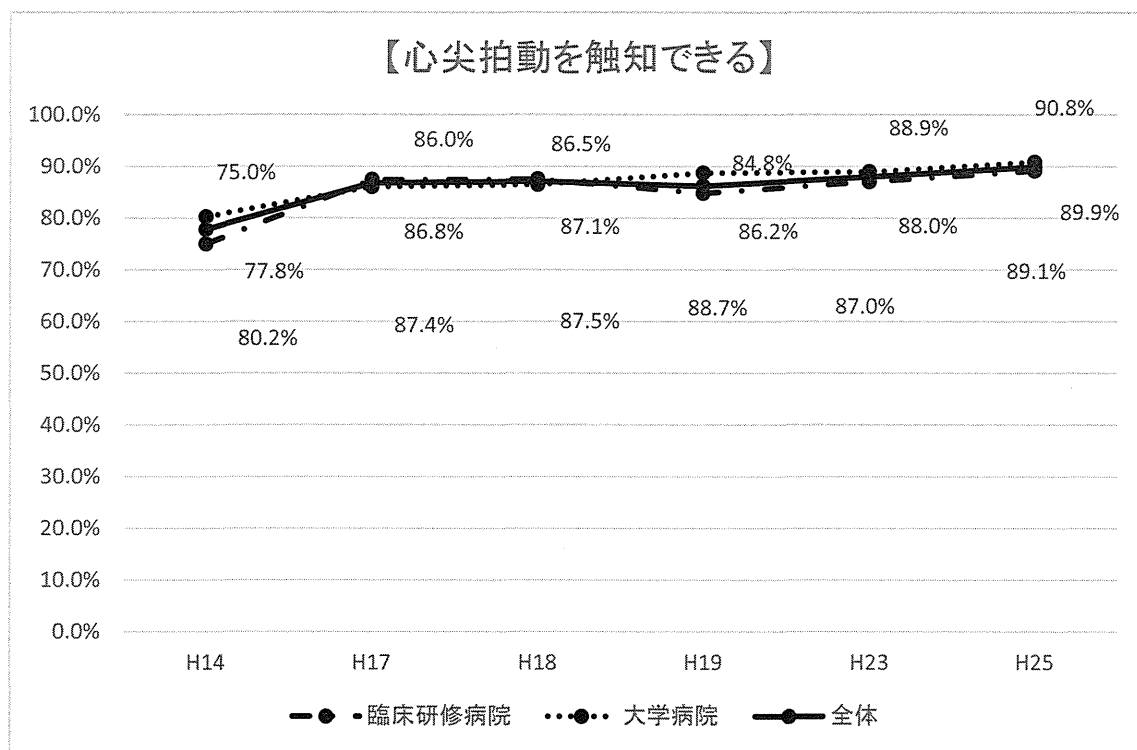

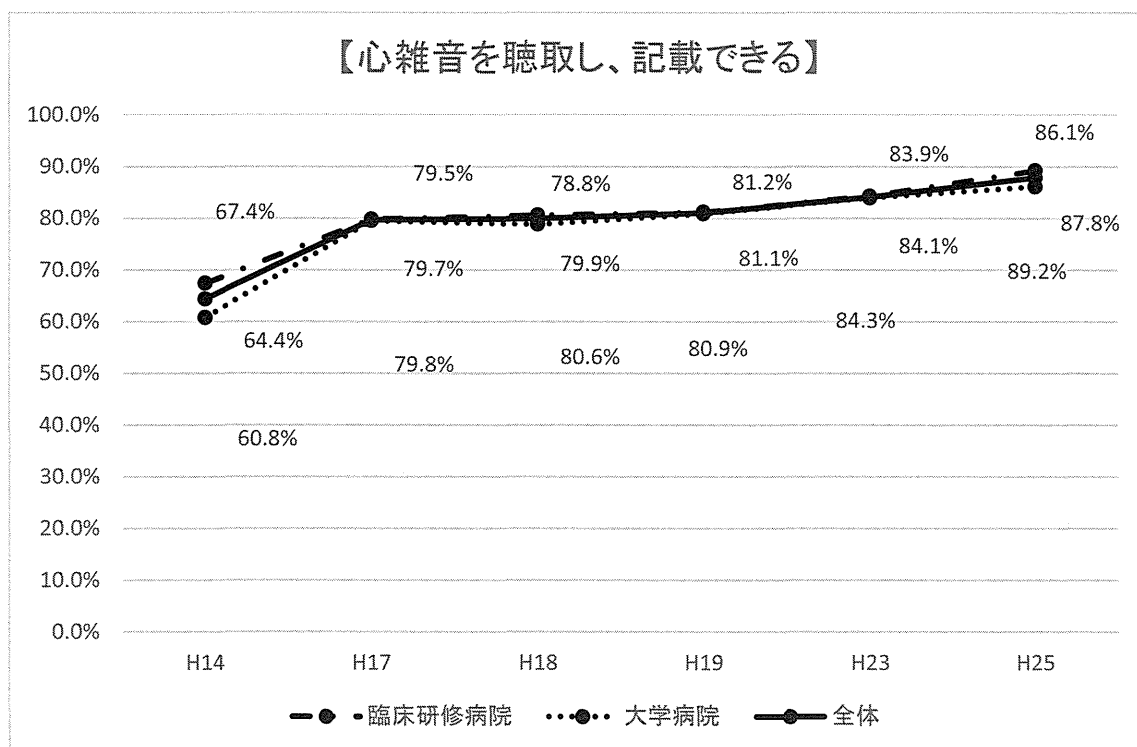

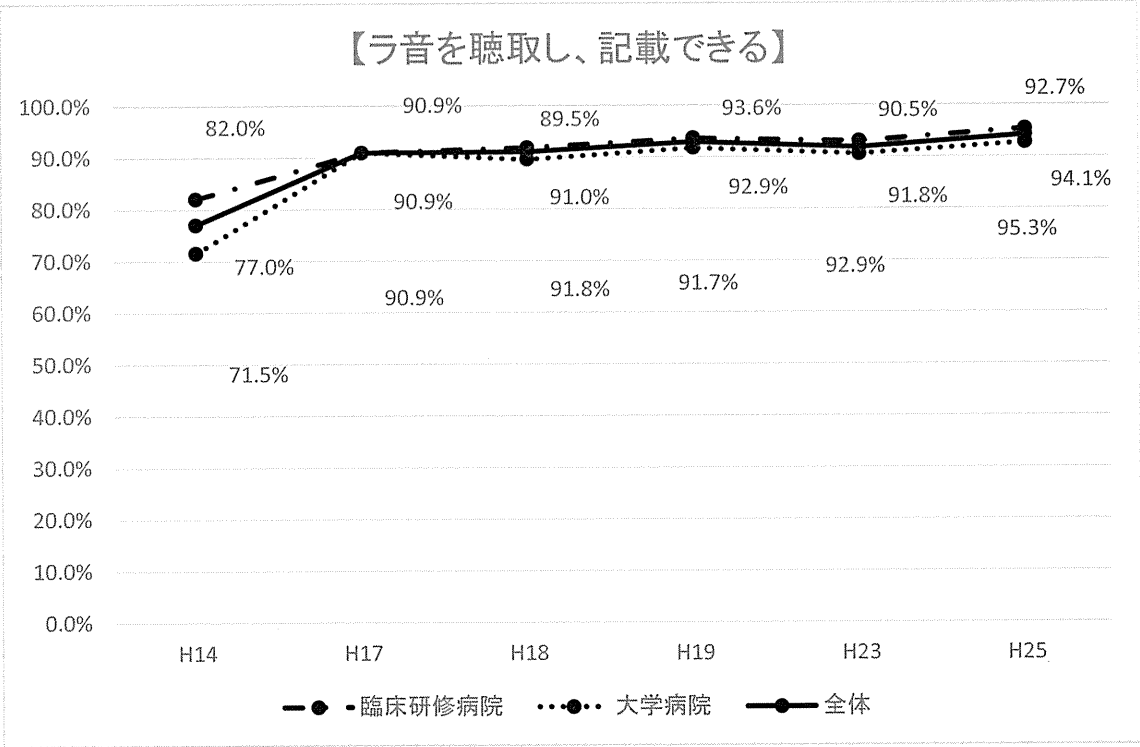

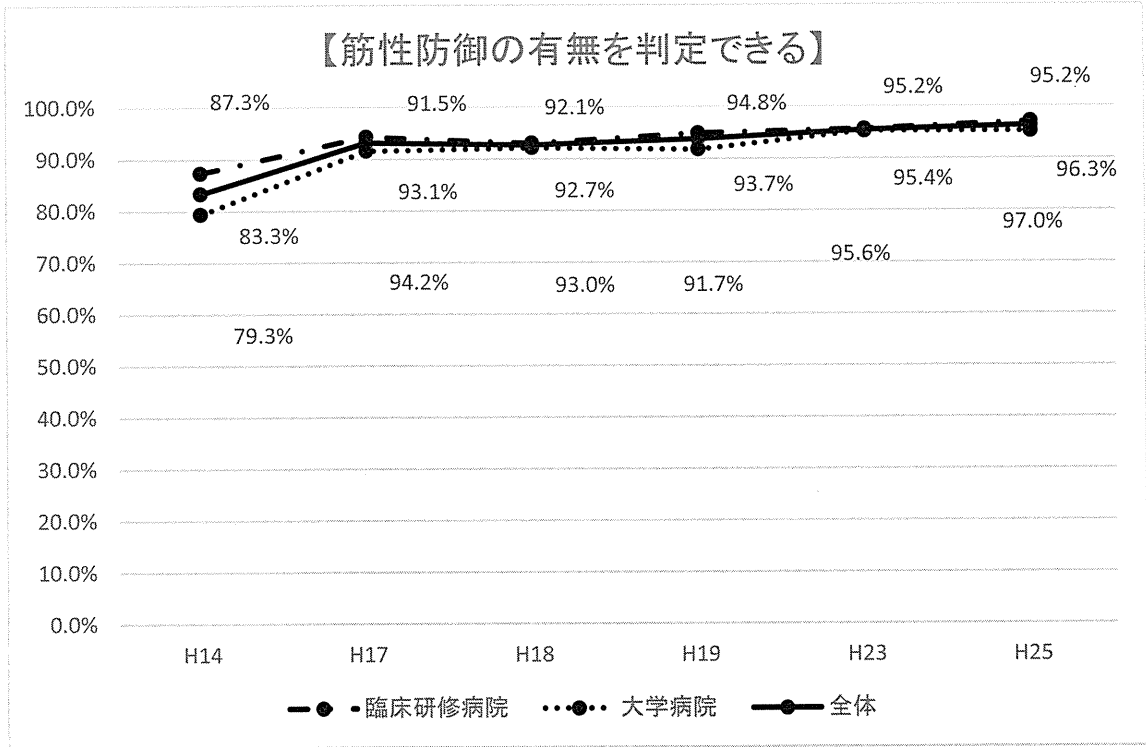

【直腸診で前立腺の異常を判断できる】



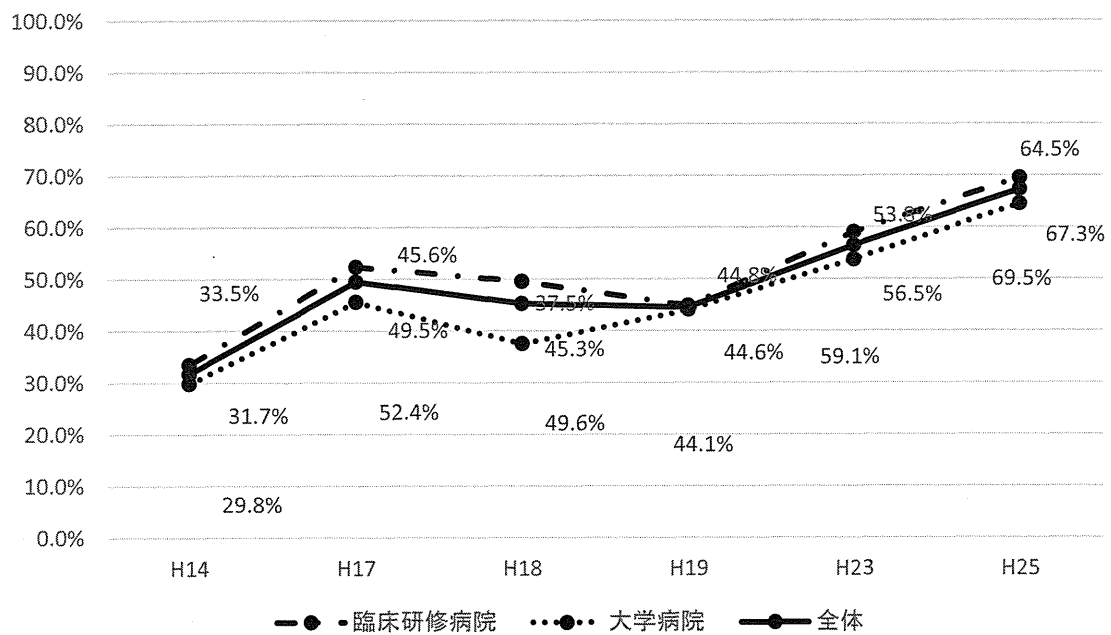

【妊娠の初期兆候を把握できる】

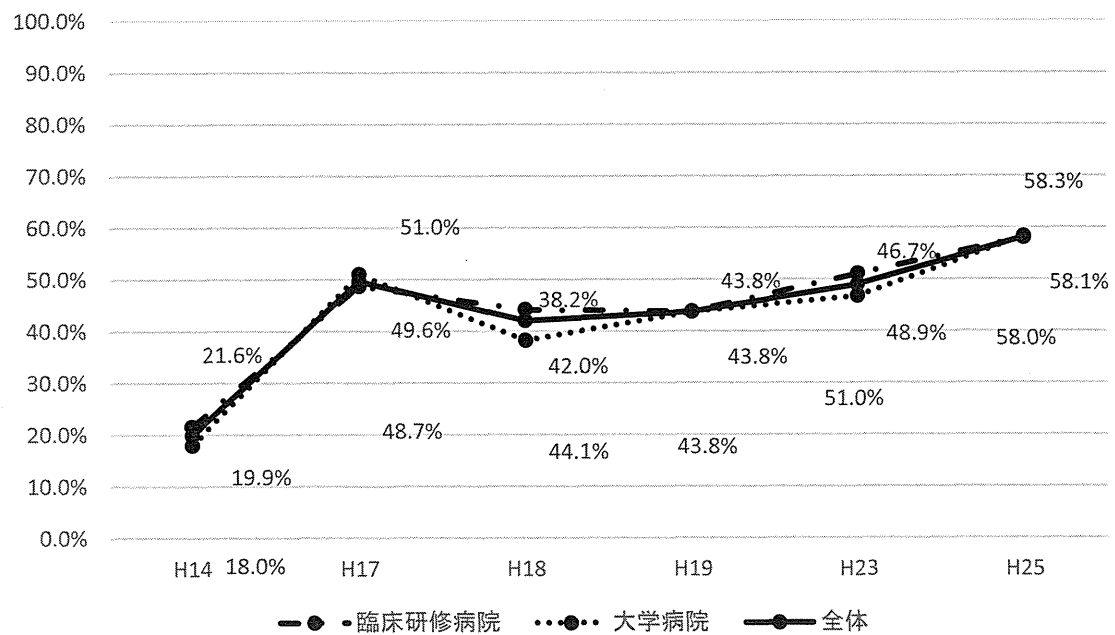

【双手診により女性附属器の腫脹を触知できる】

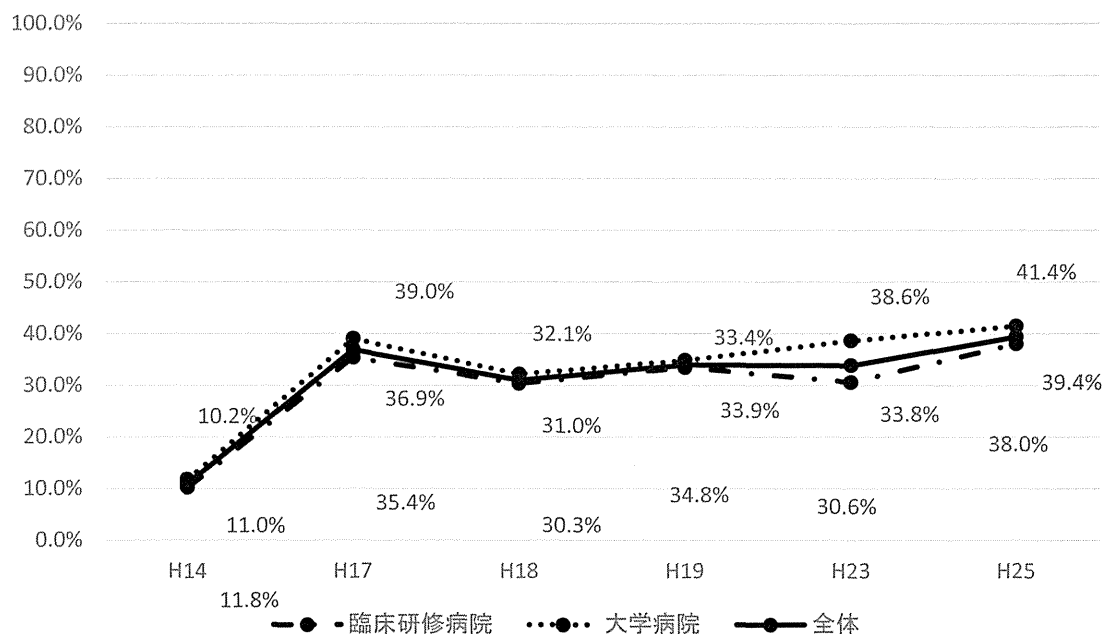

【関節可動域を検査できる】

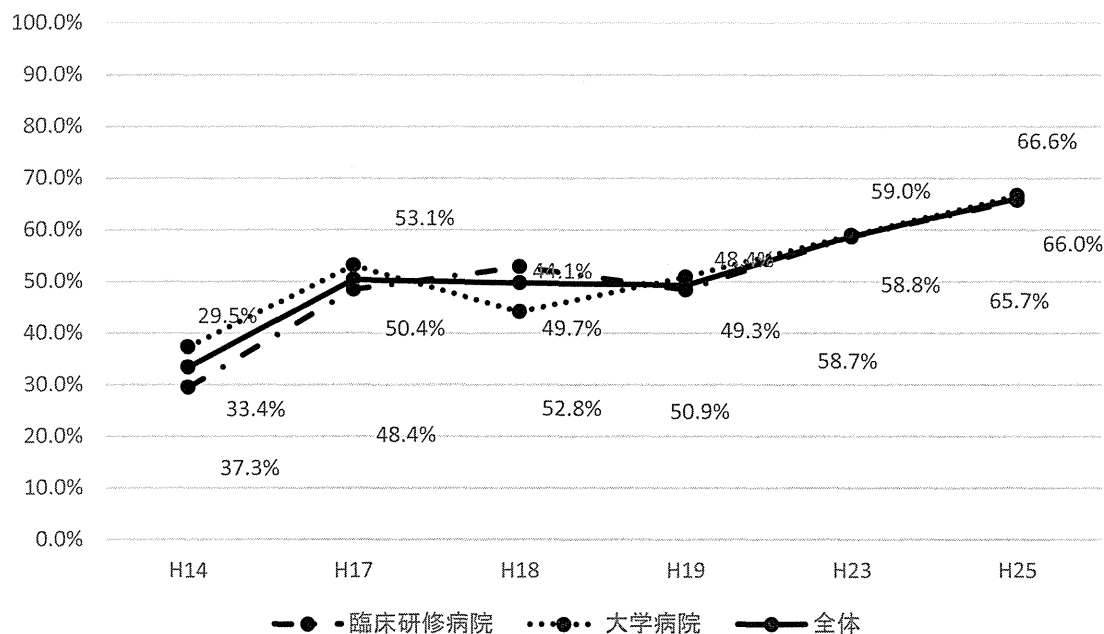

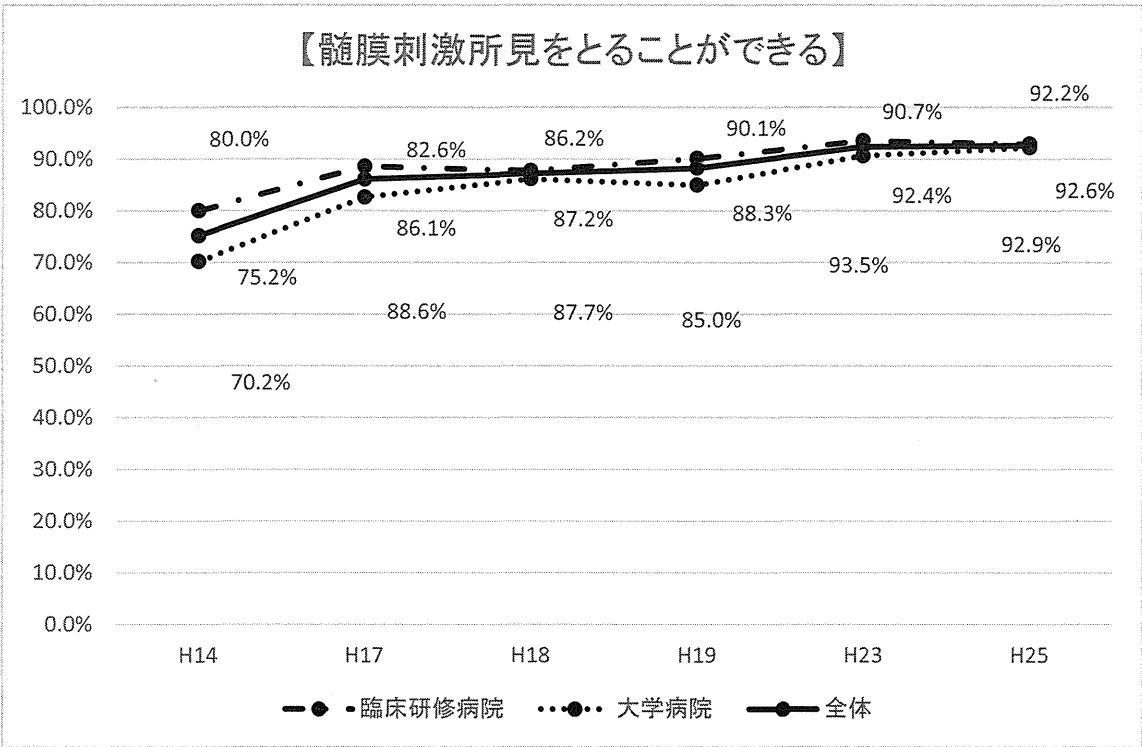

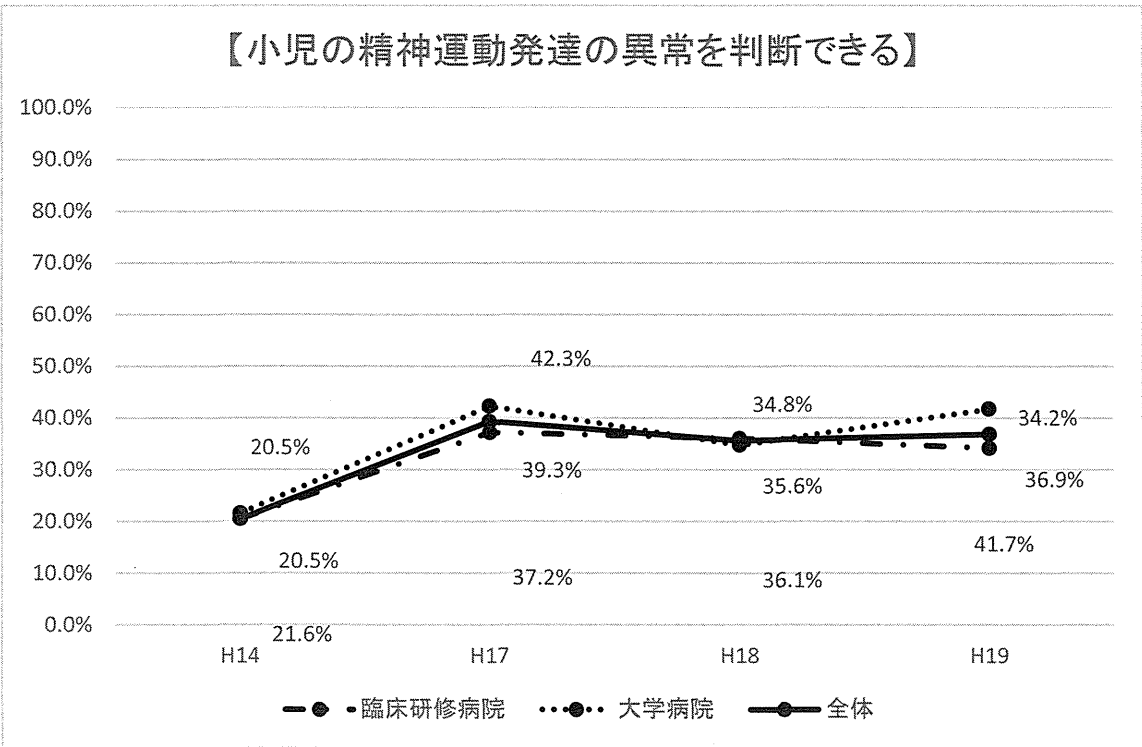

【うつ病の診断基準を述べることができる】



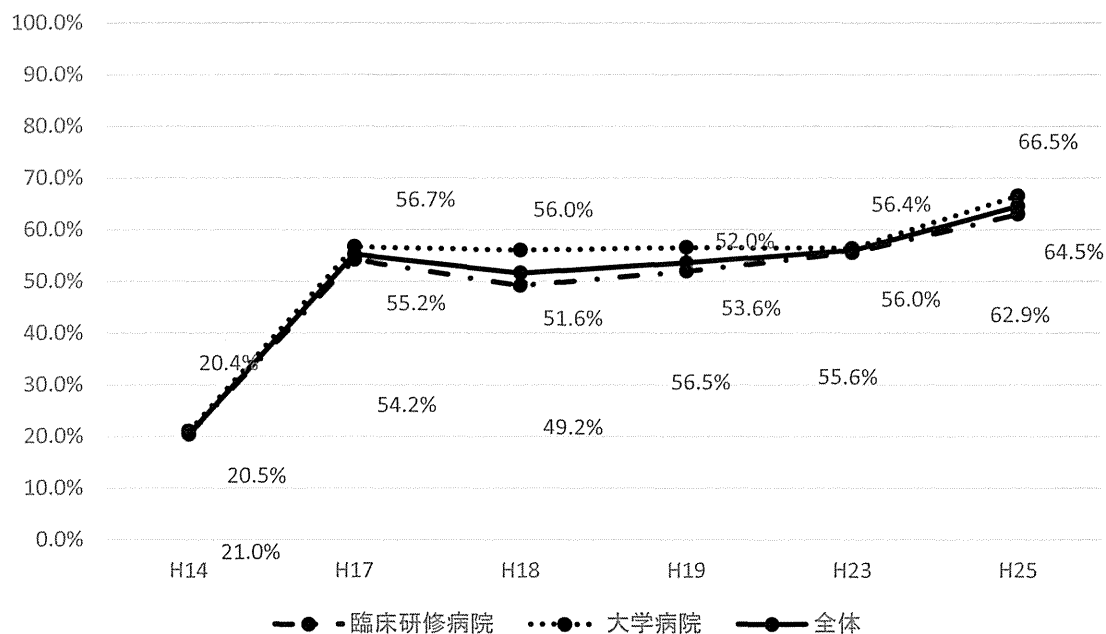

【骨折、脱臼、捻挫の鑑別診断ができる】

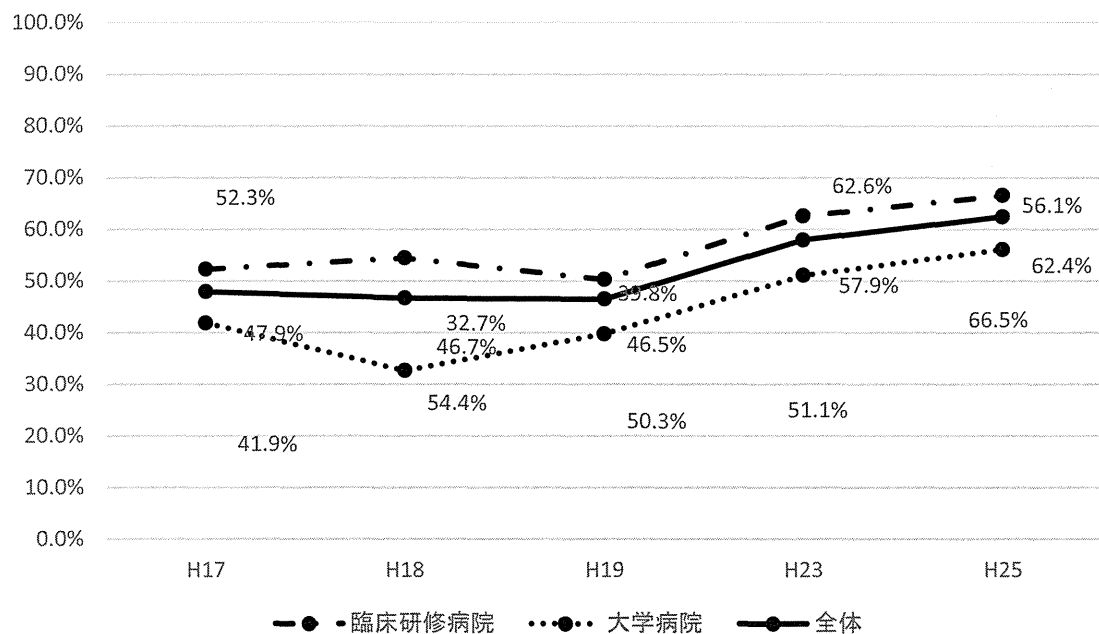

【尿沈査の鏡検で、赤血球、白血球、円柱を区別できる】

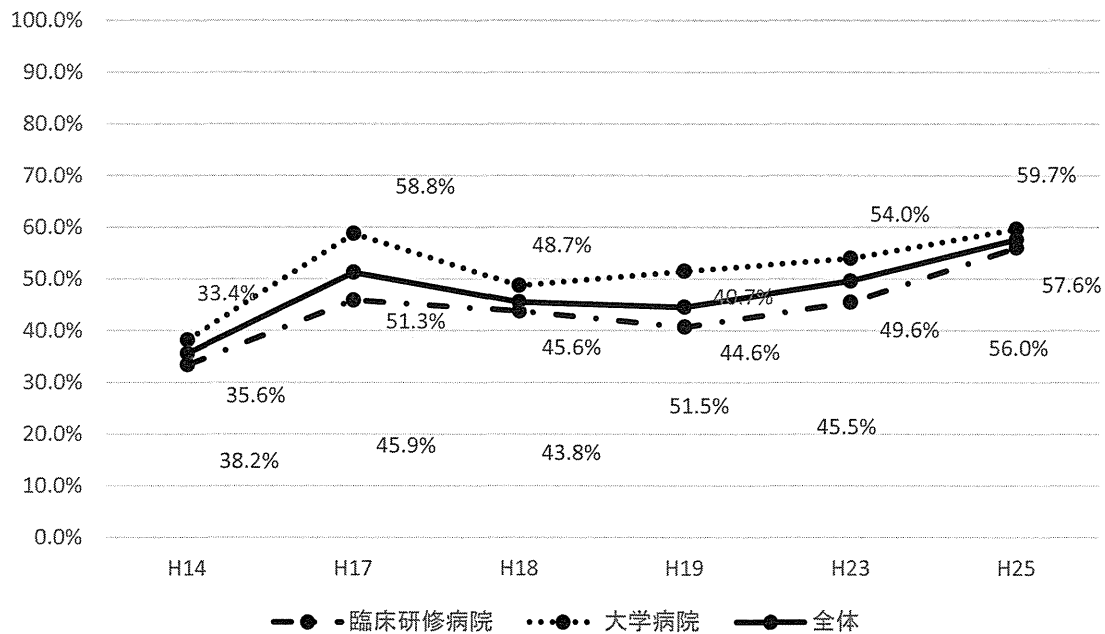

【便の潜血反応を実施し、結果を解釈することができる】

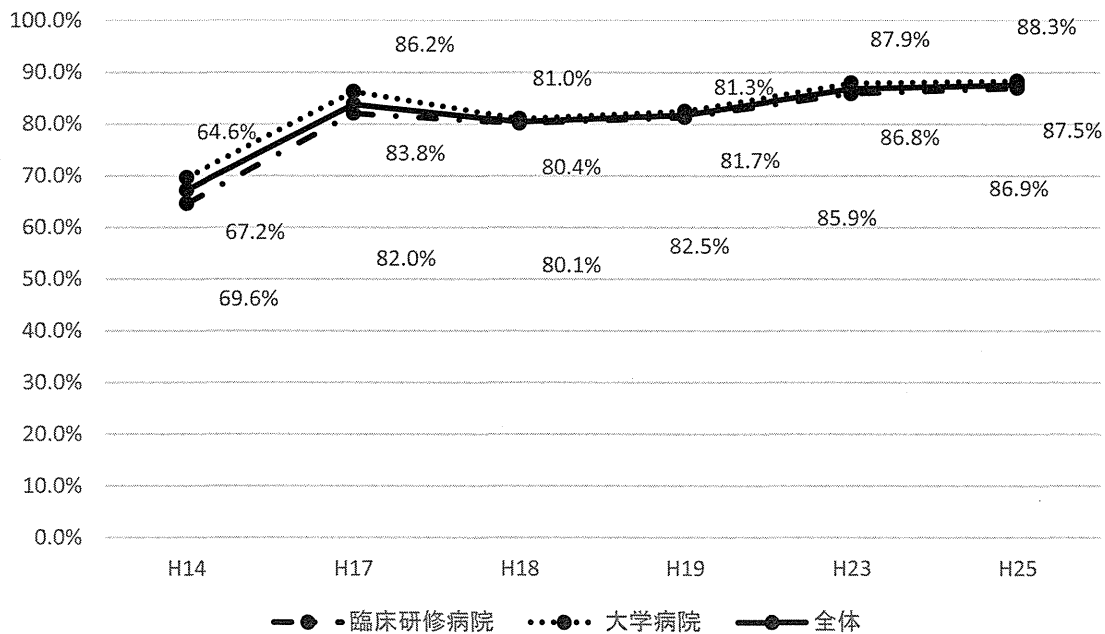

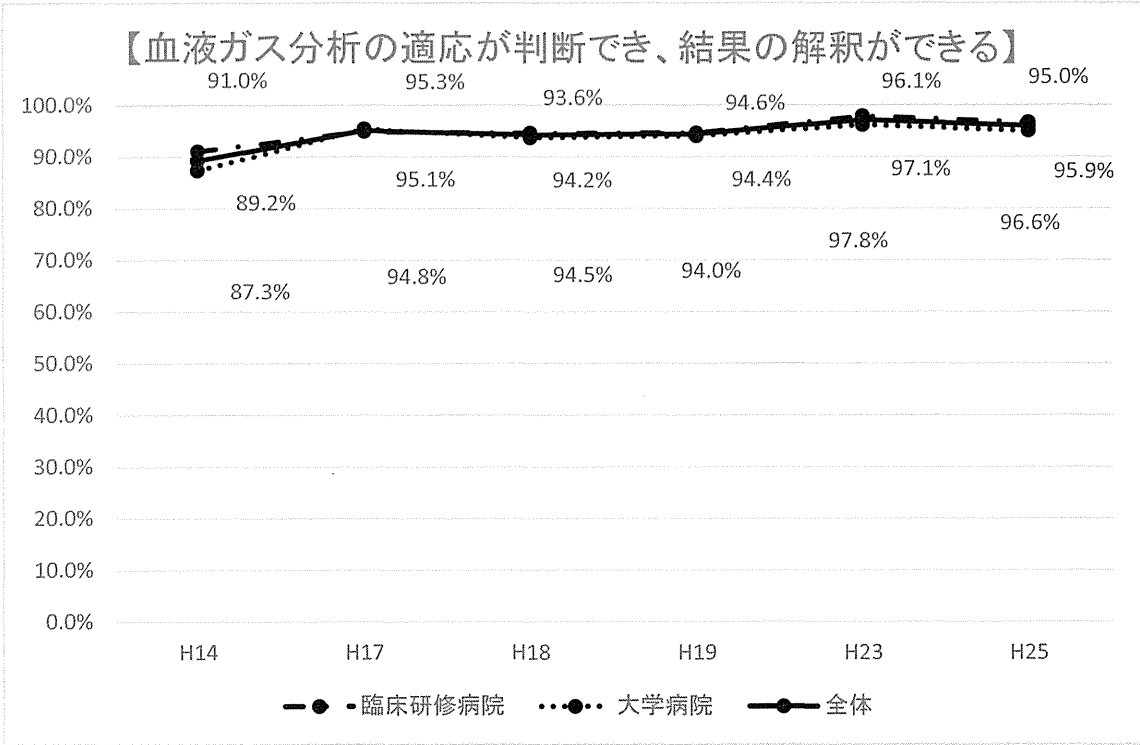

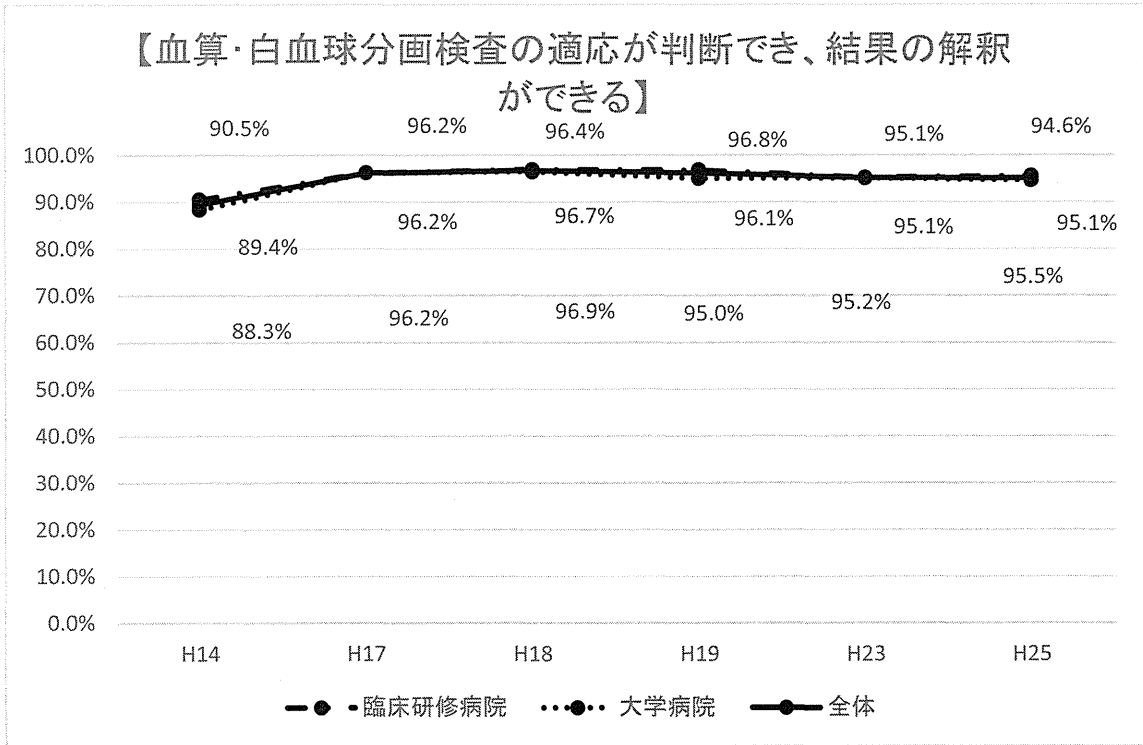

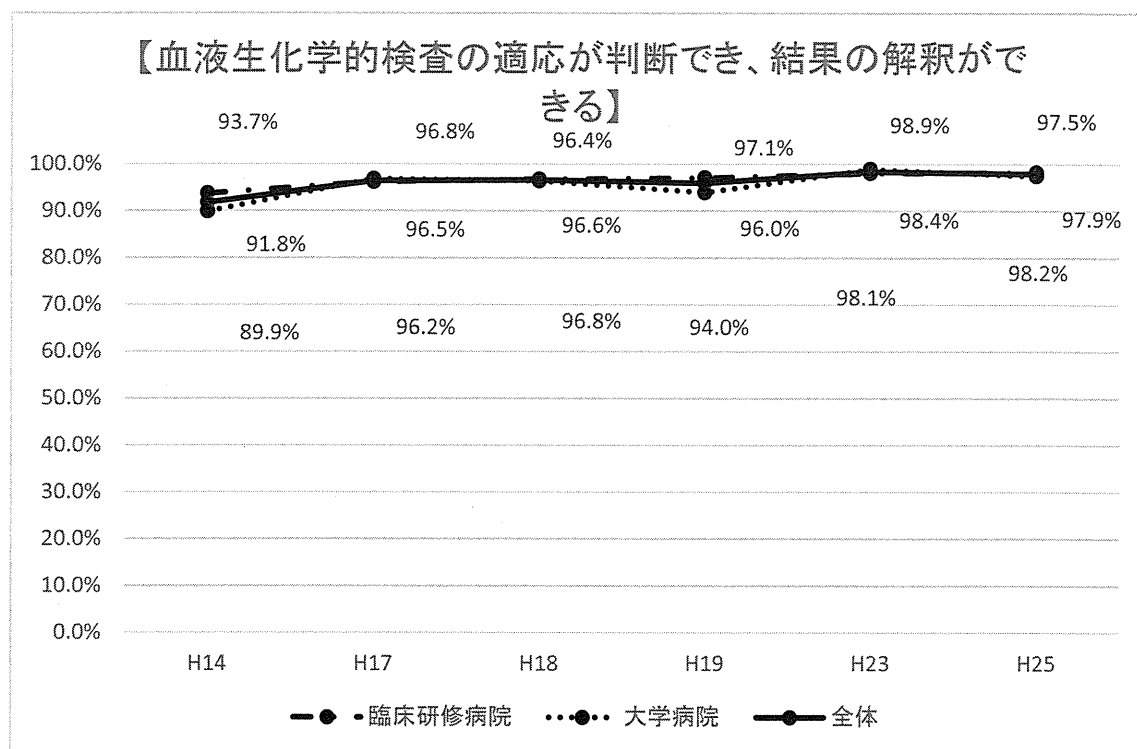

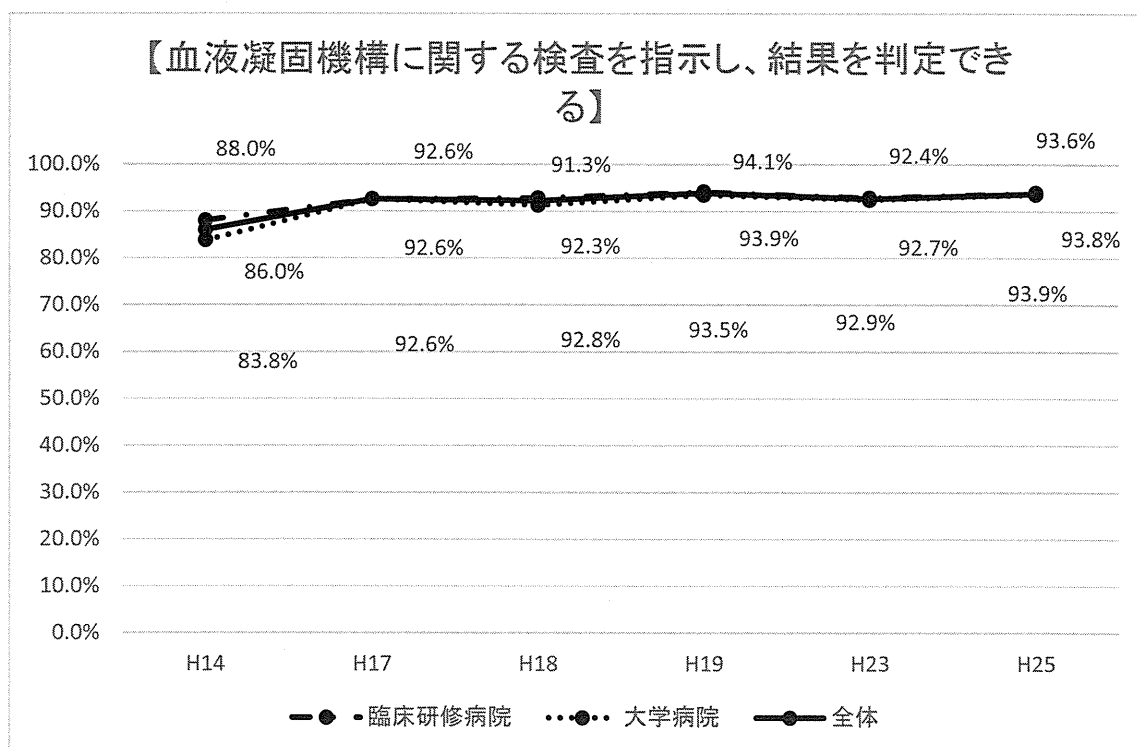

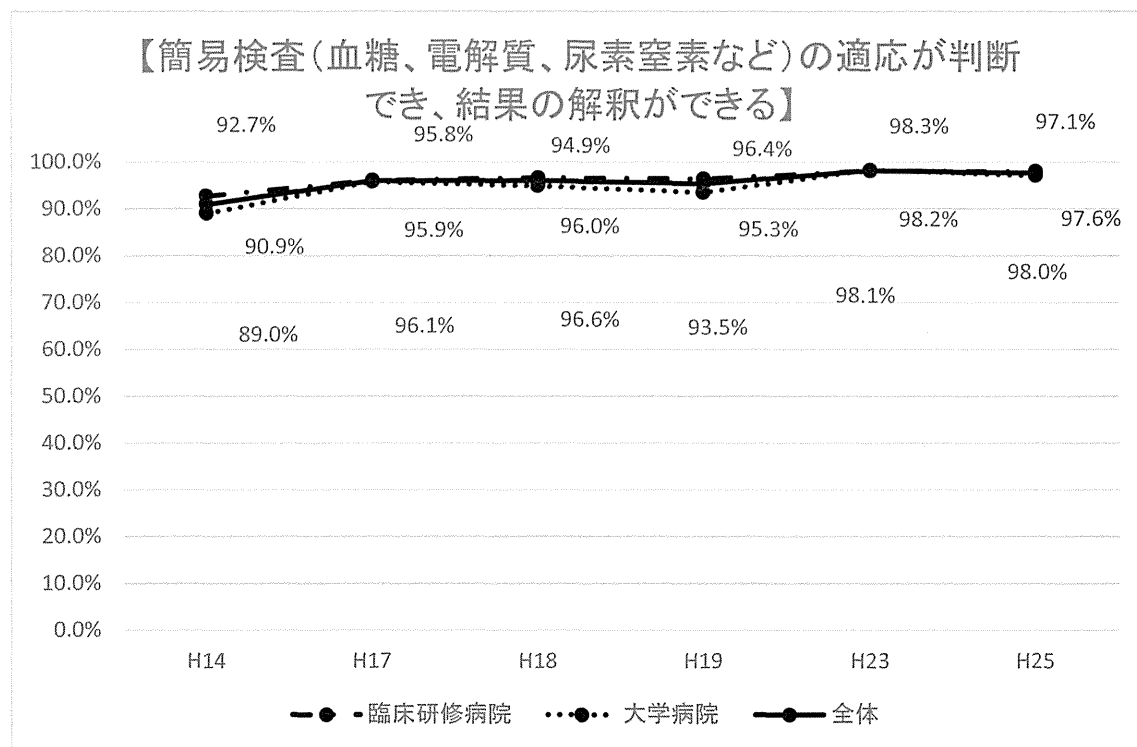

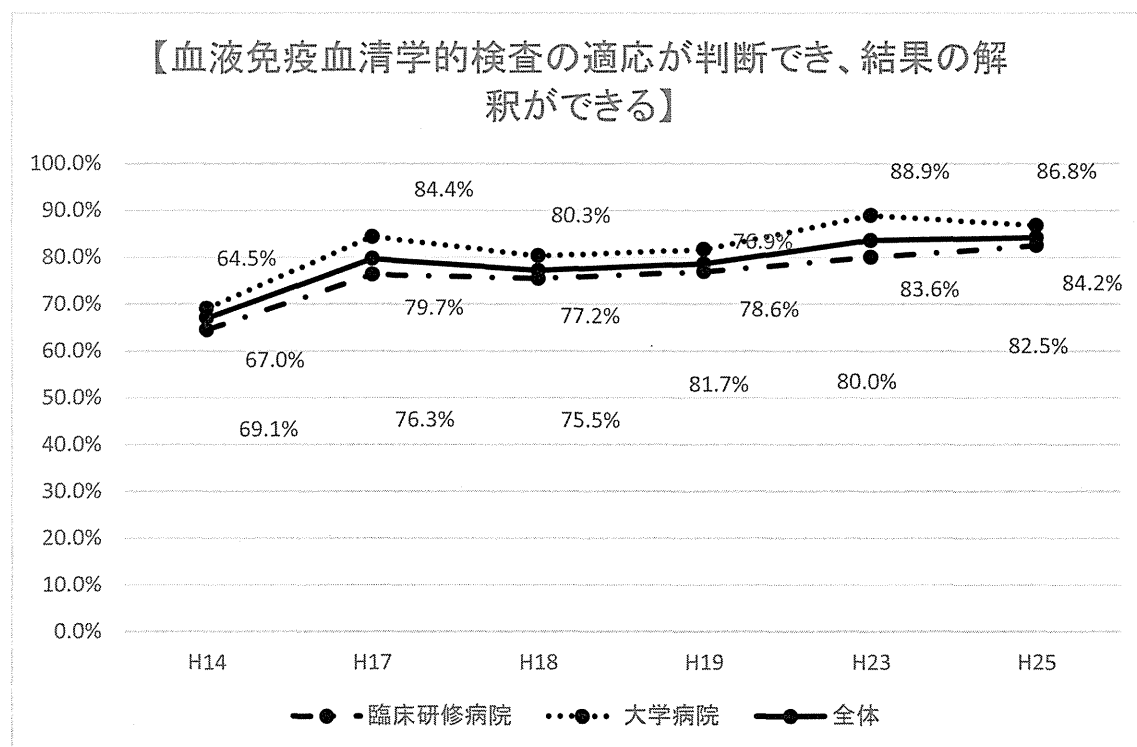

【内分泌学的検査の適応が判断でき、結果の解釈ができる】



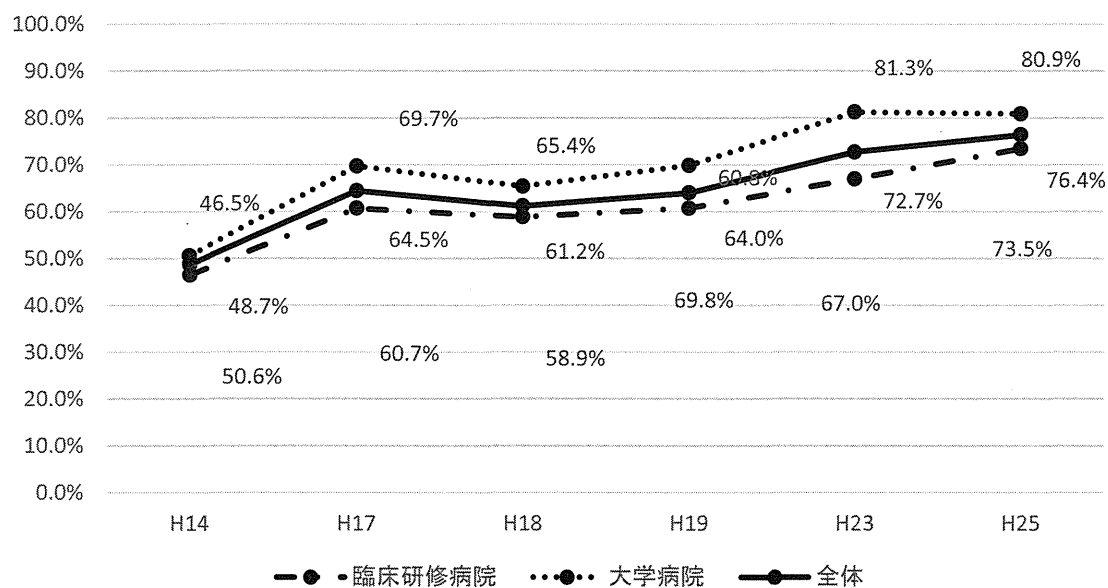

【グラム染色を行い、結果の解釈ができる】



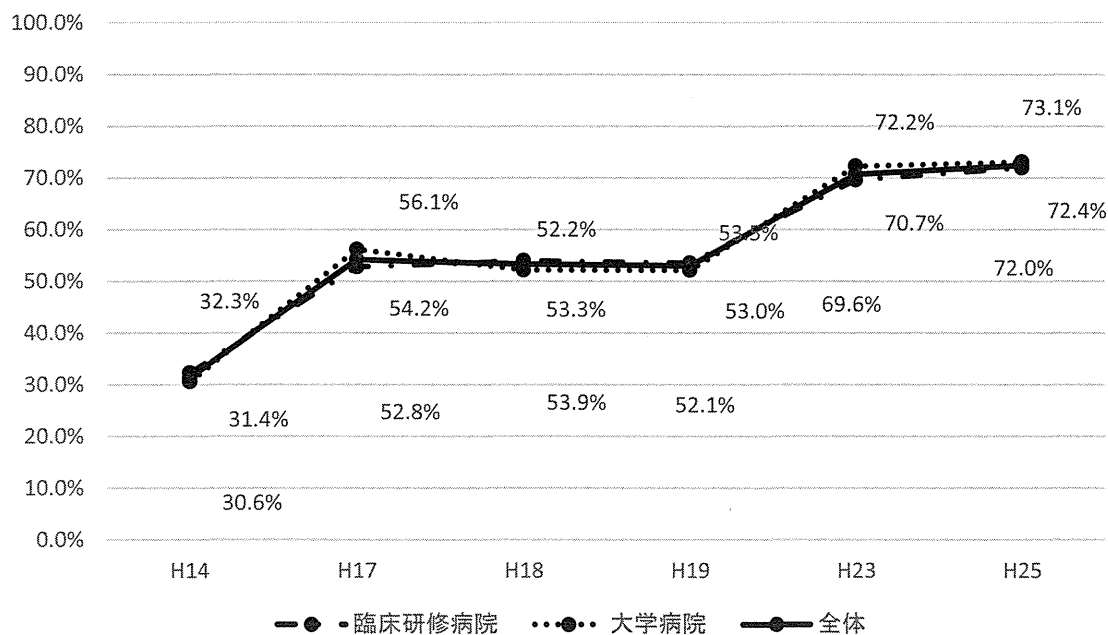

【髄液検査の適応が判断でき、結果の解釈ができる】



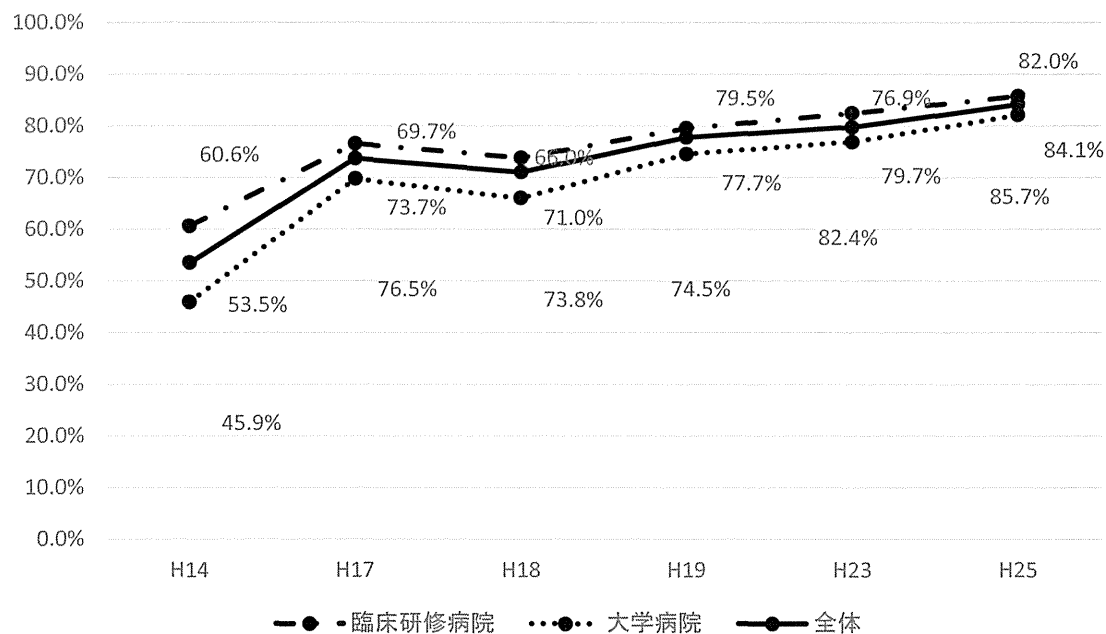

【心電図検査を自ら実施し、不整脈の鑑別診断ができる】



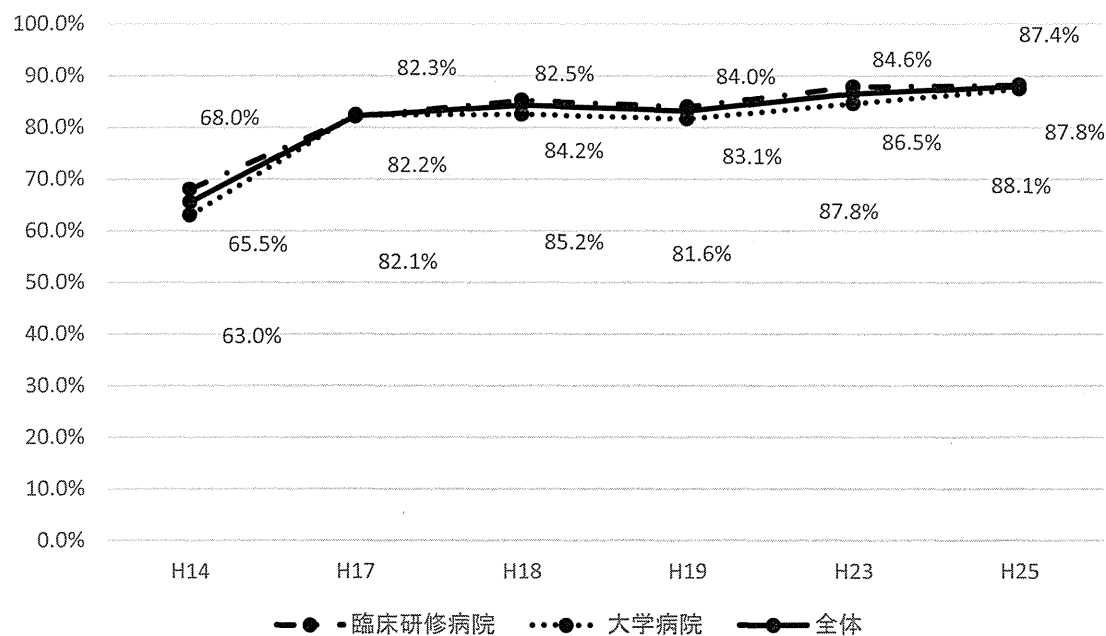

【肺機能検査で閉塞性換気障害の判定ができる】



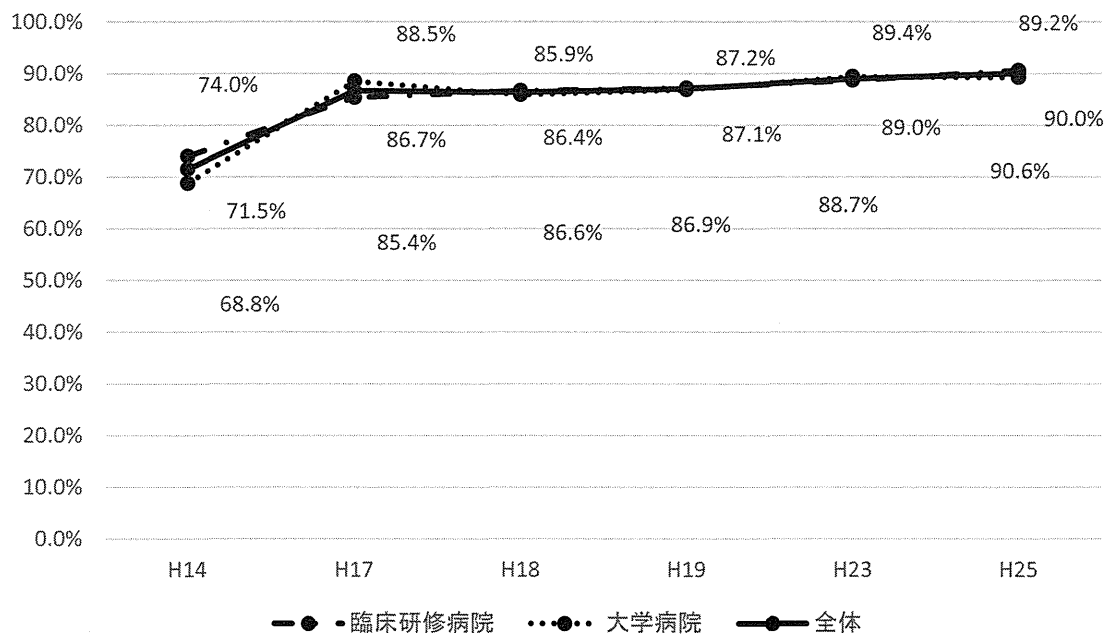

【超音波検査を自ら実施し、胆管拡張の判定ができる】



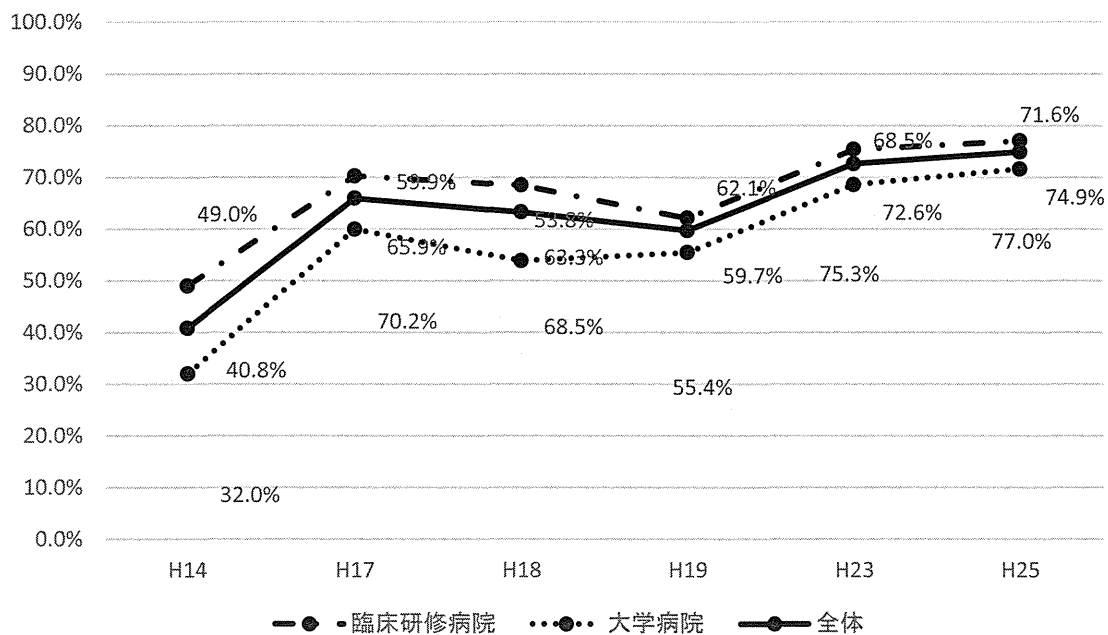

【胸部単純X線でシルエットサインを判定できる】



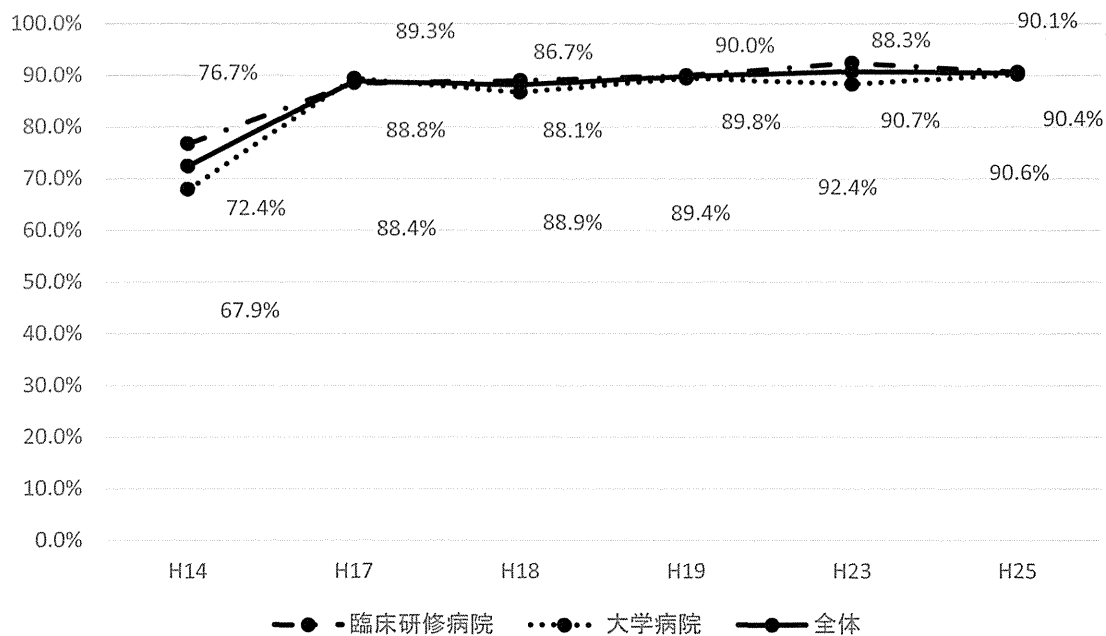

【腹部単純X線でイレウスを判定できる】



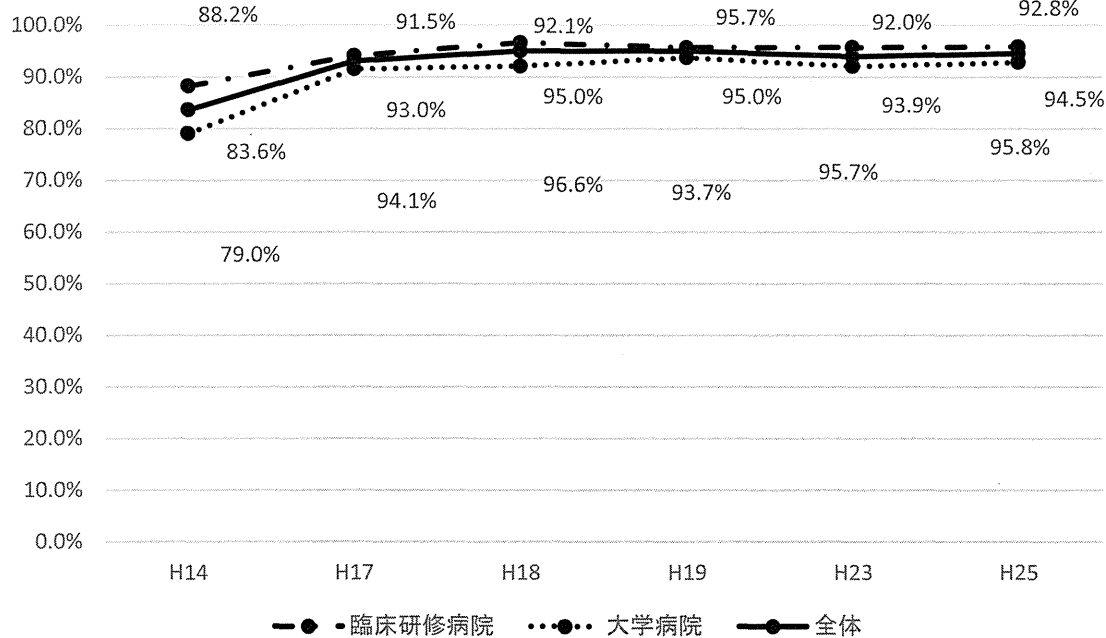

【胸部CTで肺癌による所見を見出すことができる】



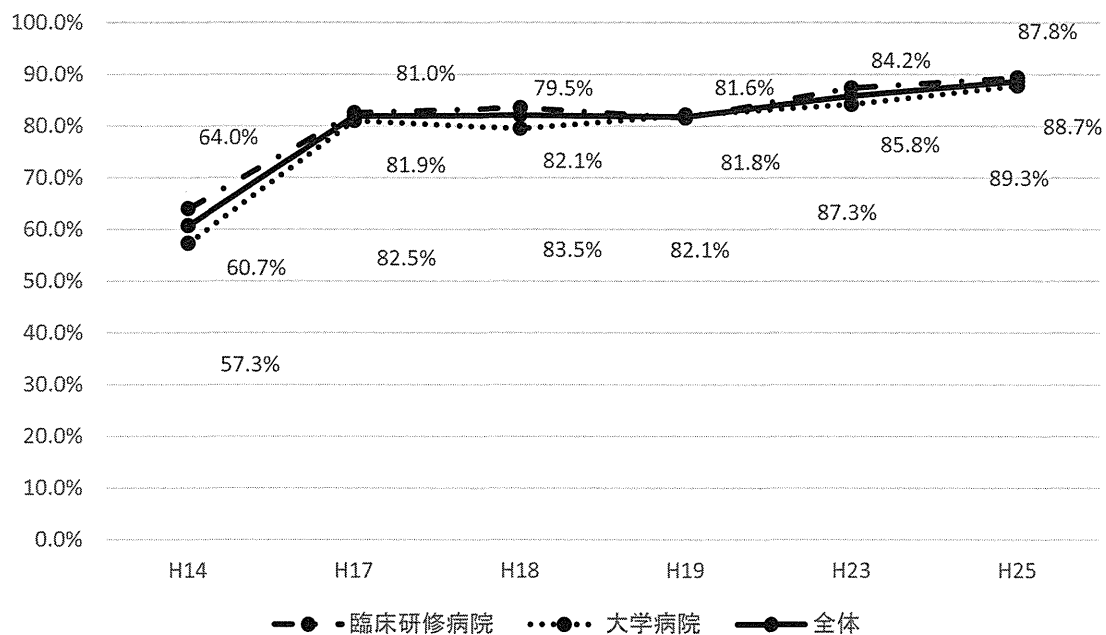

【頭部MRI検査の適応が判断でき、脳梗塞を判定できる】

