0600503x99x00x 肝・肝内胆管の悪性腫瘍(続発性を含む。)手術なし手術・処置等2なし副傷病なし

平均在院日数



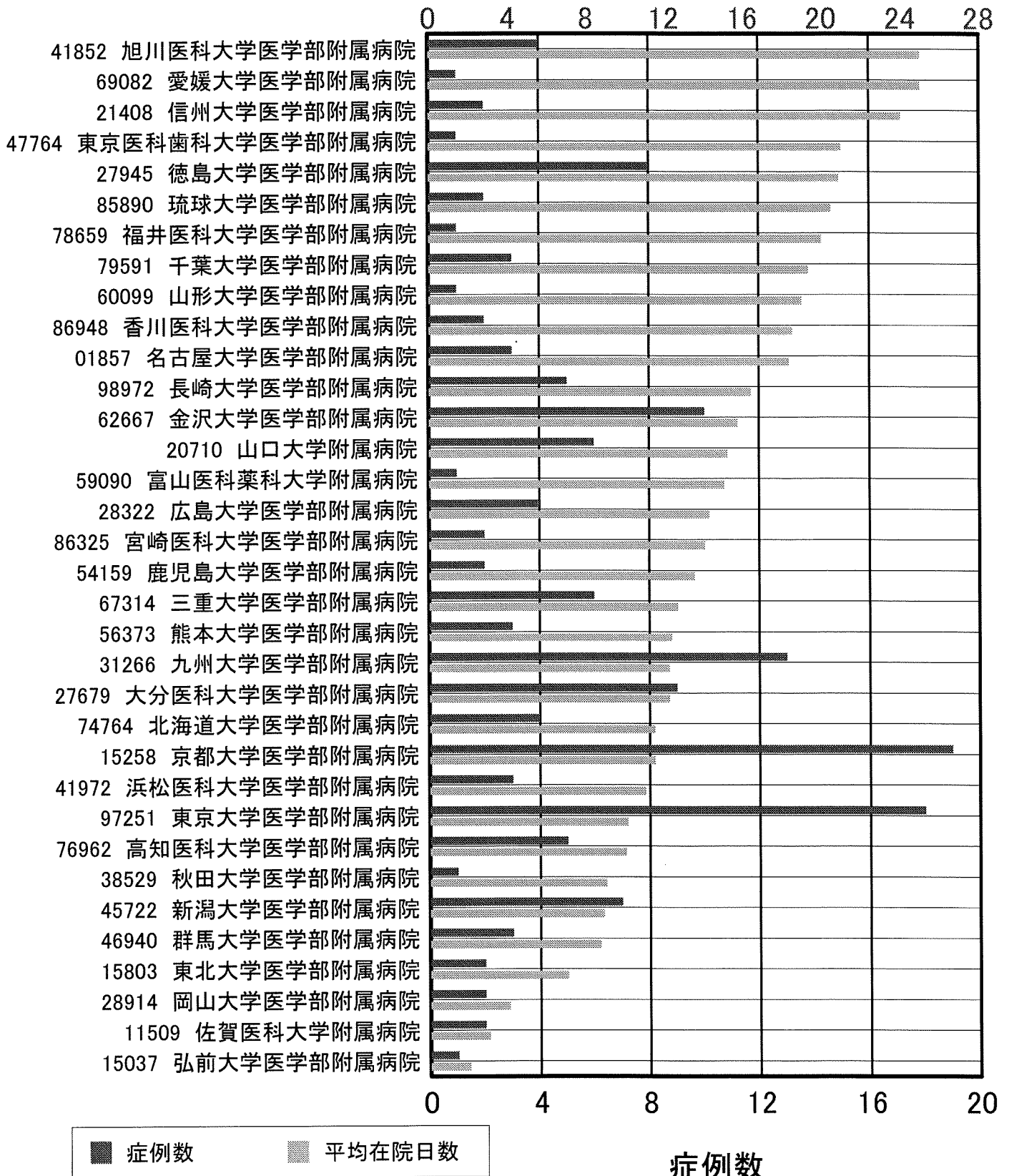

33 点滴注射等

0600503x99x00x 肝・肝内胆管の悪性腫瘍(続発性を含む。)手術なし手術・処置等2なし副傷病なし



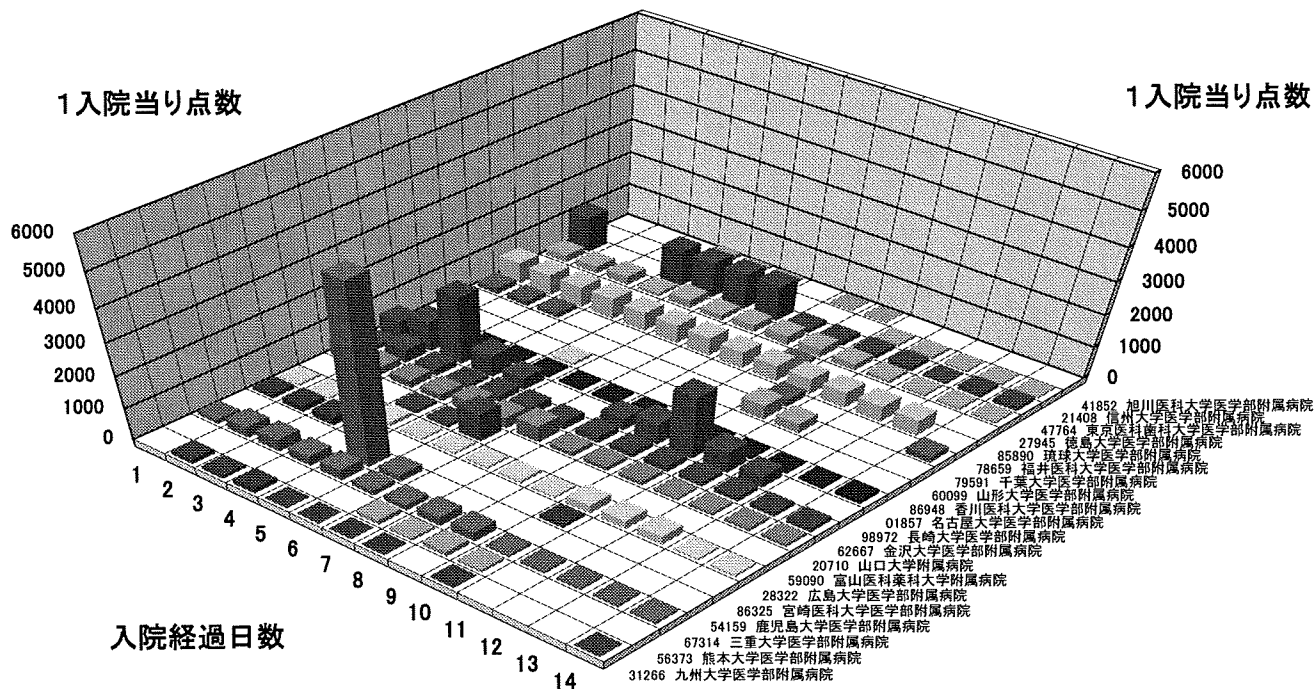

33 点滴注射等

0600503x99x00x 肝・肝内胆管の悪性腫瘍(続発性を含む。)手術なし手術・処置等2なし副傷病なし



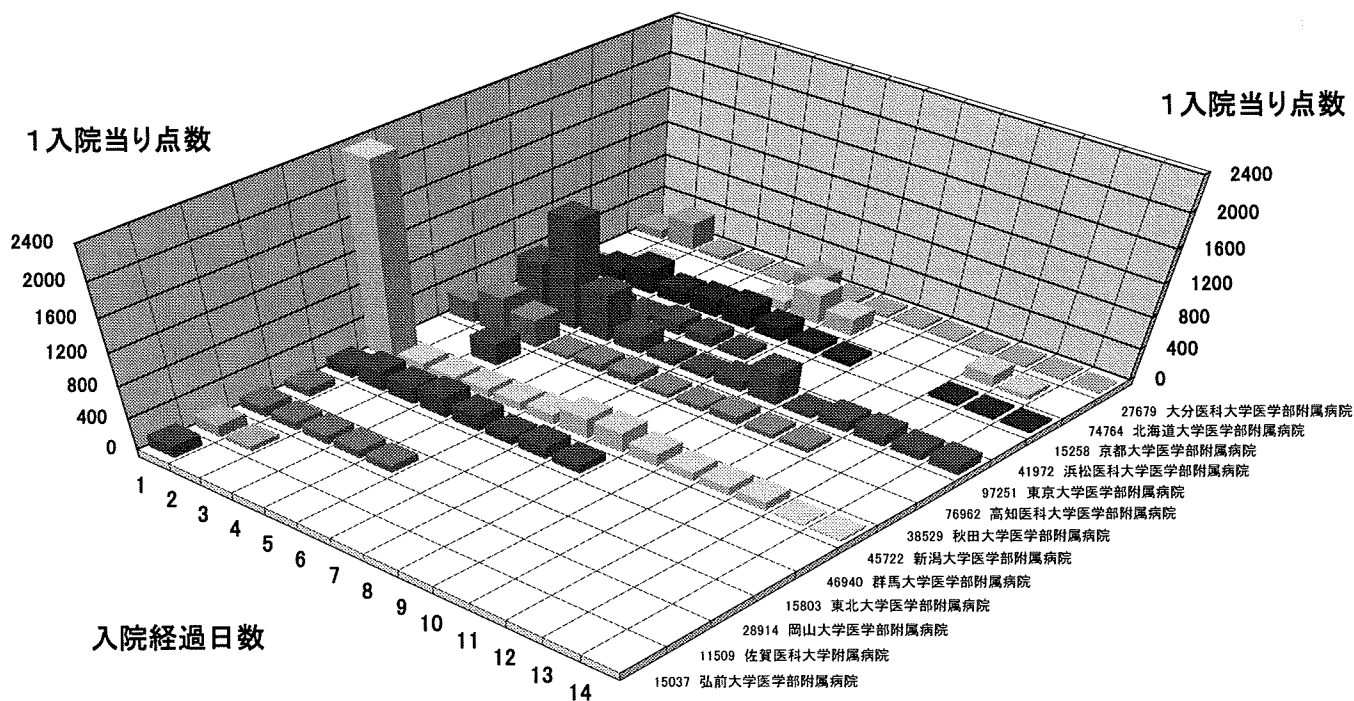

70 画像診断

0600503x99x00x 肝・肝内胆管の悪性腫瘍(続発性を含む。)手術なし手術・処置等2なし副傷病なし



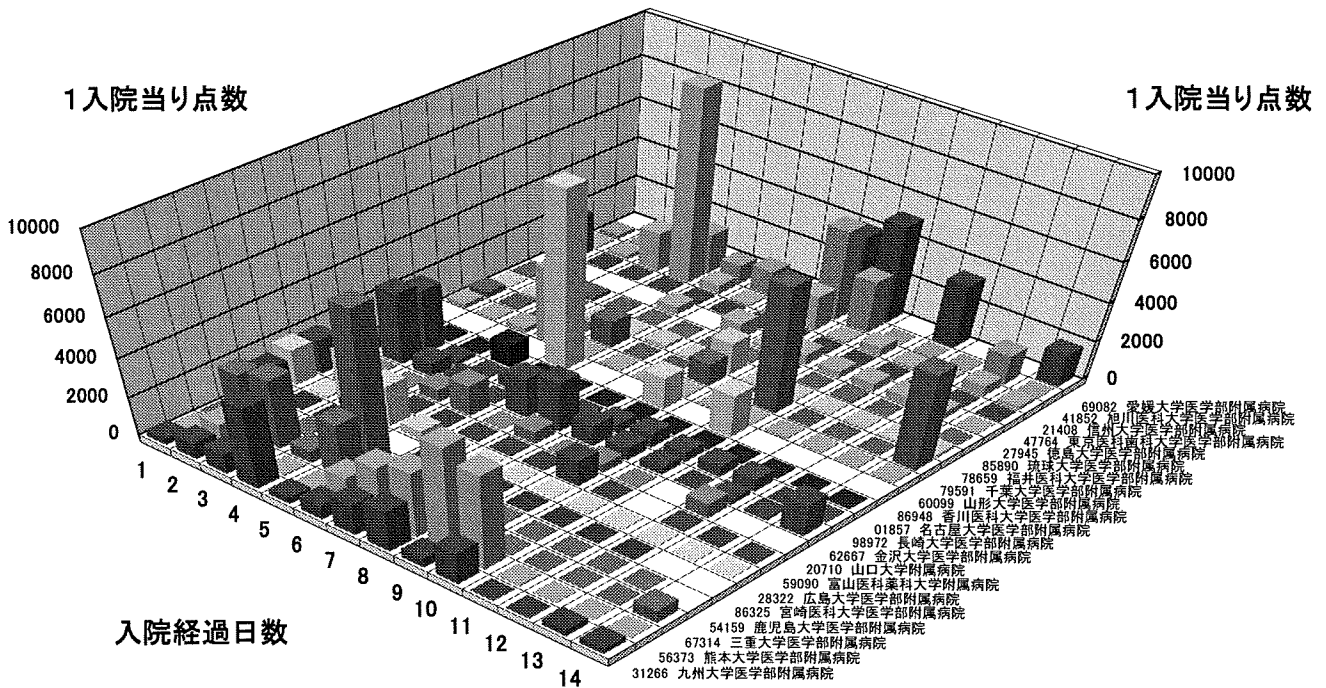

70 画像診断

0600503x99x00x 肝・肝内胆管の悪性腫瘍(続発性を含む。)手術なし手術・処置等2なし副傷病なし



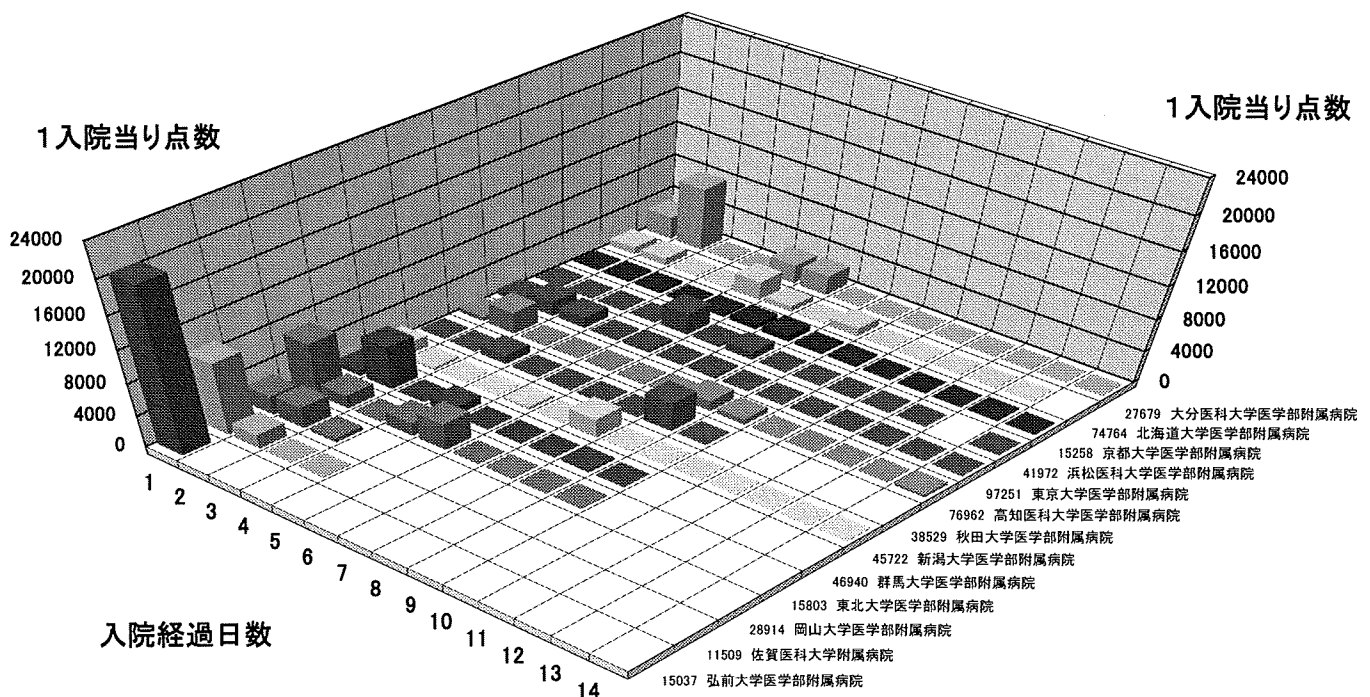

0600503x99x01x 肝・肝内胆管の悪性腫瘍(続発性を含む。)手術なし手術・処置等2なし副傷病あり

平均在院日数



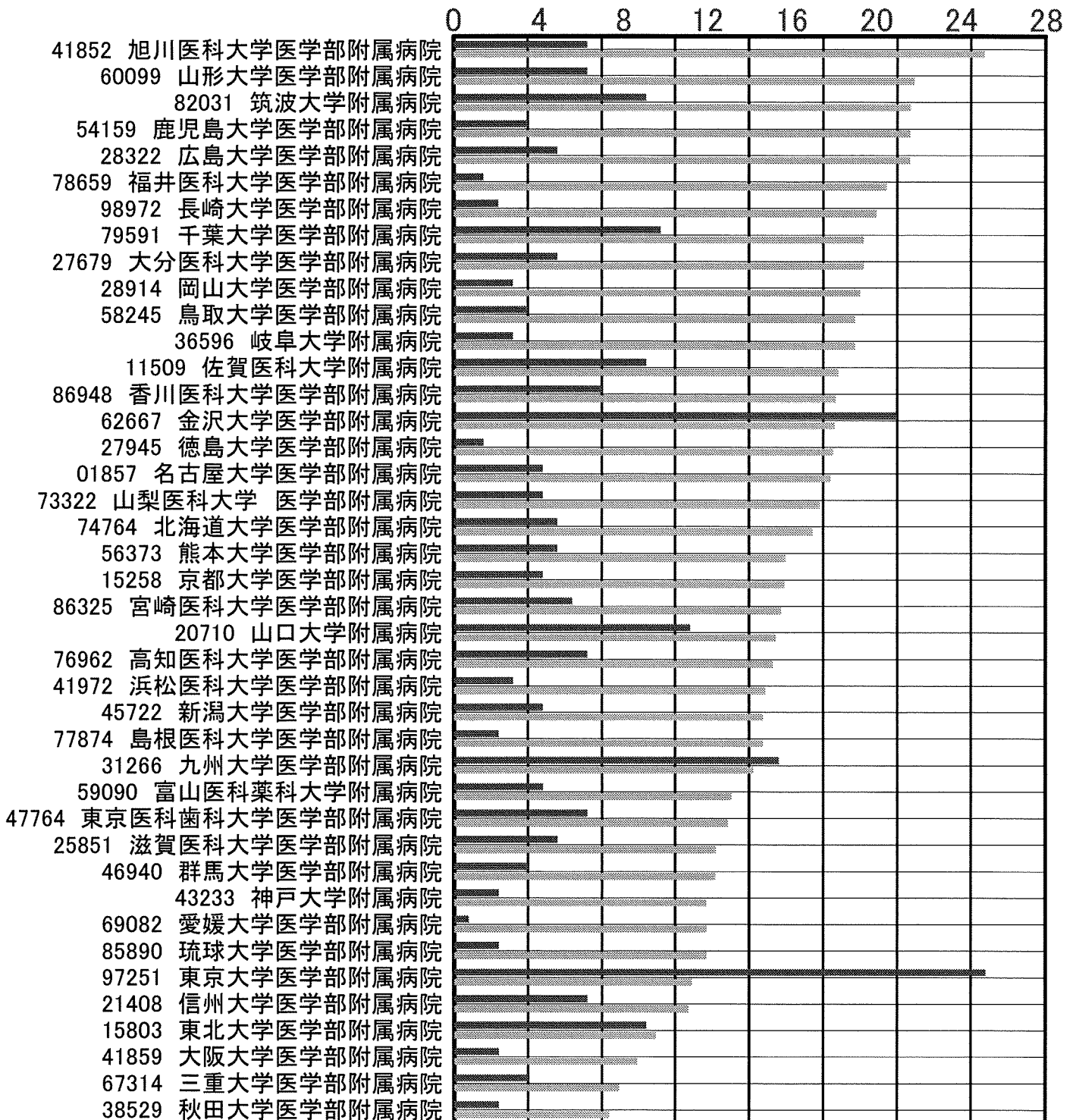

症例数

33 点滴注射等

0600503x99x01x 肝・肝内胆管の悪性腫瘍(続発性を含む。)手術なし手術・処置等2なし副傷病あり



33 点滴注射等

0600503x99x01x 肝・肝内胆管の悪性腫瘍(続発性を含む。)手術なし手術・処置等2なし副傷病あり



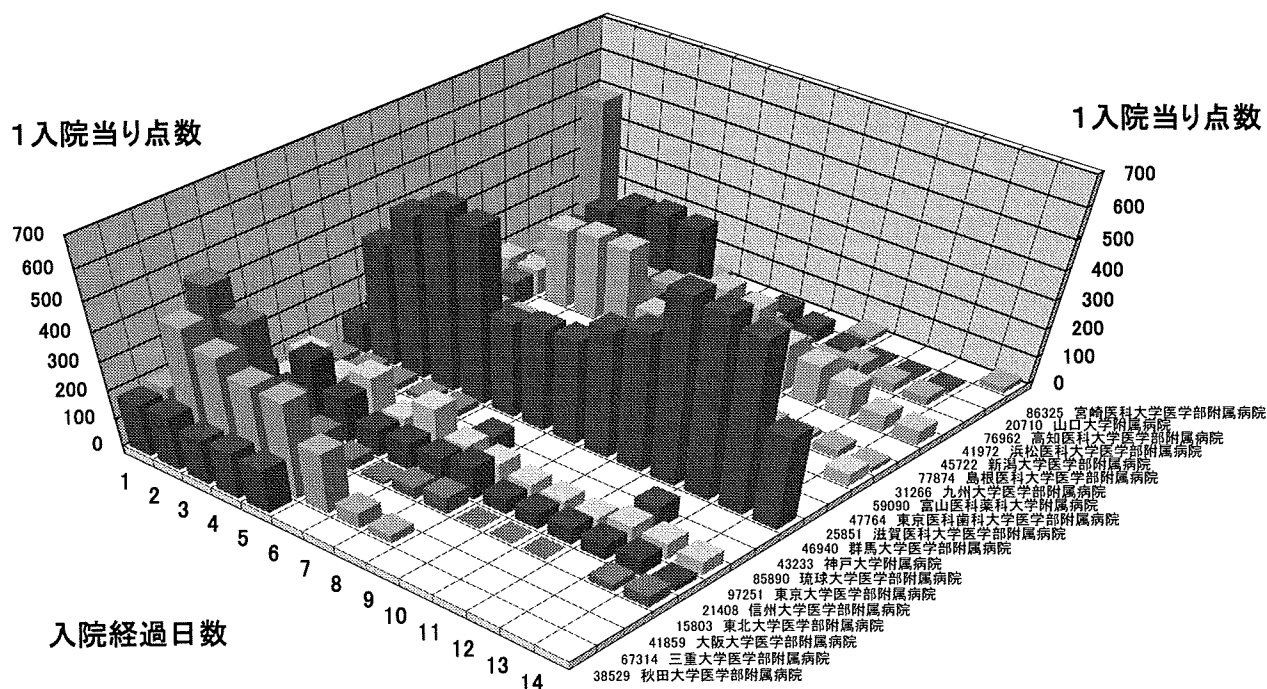

70 画像診断

0600503x99x01x 肝・肝内胆管の悪性腫瘍(続発性を含む。)手術なし手術・処置等2なし副傷病あり



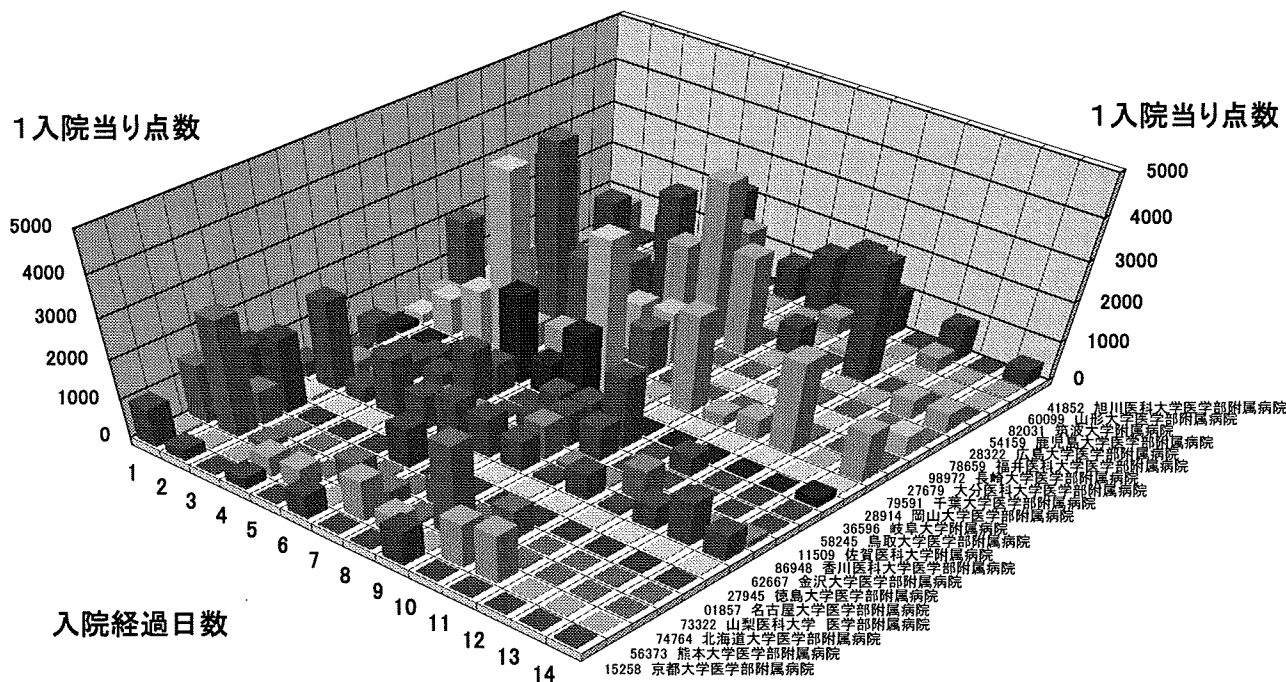

70 画像診断

0600503x99x01x 肝・肝内胆管の悪性腫瘍(続発性を含む。)手術なし手術・処置等2なし副傷病あり



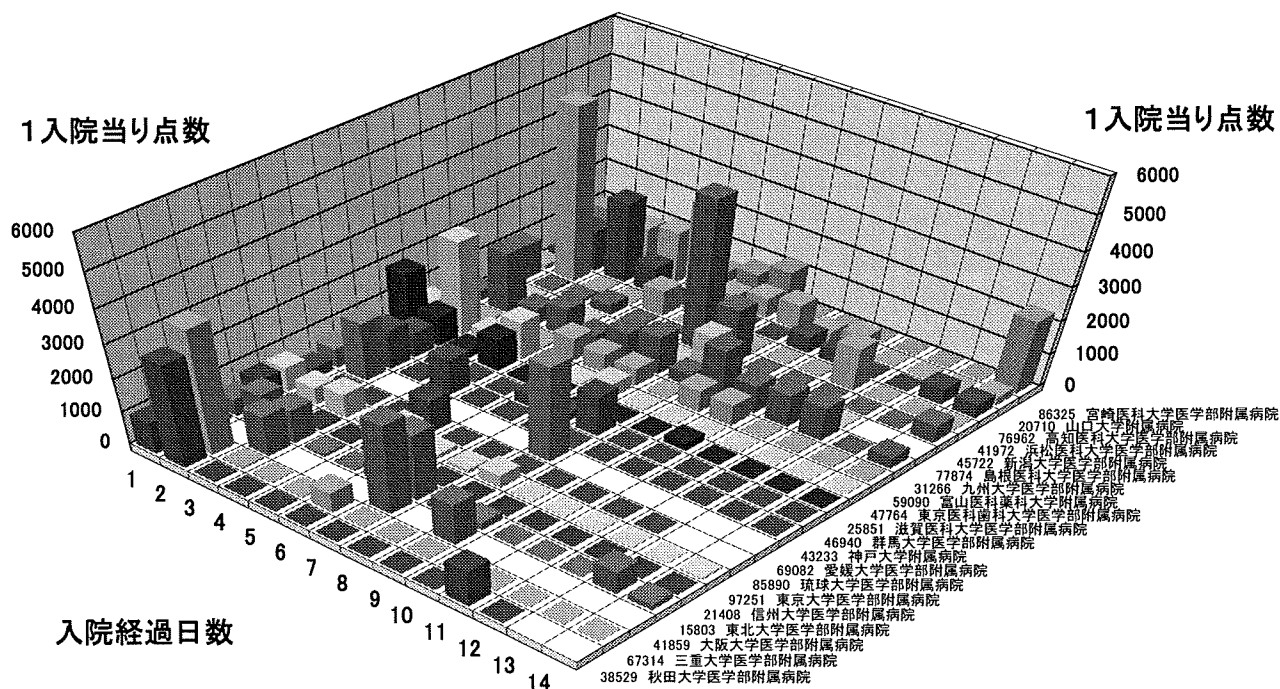

0600503x99x10x 肝・肝内胆管の悪性腫瘍(続発性を含む。)手術なし手術・処置等2あり副傷病なし

平均在院日数

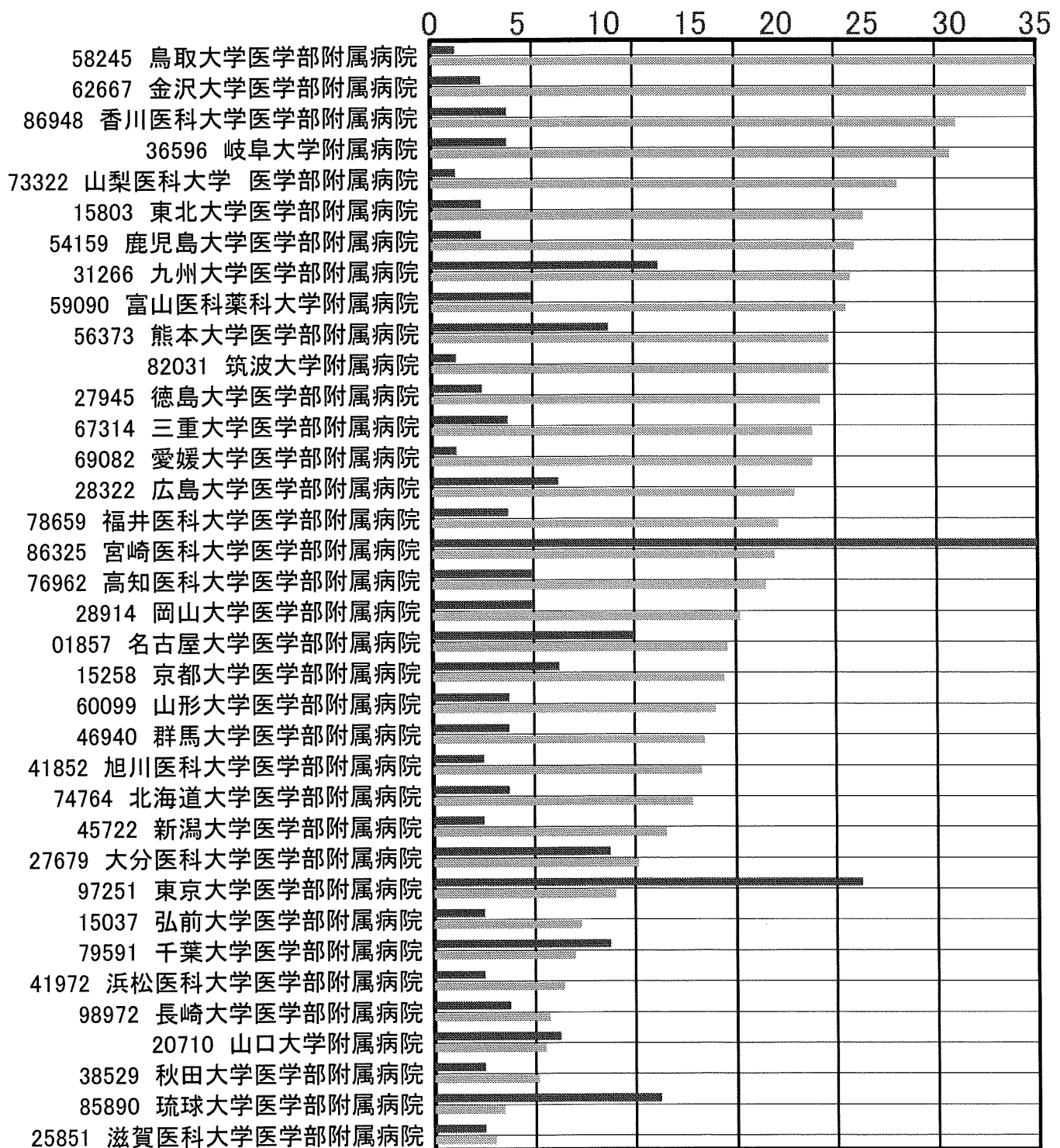

■ 症例数      ■ 平均在院日数

症例数

33 点滴注射等

0600503x99x10x 肝・肝内胆管の悪性腫瘍(続発性を含む。)手術なし手術・処置等2あり副傷病なし



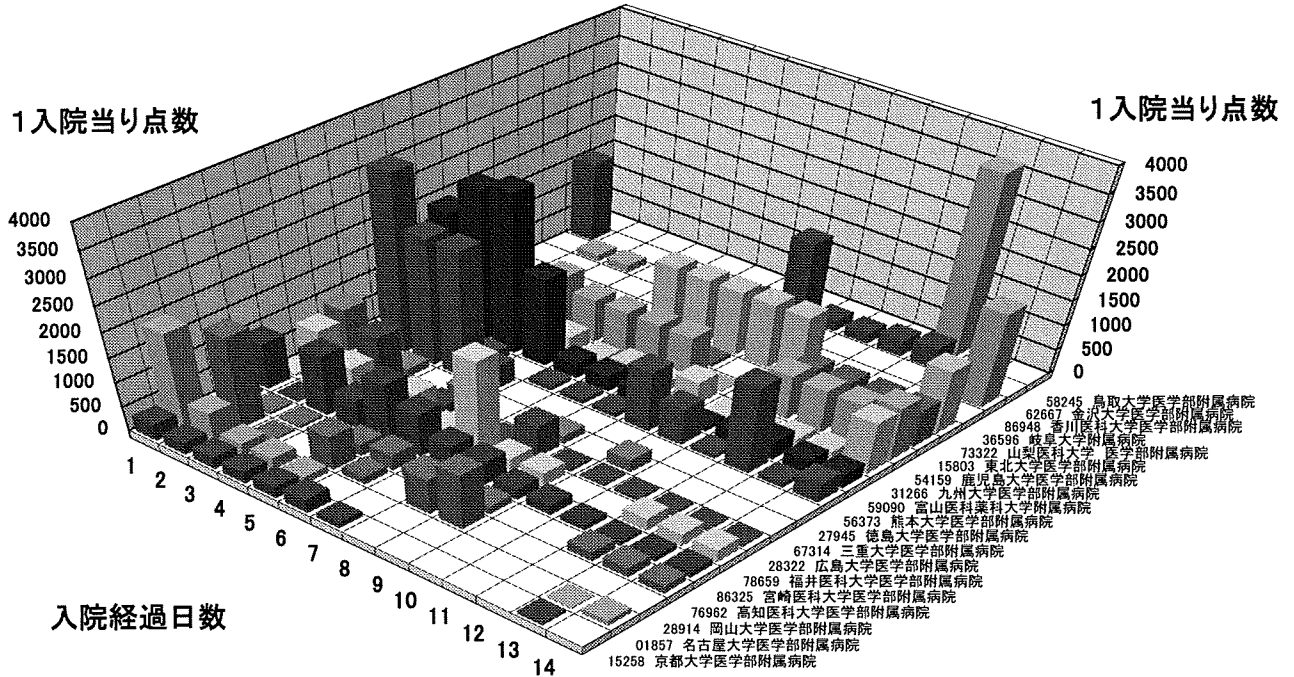

33 点滴注射等

0600503x99x10x 肝・肝内胆管の悪性腫瘍(続発性を含む。)手術なし手術・処置等2あり副傷病なし





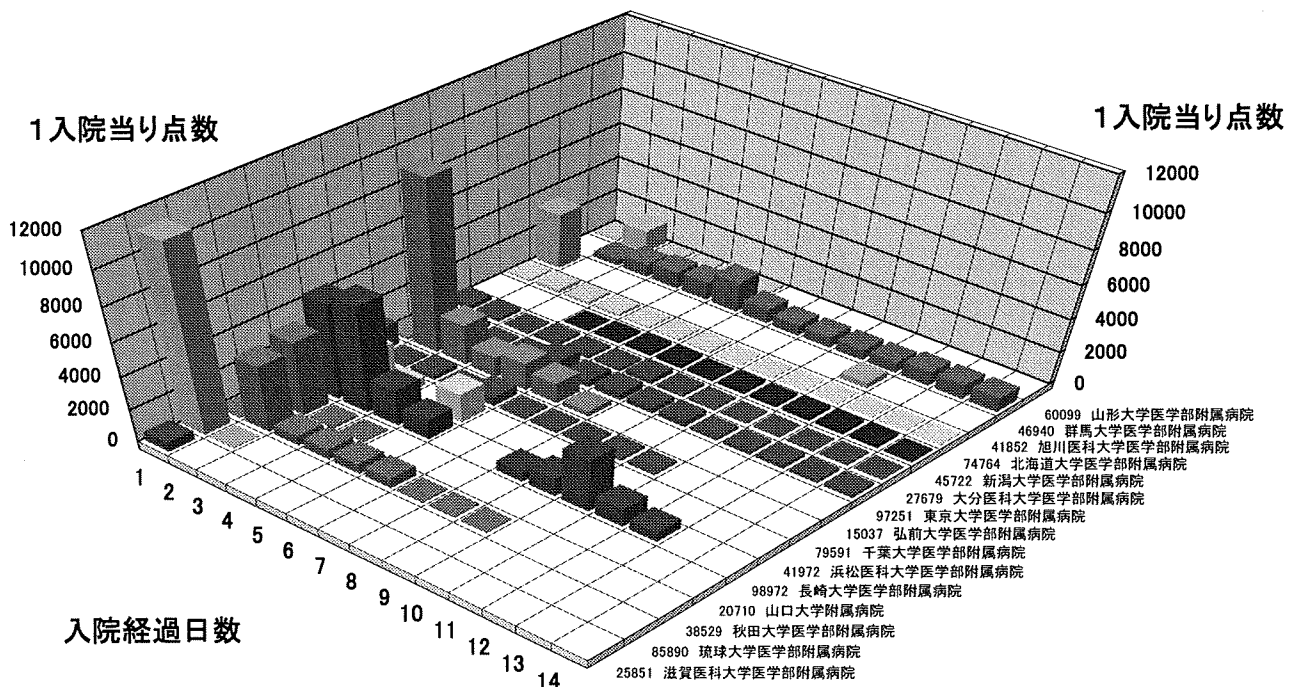

70 画像診断

0600503x99x10x 肝・肝内胆管の悪性腫瘍(統発性を含む。)手術なし手術・処置等2あり副傷病なし



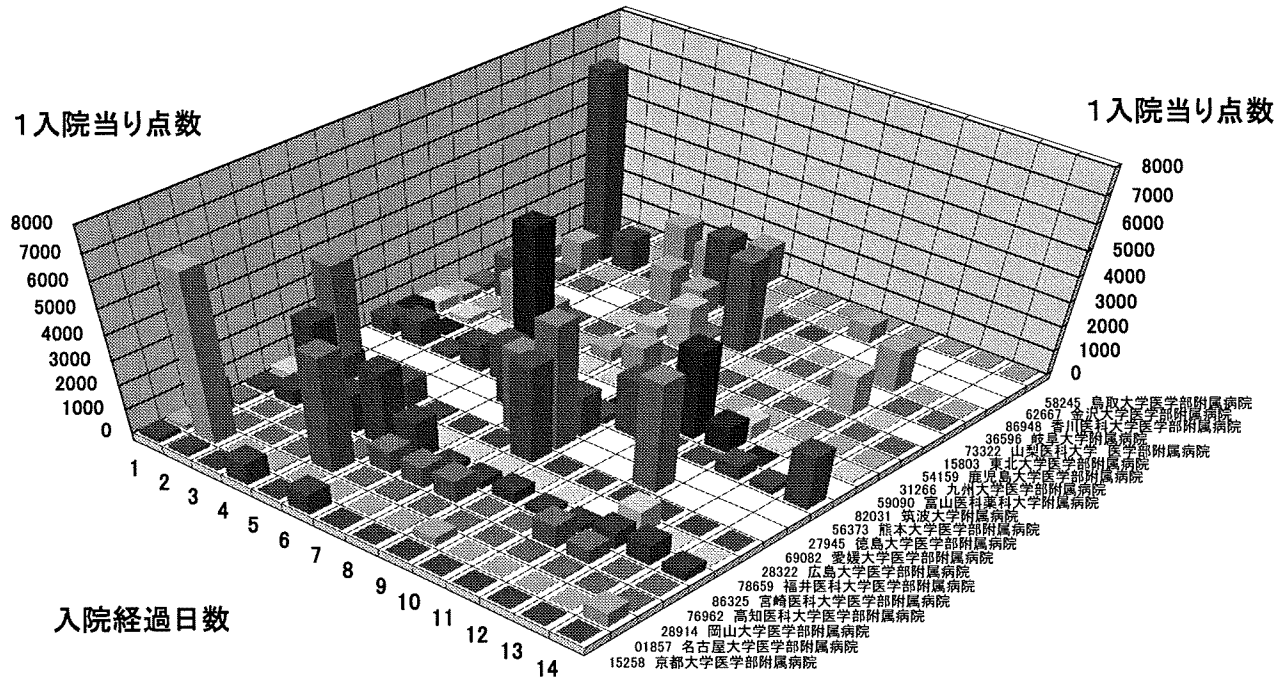

70 画像診断

0600503x99x10x 肝・肝内胆管の悪性腫瘍(統発性を含む。)手術なし手術・処置等2あり副傷病なし

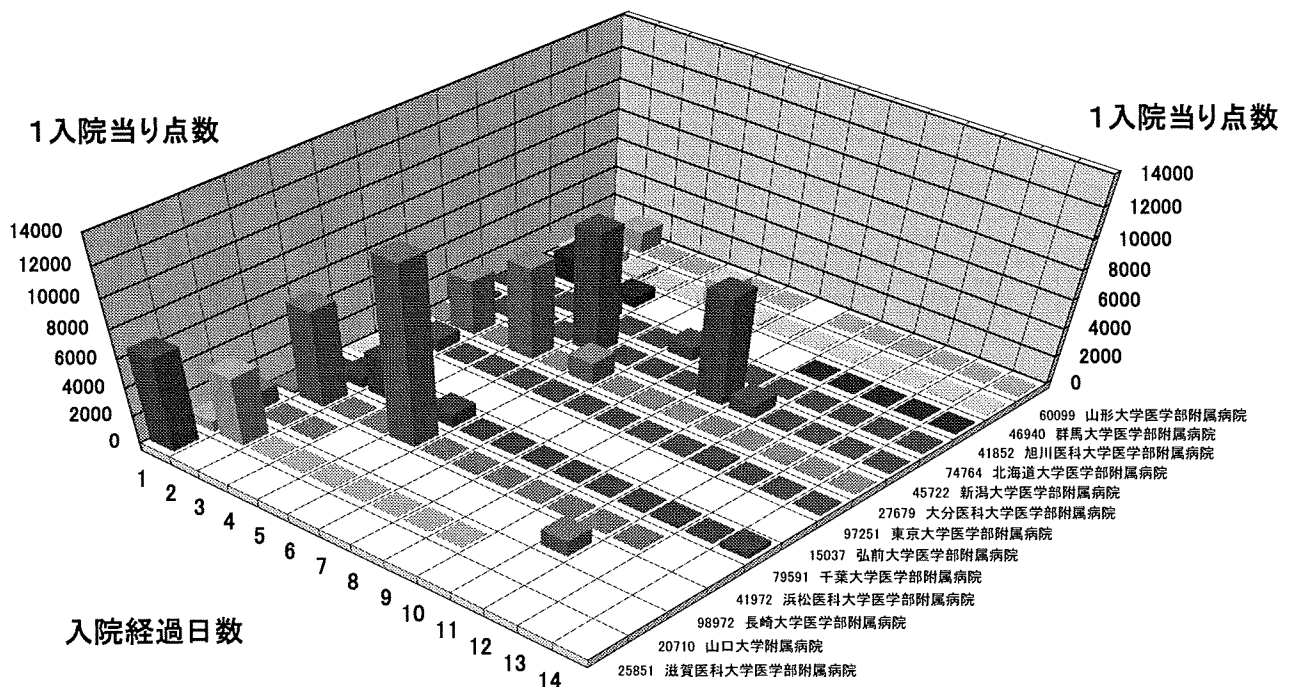

0600503x99x11x 肝・肝内胆管の悪性腫瘍(続発性を含む。)手術なし手術・処置等2あり副傷病あり

平均在院日数

0 10 20 30 40 50

- 41859 大阪大学医学部附属病院
- 78659 福井医科大学医学部附属病院
- 27945 徳島大学医学部附属病院
- 20710 山口大学附属病院
- 60099 山形大学医学部附属病院
- 59090 富山医科薬科大学附属病院
- 82031 筑波大学附属病院
- 86948 香川医科大学医学部附属病院
- 15803 東北大学医学部附属病院
- 77874 島根医科大学医学部附属病院
- 62667 金沢大学医学部附属病院
- 86325 宮崎医科大学医学部附属病院
- 56373 熊本大学医学部附属病院
- 28322 広島大学医学部附属病院
- 38529 秋田大学医学部附属病院
- 74764 北海道大学医学部附属病院
- 28914 岡山大学医学部附属病院
- 76962 高知医科大学医学部附属病院
- 45722 新潟大学医学部附属病院
- 73322 山梨医科大学 医学部附属病院
- 27679 大分医科大学医学部附属病院
- 54159 鹿児島大学医学部附属病院
- 15258 京都大学医学部附属病院
- 15037 弘前大学医学部附属病院
- 43233 神戸大学附属病院
- 36596 岐阜大学附属病院
- 41852 旭川医科大学医学部附属病院
- 47764 東京医科歯科大学医学部附属病院
- 69082 愛媛大学医学部附属病院
- 58245 鳥取大学医学部附属病院
- 21408 信州大学医学部附属病院
- 31266 九州大学医学部附属病院
- 11509 佐賀医科大学附属病院
- 97251 東京大学医学部附属病院
- 67314 三重大学医学部附属病院
- 01857 名古屋大学医学部附属病院
- 41972 浜松医科大学医学部附属病院
- 25851 滋賀医科大学医学部附属病院
- 85890 琉球大学医学部附属病院
- 79591 千葉大学医学部附属病院



0 4 8 12 16 20 24 28

症例数

■ 症例数      ▨ 平均在院日数

33 点滴注射等

0600503x99x11x 肝・肝内胆管の悪性腫瘍(統発性を含む。)手術なし手術・処置等2あり副傷病あり



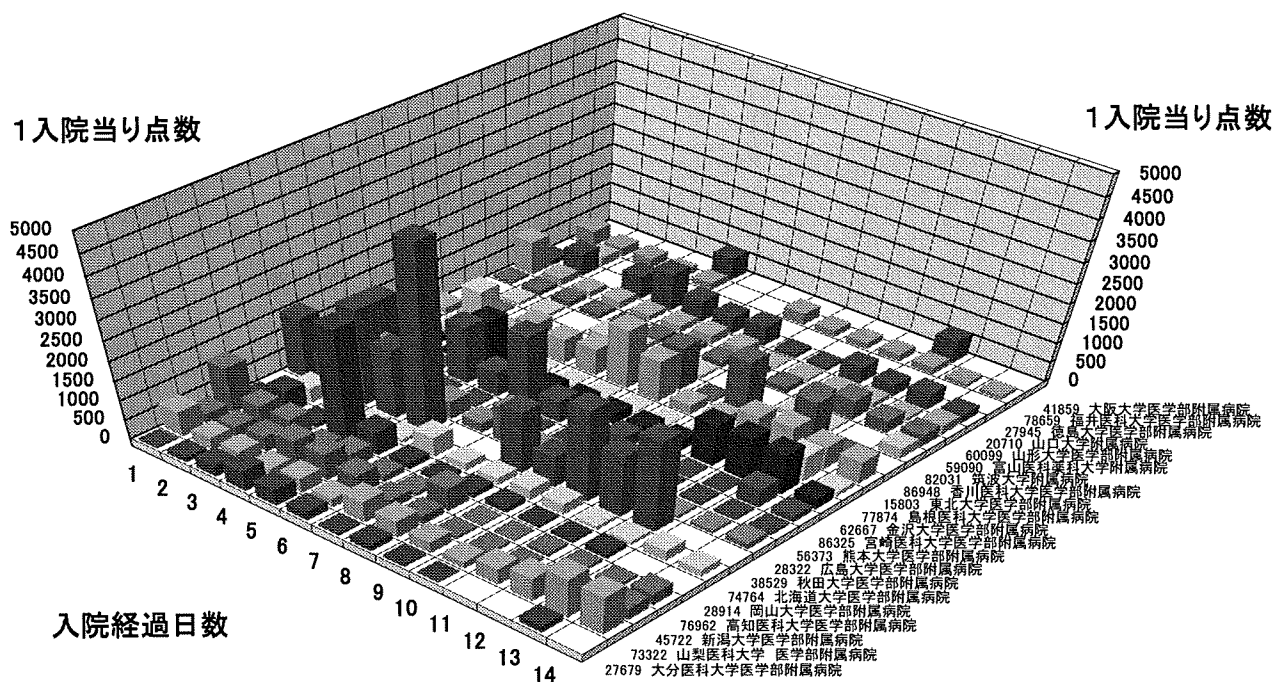

33 点滴注射等

0600503x99x11x 肝・肝内胆管の悪性腫瘍(統発性を含む。)手術なし手術・処置等2あり副傷病あり



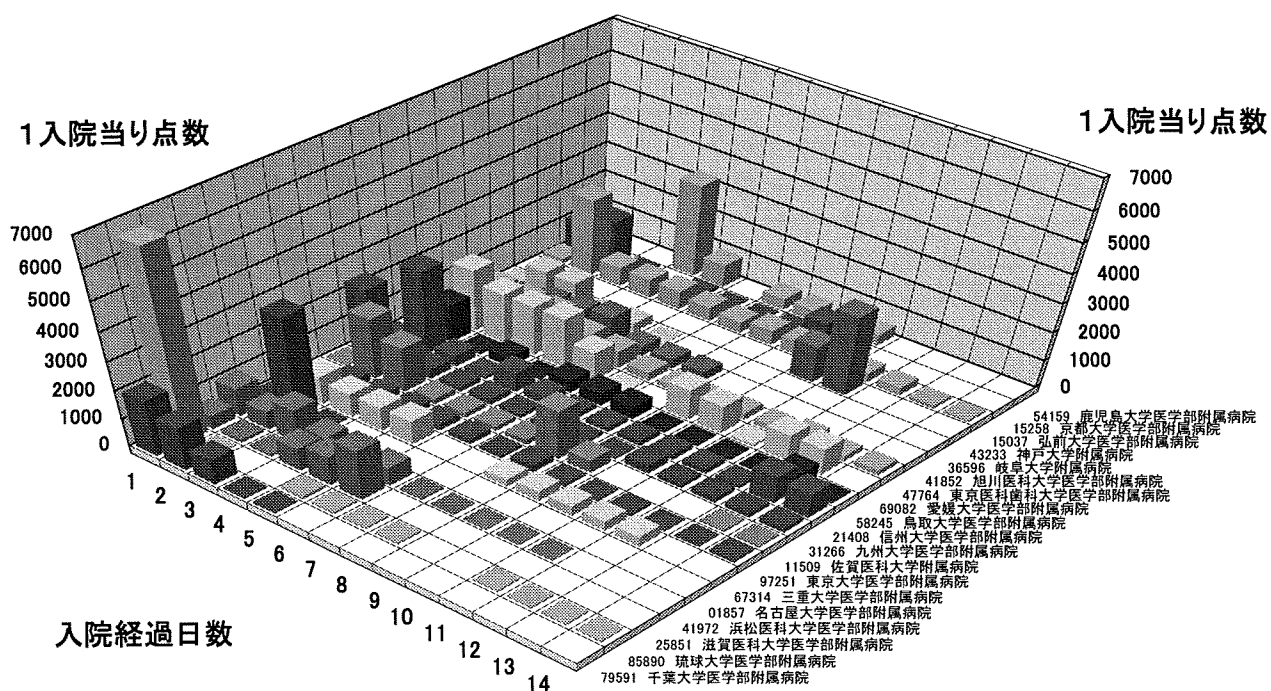

70 画像診断

0600503x99x11x 肝・肝内胆管の悪性腫瘍(続発性を含む。)手術なし手術・処置等2あり副傷病あり



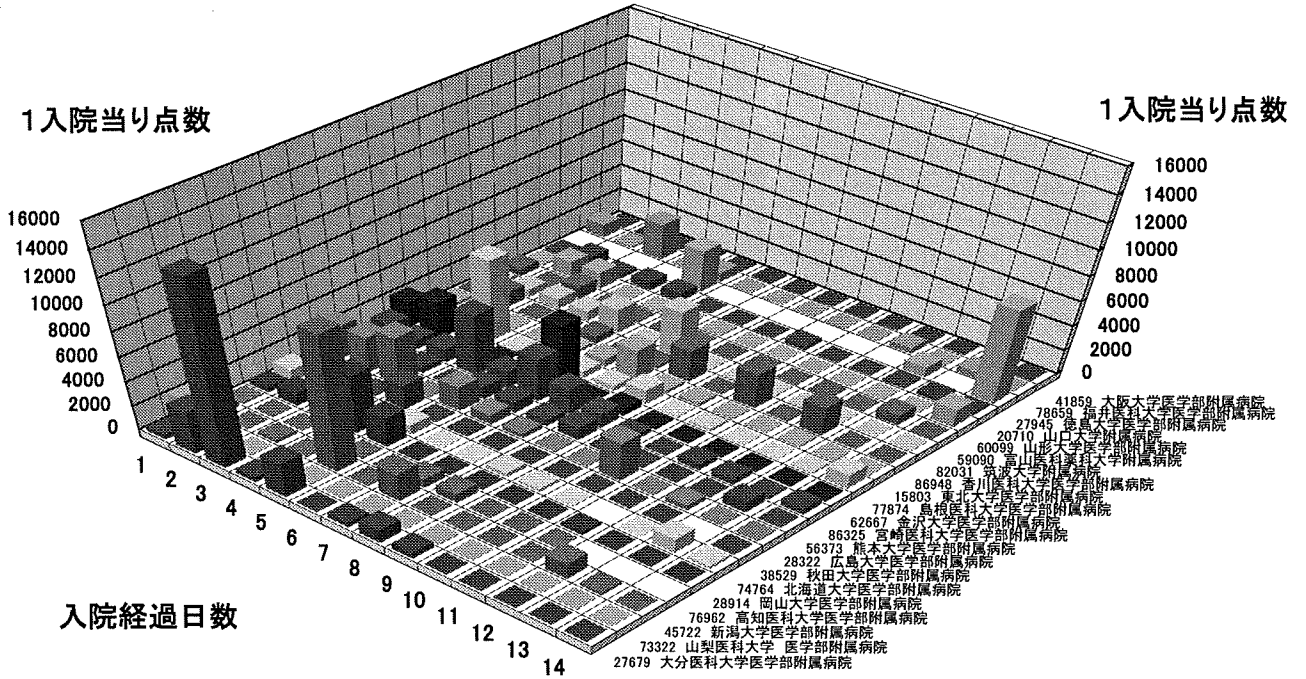

70 画像診断

0600503x99x11x 肝・肝内胆管の悪性腫瘍(続発性を含む。)手術なし手術・処置等2あり副傷病あり



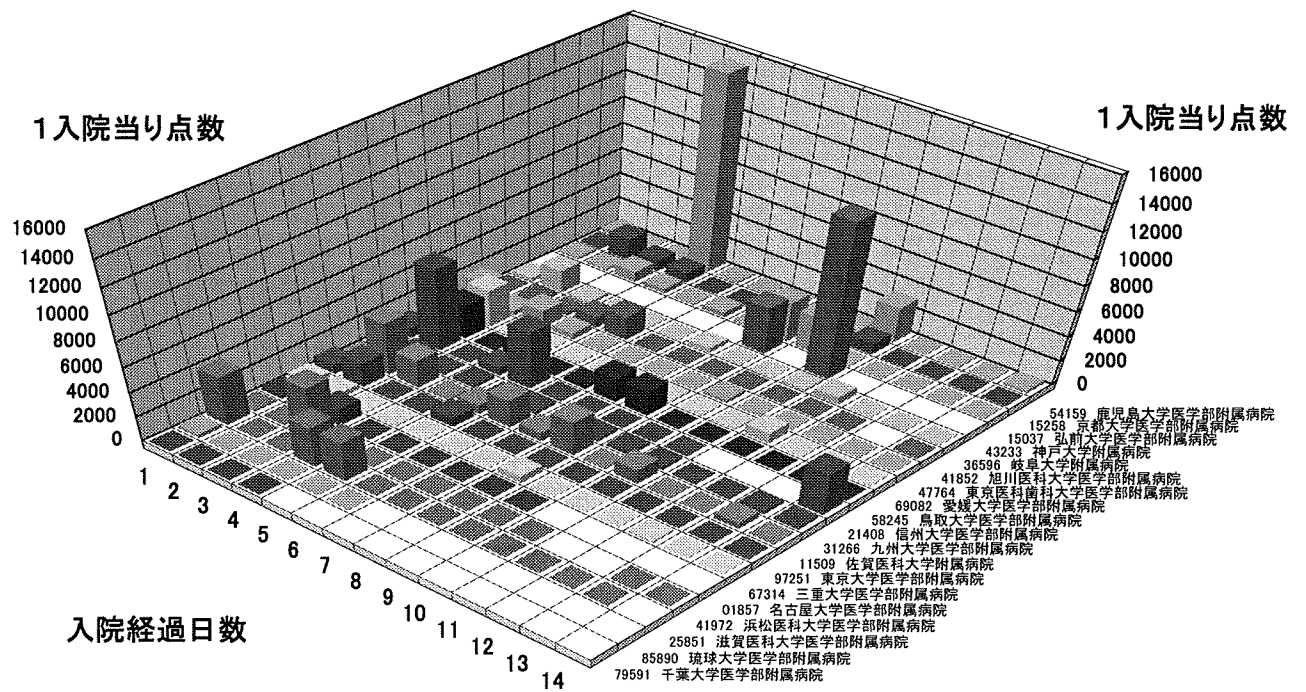

0601003x03xx0x 小腸大腸の良性疾患(良性腫瘍を含む。)内視鏡的結腸ポリープ・粘膜切除術 その他のポリープ・粘膜切除術等副傷病なし

平均在院日数

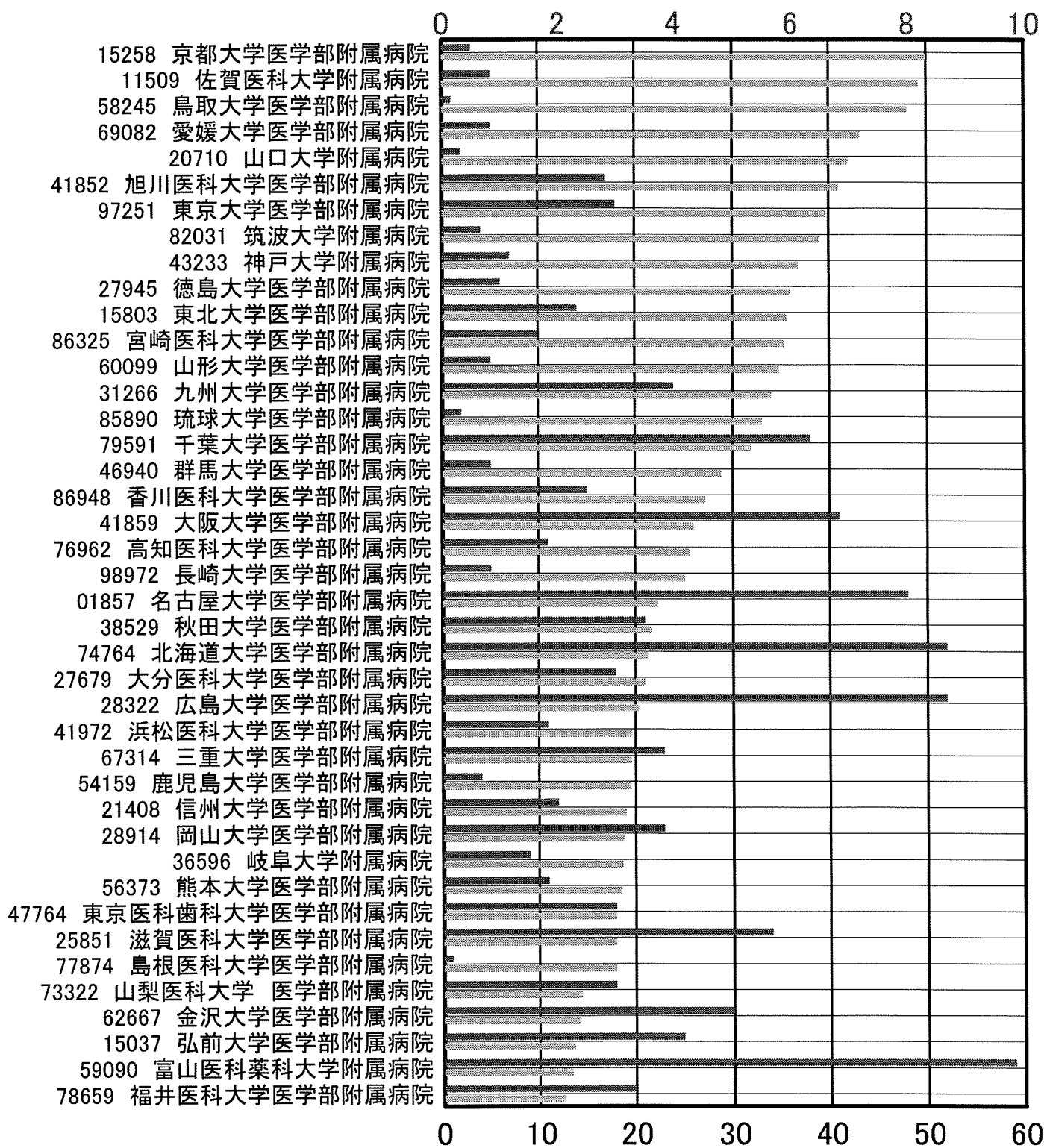

■ 症例数      ■ 平均在院日数

症例数

33 点滴注射等

0601003x03xx0x 小腸大腸の良性疾患(良性腫瘍を含む。)内視鏡的結腸ポリープ・粘膜切除術 その他のポリープ・粘膜切除術 等副傷病なし



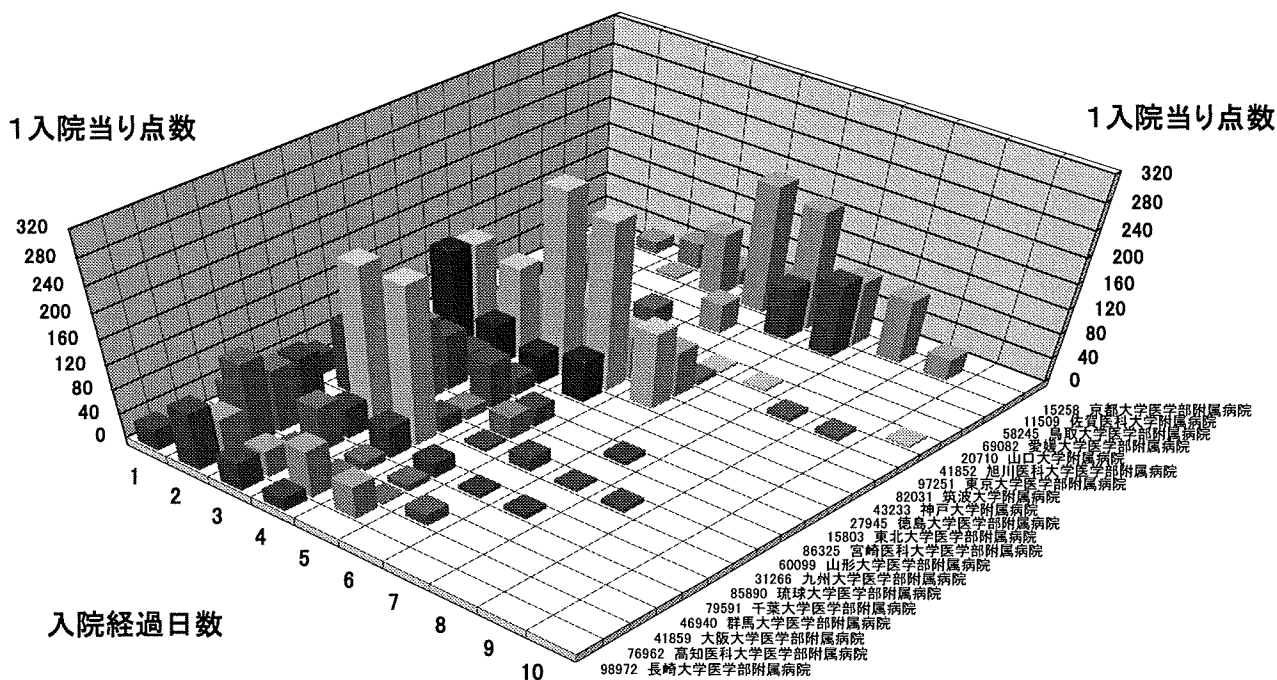

33 点滴注射等

0601003x03xx0x 小腸大腸の良性疾患(良性腫瘍を含む。)内視鏡的結腸ポリープ・粘膜切除術 その他のポリープ・粘膜切除術 等副傷病なし



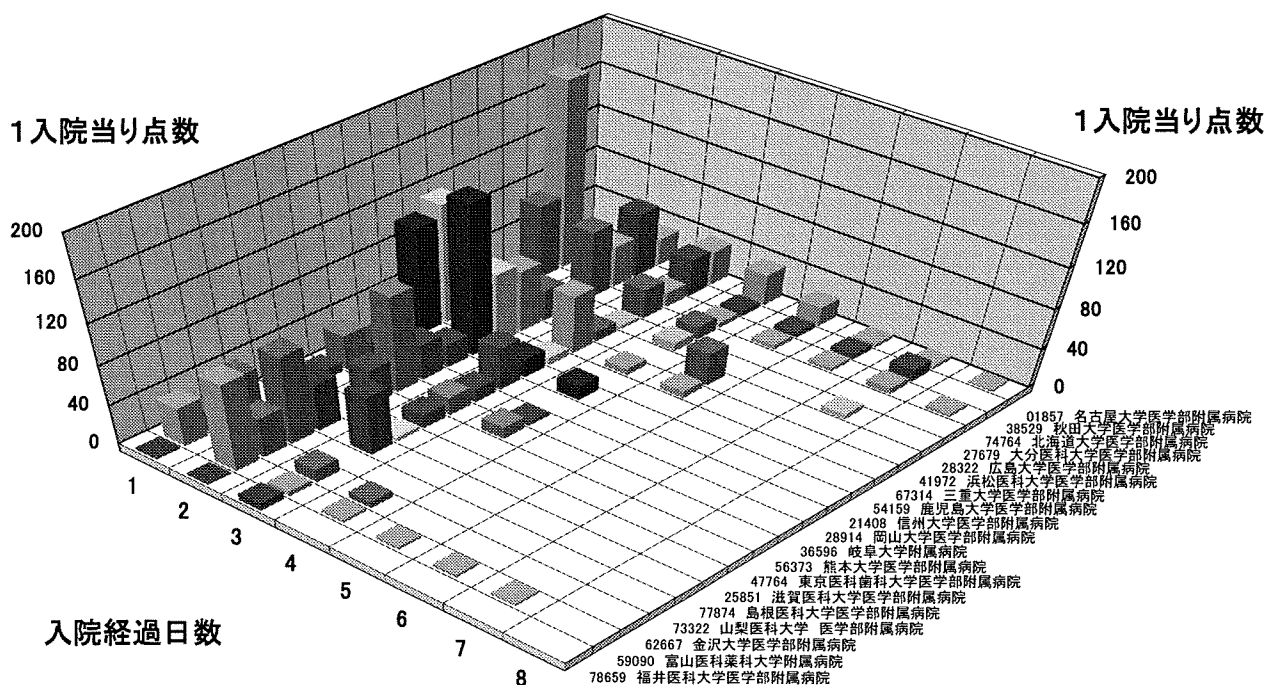

50 手術

0601003x03xx0x 小腸大腸の良性疾患(良性腫瘍を含む。)内視鏡的結腸ポリープ・粘膜切除術 その他のポリープ・粘膜切除術等副傷病なし



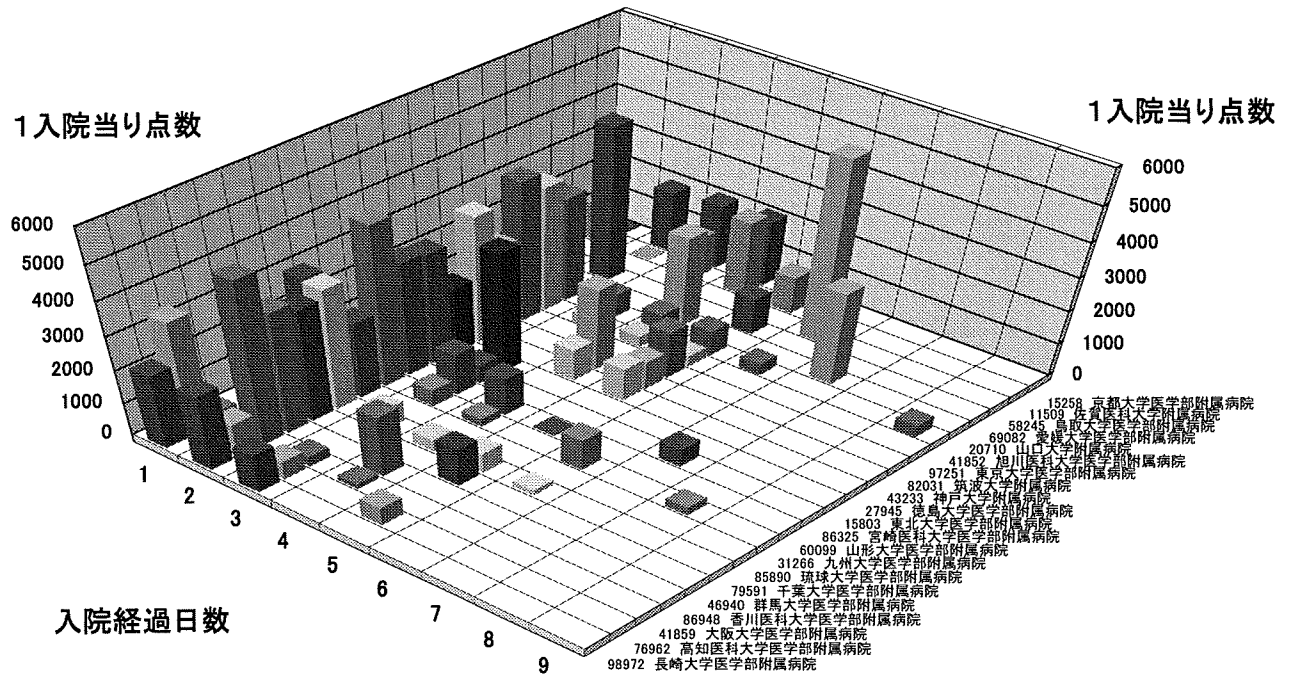

50 手術

0601003x03xx0x 小腸大腸の良性疾患(良性腫瘍を含む。)内視鏡的結腸ポリープ・粘膜切除術 その他のポリープ・粘膜切除術等副傷病なし



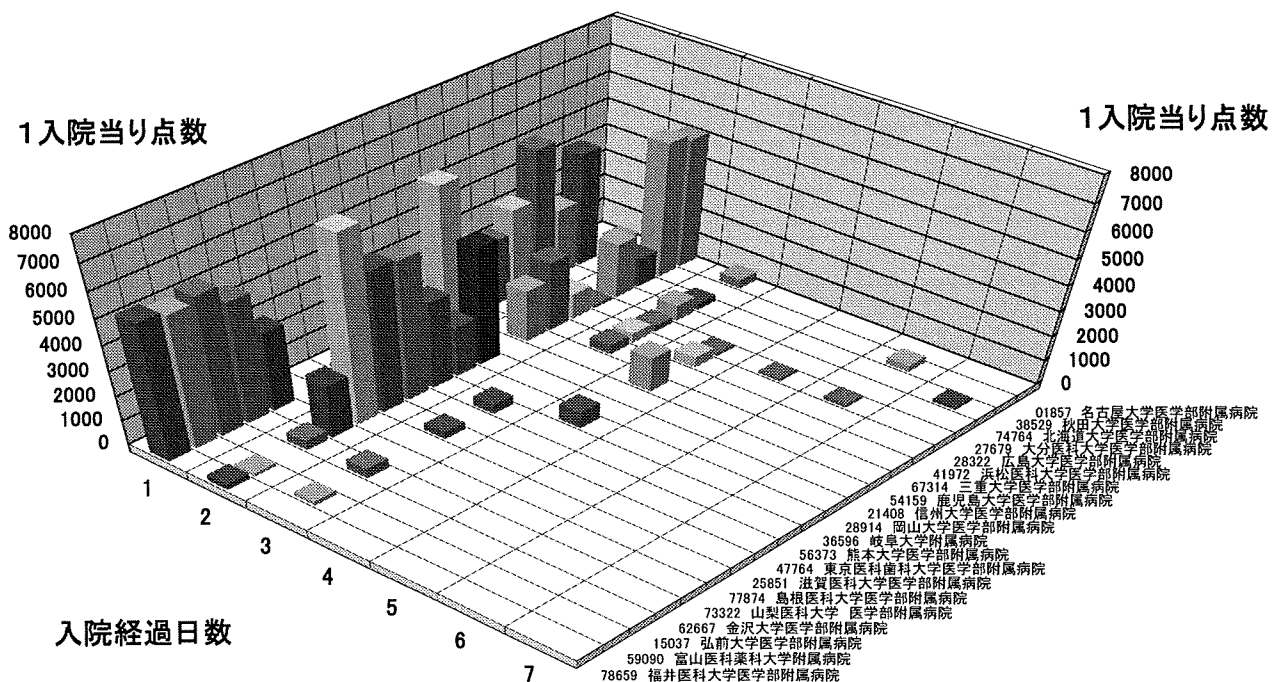

70 画像診断

0601003x03xx0x 小腸大腸の良性疾患(良性腫瘍を含む。)内視鏡的結腸ポリープ・粘膜切除術 その他のポリープ・粘膜切除術 等副傷病なし



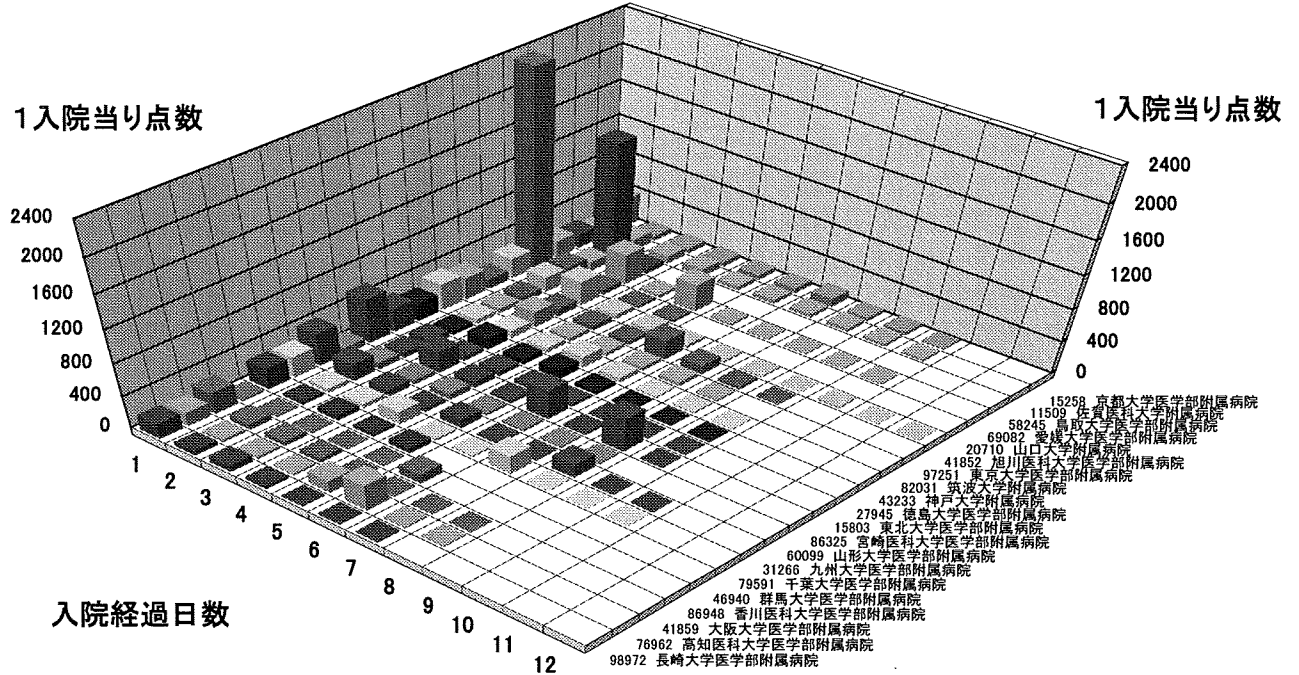

70 画像診断

0601003x03xx0x 小腸大腸の良性疾患(良性腫瘍を含む。)内視鏡的結腸ポリープ・粘膜切除術 その他のポリープ・粘膜切除術 等副傷病なし





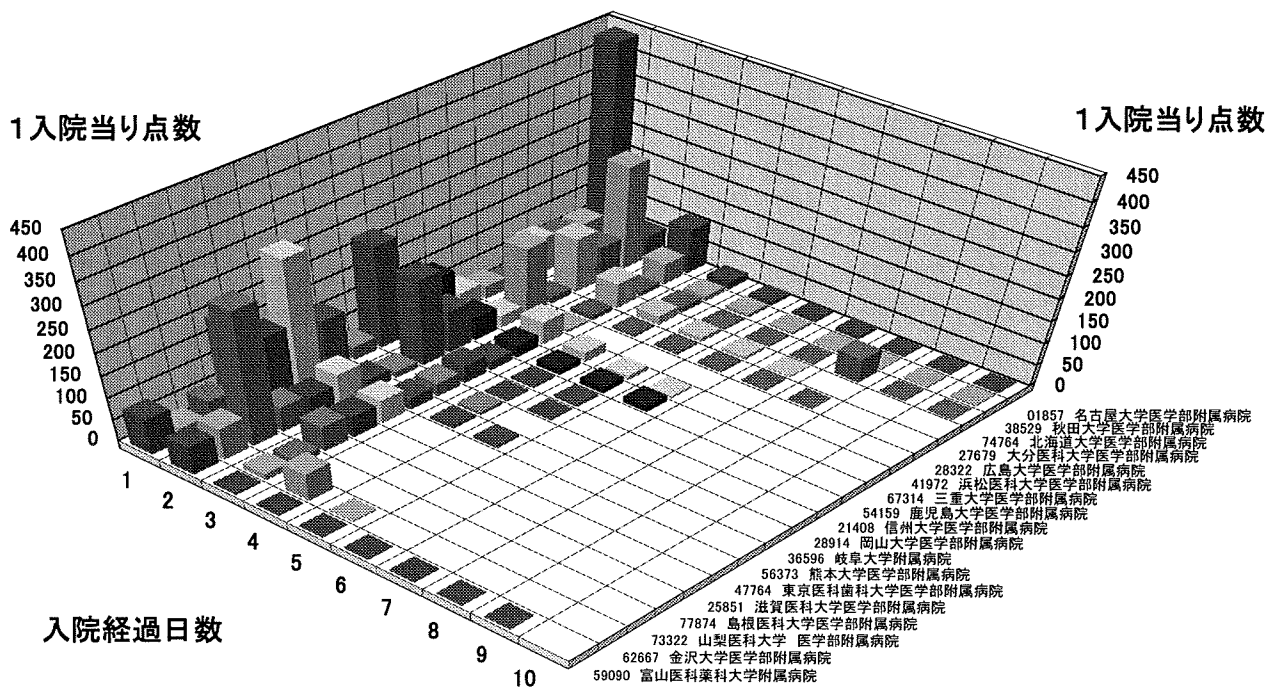

0601003x03xx1x 小腸大腸の良性疾患(良性腫瘍を含む。)内視鏡的結腸ポリープ・粘膜切除術 その他のポリープ・粘膜切除術等副傷病あり

平均在院日数



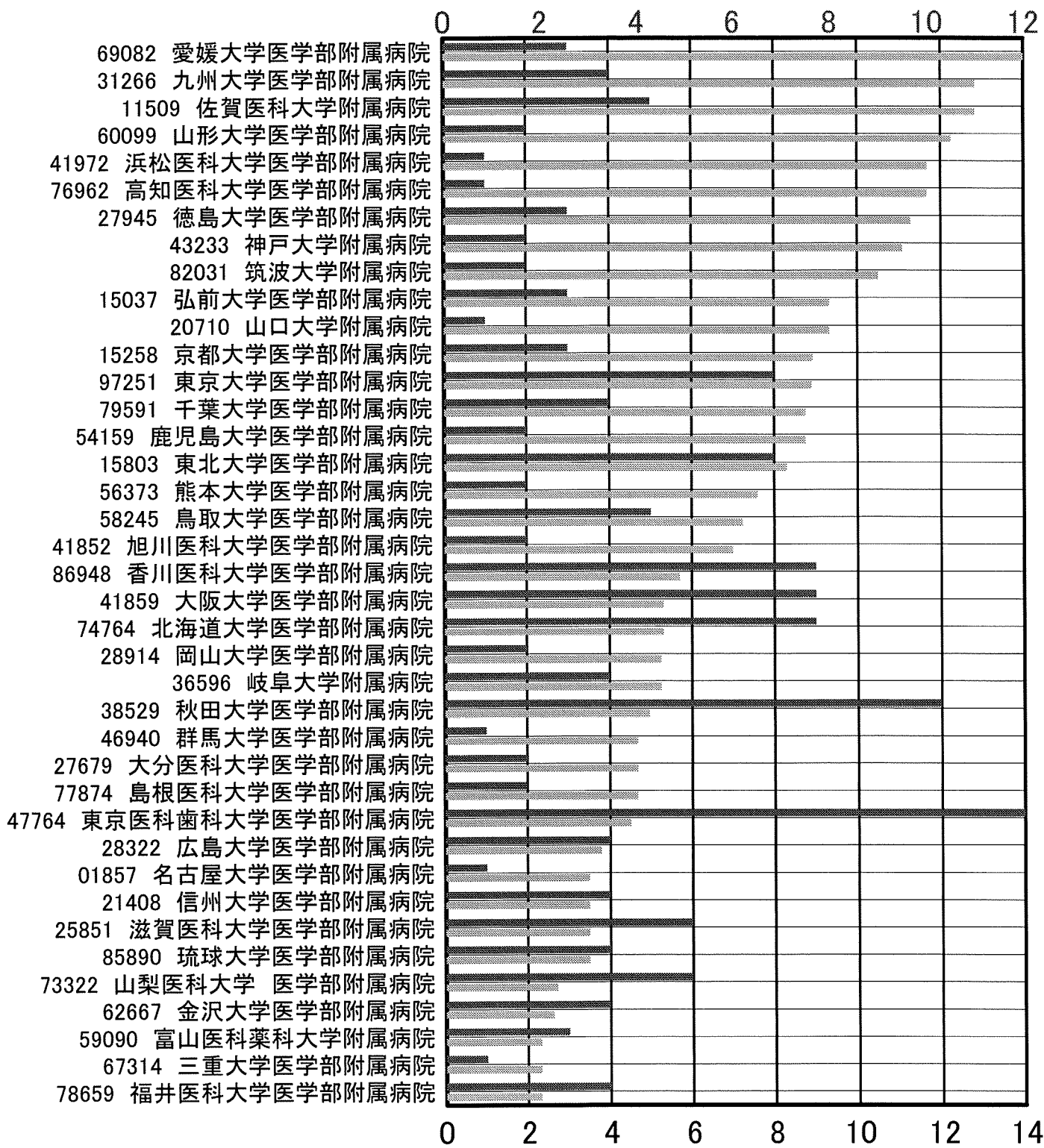

■ 症例数      ■ 平均在院日数

症例数



50 手術

0601003x03xx1x 小腸大腸の良性疾患(良性腫瘍を含む。)内視鏡的結腸ポリープ・粘膜切除術 その他のポリープ・粘膜切除術等副傷病あり



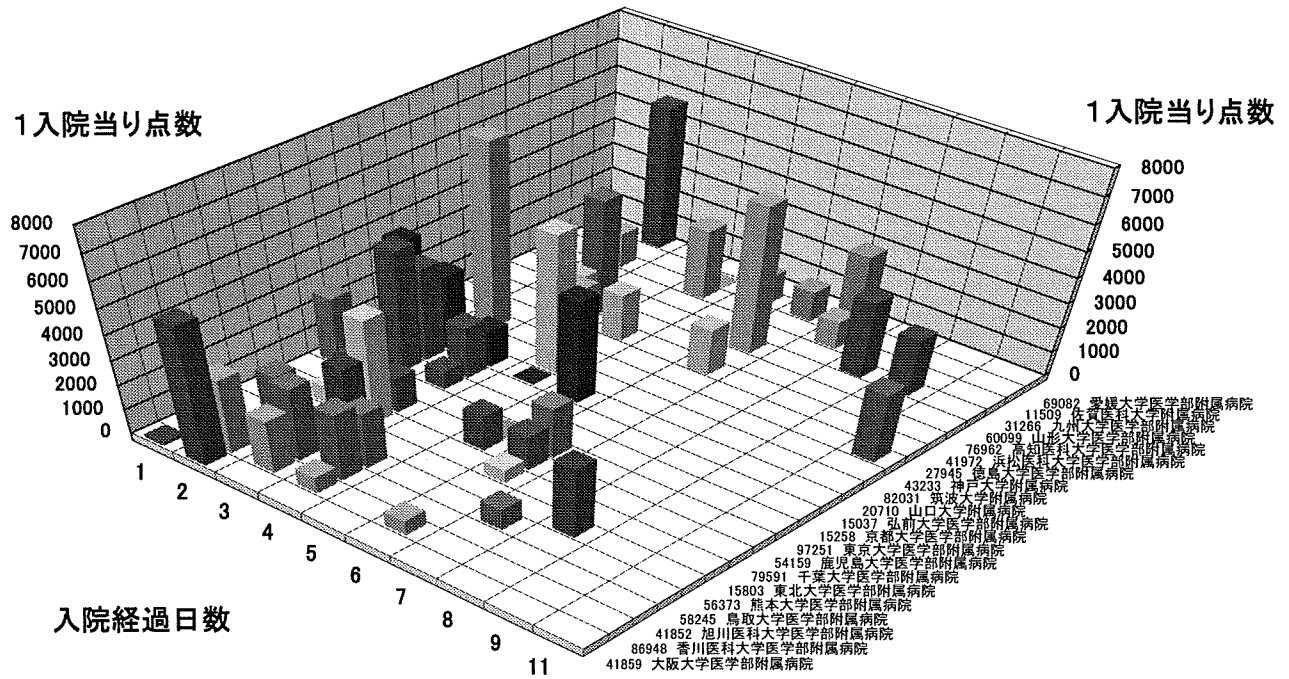

50 手術

0601003x03xx1x 小腸大腸の良性疾患(良性腫瘍を含む。)内視鏡的結腸ポリープ・粘膜切除術 その他のポリープ・粘膜切除術等副傷病あり



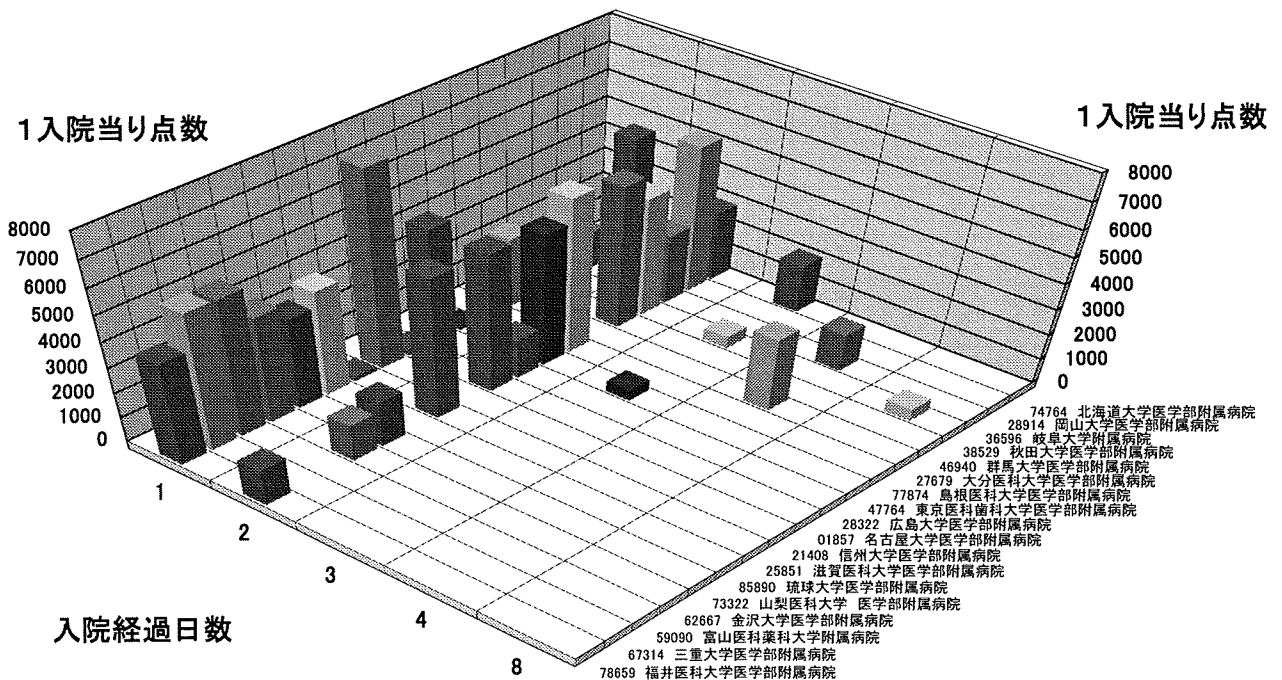

70 画像診断

0601003x03xx1x 小腸大腸の良性疾患(良性腫瘍を含む。)内視鏡的結腸ポリープ・粘膜切除術 その他のポリープ・粘膜切除術  
等副傷病あり



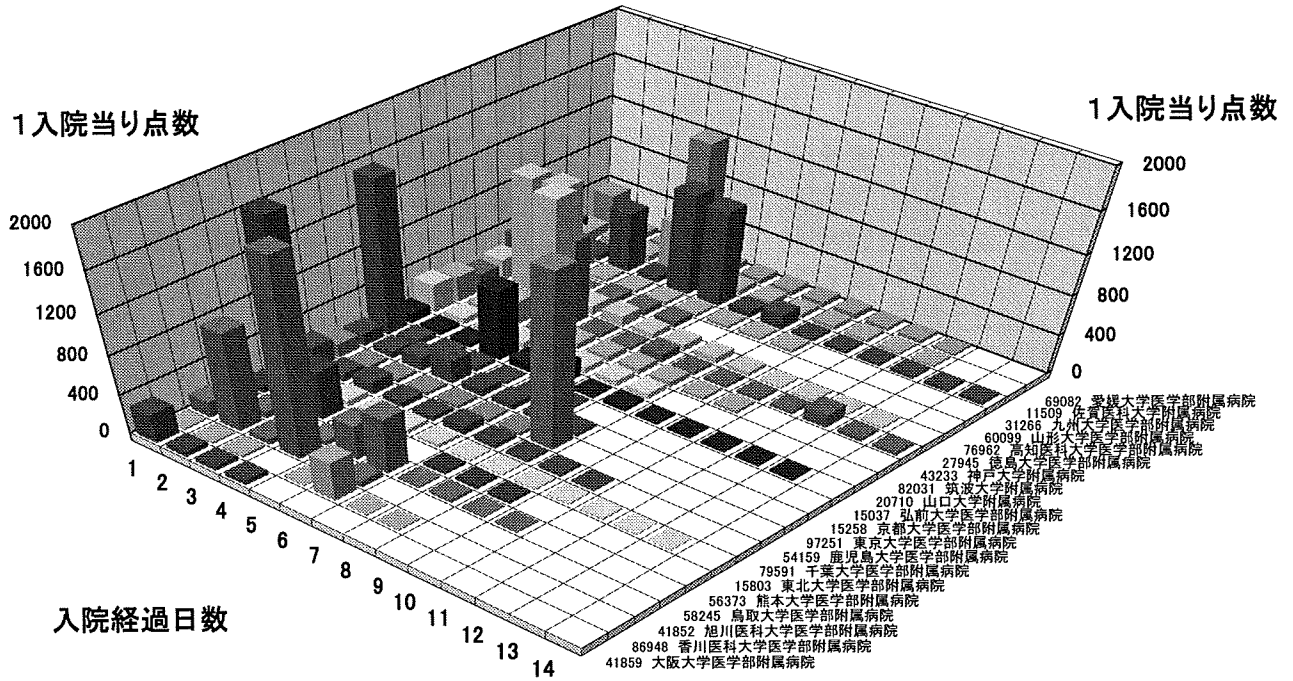

70 画像診断

0601003x03xx1x 小腸大腸の良性疾患(良性腫瘍を含む。)内視鏡的結腸ポリープ・粘膜切除術 その他のポリープ・粘膜切除術  
等副傷病あり

