1998 醫學雜誌 婦人科 子宮內膜癌



1998 醫學雜誌 婦人科 子宮內膜癌



1996 醫學雜誌 婦人科 子宮內膜癌



1997 醫學雜誌 婦人科 子宮內膜癌



1996 医事課 泌尿器科 前立腺肥大症



1997 医事課 泌尿器科 前立腺肥大症



1998 医事課 泌尿器科 前立腺肥大症



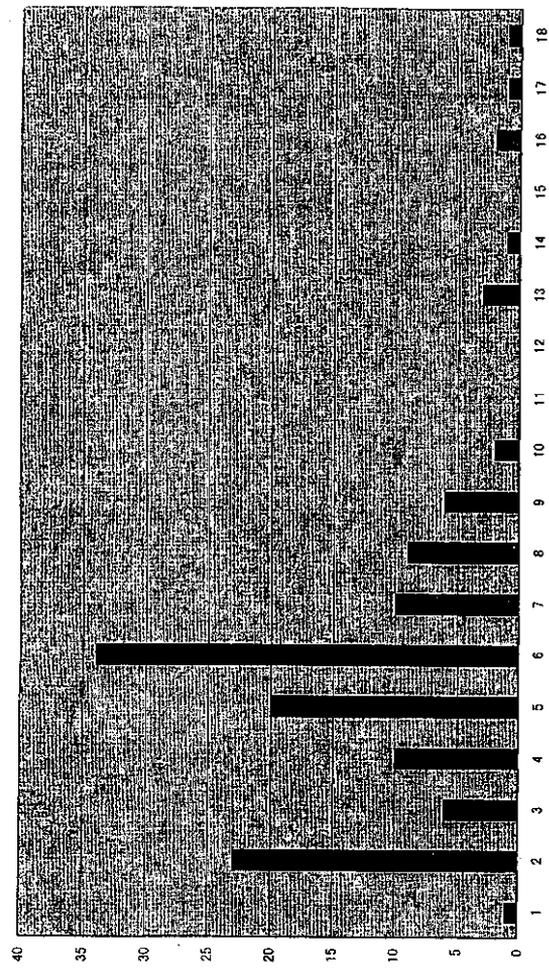

1999 医事課 泌尿器科 前立腺肥大症



1988 醫學部 泌尿器科 前立腺癌



1989 醫學部 泌尿器科 前立腺癌



1996 醫學部 泌尿器科 前立腺癌



1997 醫學部 泌尿器科 前立腺癌



1996 医療課 眼科 白内障



1996 医療課 眼科 白内障



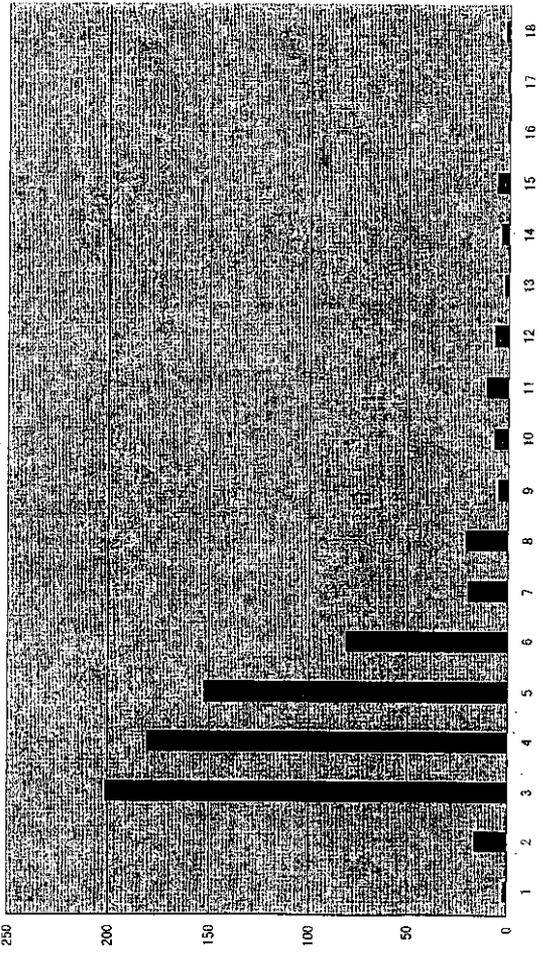

1999 医療課 眼科 白内障



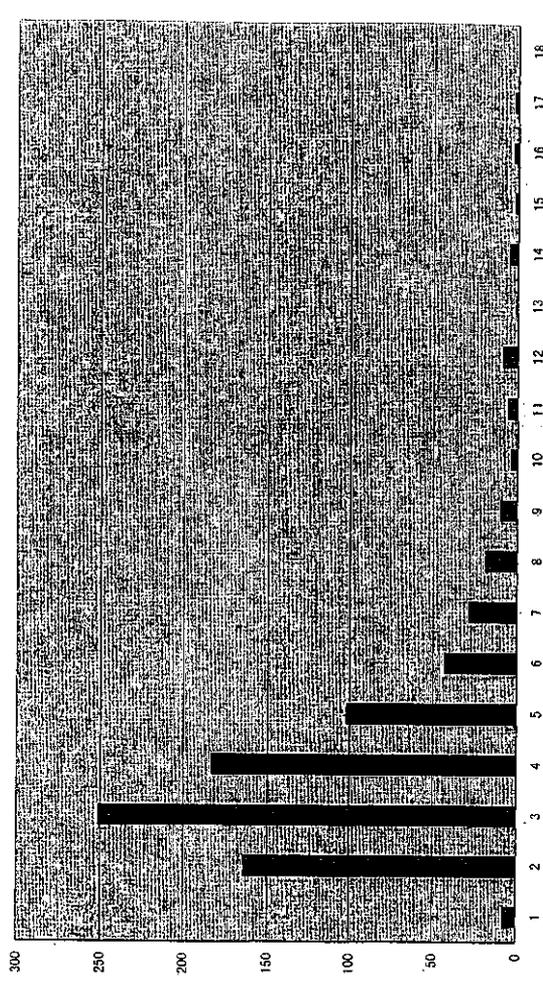

1997 医療課 眼科 白内障



1988 醫學部 眼科 視察記録



1986 醫學部 眼科 視察記録



1989 醫學部 眼科 視察記録



1987 醫學部 眼科 視察記録



1998 医学类 眼科 统计图



1999 医学类 眼科 统计图



1998 醫學部 眼科 糖尿病性網膜症



1996 醫學部 眼科 糖尿病性網膜症



1999 醫學部 眼科 糖尿病性網膜症



1997 醫學部 眼科 糖尿病性網膜症



1998 耳鼻喉科 黃錫丹孔



1996 耳鼻喉科 黃錫丹孔



1999 耳鼻喉科 黃錫丹孔



1997 耳鼻喉科 黃錫丹孔



1996 耳鼻喉科 穿孔原性網膜剝離



1998 耳鼻喉科 穿孔原性網膜剝離



1997 耳鼻喉科 穿孔原性網膜剝離



1998 耳鼻喉科 穿孔原性網膜剝離



1998 医事課 耳鼻咽喉科 声帯ポリープ



1999 医事課 耳鼻咽喉科 声帯ポリープ



1996 医事課 耳鼻咽喉科 声帯ポリープ



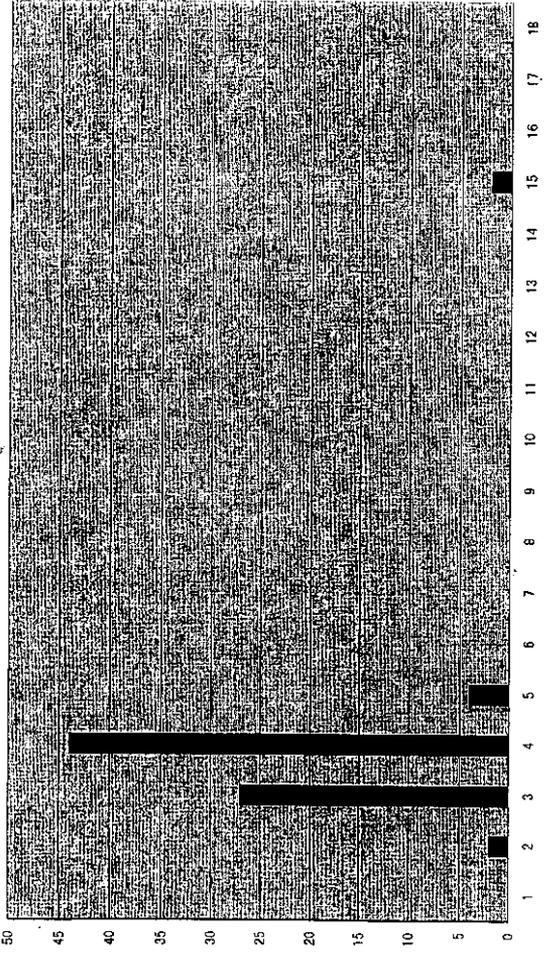

1997 医事課 耳鼻咽喉科 声帯ポリープ



1998 耳鼻喉科 慢性鼻窦炎



1996 耳鼻喉科 慢性鼻窦炎



1999 耳鼻喉科 慢性鼻窦炎



1997 耳鼻喉科 慢性鼻窦炎



1998 医事課 小児科 高ビリルビン血症



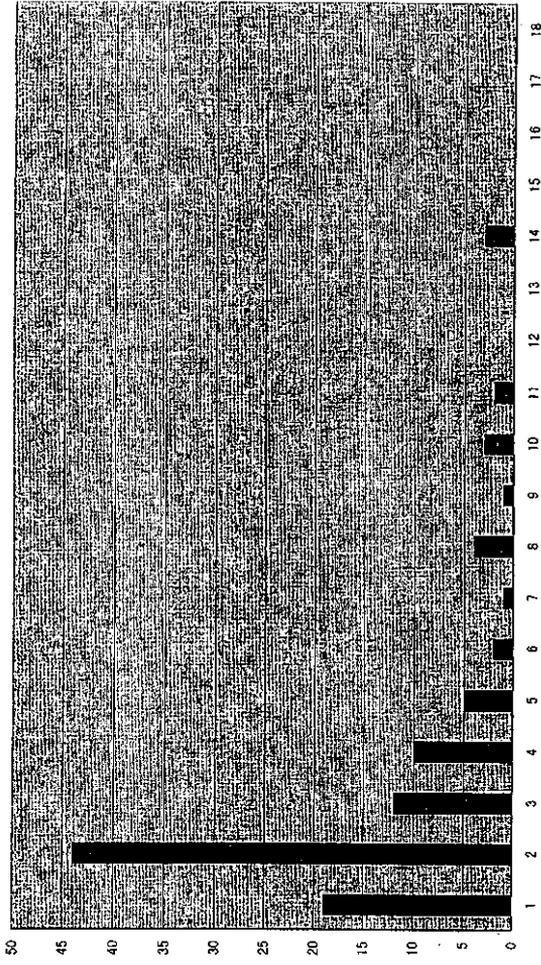

1998 医事課 小児科 高ビリルビン血症



1996 医事課 小児科 高ビリルビン血症



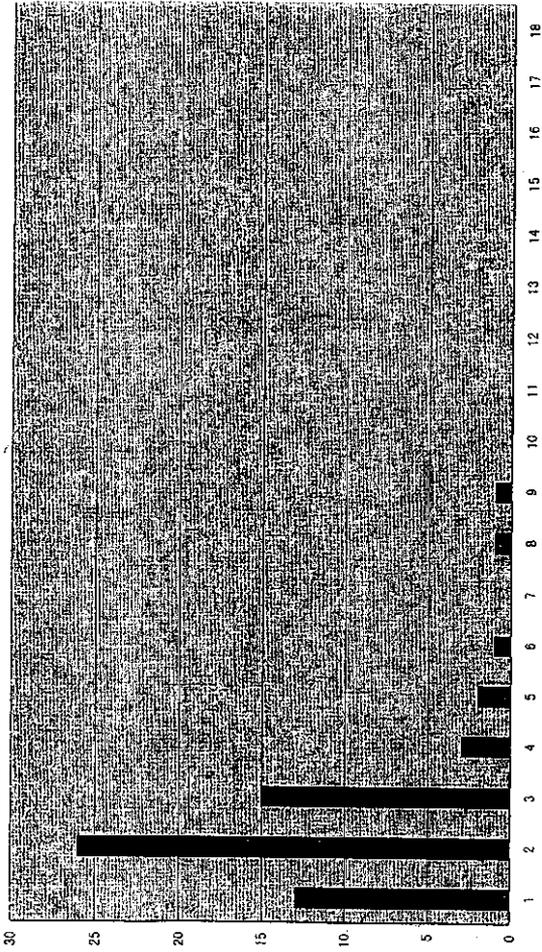

1997 医事課 小児科 高ビリルビン血症

図2：1998年における在院日数分布のデータベースによる相違

- 2-1：慢性腎不全
- 2-2：脳梗塞症
- 2-3：インスリン依存性糖尿病
- 2-4：肝細胞癌
- 2-5：横行結腸ポリープ
- 2-6：肝硬変症
- 2-7：非B非C活動性慢性肝炎
- 2-8：狭心症
- 2-9：陳旧性心筋梗塞
- 2-10：急性心筋梗塞
- 2-11：胃癌
- 2-12：乳癌
- 2-13：横行結腸ポリープ
- 2-14：直腸癌
- 2-15：S字状結腸癌
- 2-16：胆嚢結石症
- 2-17：変形性股関節症
- 2-18：子宮粘膜下筋腫
- 2-19：子宮頸癌
- 2-20：悪性卵巣腫瘍
- 2-21：子宮内膜癌
- 2-22：前立腺肥大症
- 2-23：前立腺癌
- 2-24：白内障
- 2-25：網膜剥離
- 2-26：緑内障
- 2-27：増殖性糖尿病性網膜症
- 2-28：黄斑円孔
- 2-29：裂孔原性網膜剥離
- 2-30：声帯ポリープ
- 2-31：慢性扁桃炎
- 2-32：低出産体重児
- 2-33：高ビリルビン血症

縦軸は件数。横軸は在院日数区分で、以下の通り。

1：0～3日、2：4～7、3：8～11、4：12～15、5：16～19、6：20～23、7：24～27、
8：28～31、9：32～35、10：36～39、11：40～43、12：44～47、13：48～51、14：52～55、
15：56～59、16：60～63、17：64～67、18：68～71

1998 医事課 内科 慢性腎不全



1998 MEDIS 内科 585



1998 MEDIS 医事課 内科 慢性腎不全



1998 医事課 内科 脳梗塞症



1998 MEDIS 内科 4349



1998 MEDIS&医事課 内科 脳梗塞症



1998 医学雑誌 内科 糖尿病



1998 MEDIS 内科 2500



1998 MEDIS&医学雑誌 内科 インスリン依存性糖尿病



1998 醫學部 消化器科 肝細胞癌

1998 MEDIS 消化器科 1550

1998 MEDIS&醫學部 消化器科 肝細胞癌

1988 醫學雜誌 消化器科 肝臟疾患



1986 MEDIS 消化器科 5715



1988 MEDIS&醫學雜誌 消化器科 肝臟疾患 非B型肝炎C



1998 医学雑誌 消化器科 慢性肝炎



1998 MEDIS 消化器科 5714



1998 MEDISA 医学雑誌 消化器科 活動性慢性肝炎

